
















TEMPO  
FORMACIÓN

# Anatomía Ecográfica

## ¿Qué color se corresponde con cada estructura?

	Piel		Grasas
	Tejido celular subcutáneo		Fibrocartílago
	Tendón		Vaso sanguíneo
	Músculo		Nervio
	Membrana interósea		Placa volar
	Cartílago		Hueso
	Labrum		Paquete vasculonervioso
	Complejo cápsulo-ligamentoso		Tabique intermuscular
	Ligamento		Bursa
	Retináculo		Vaina
	Fascia		



# Corte longitudinal de la articulación interfalángica

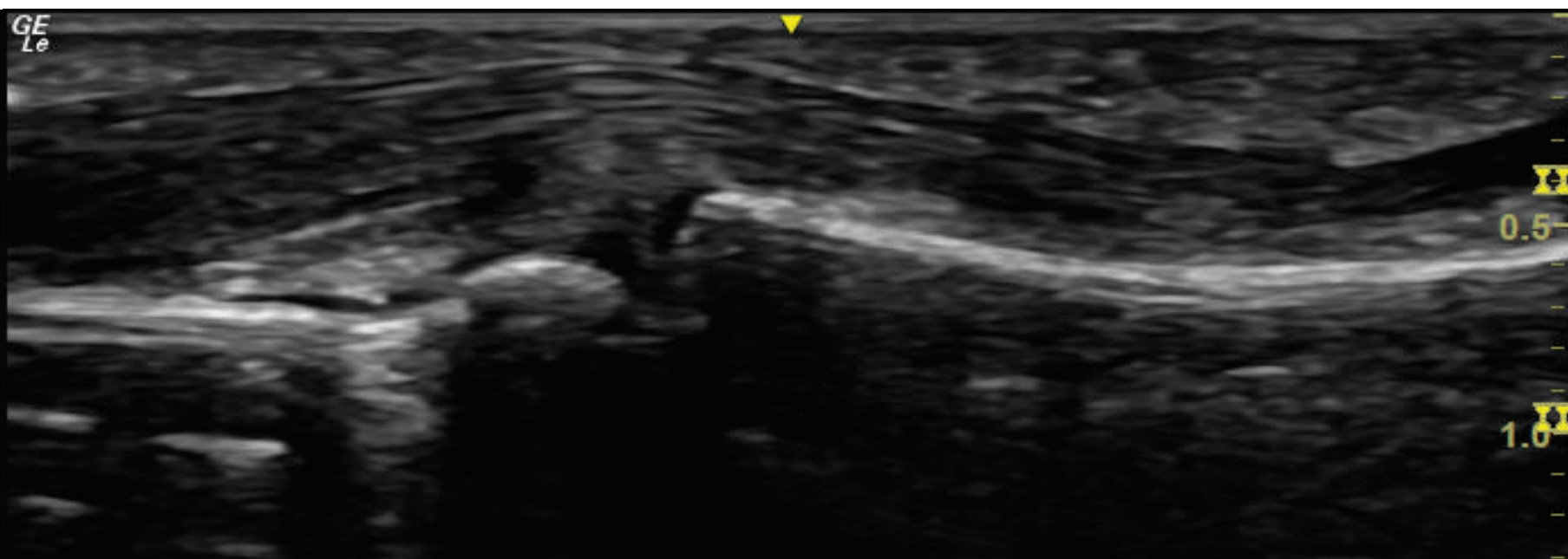

# Corte longitudinal de la articulación interfalángica

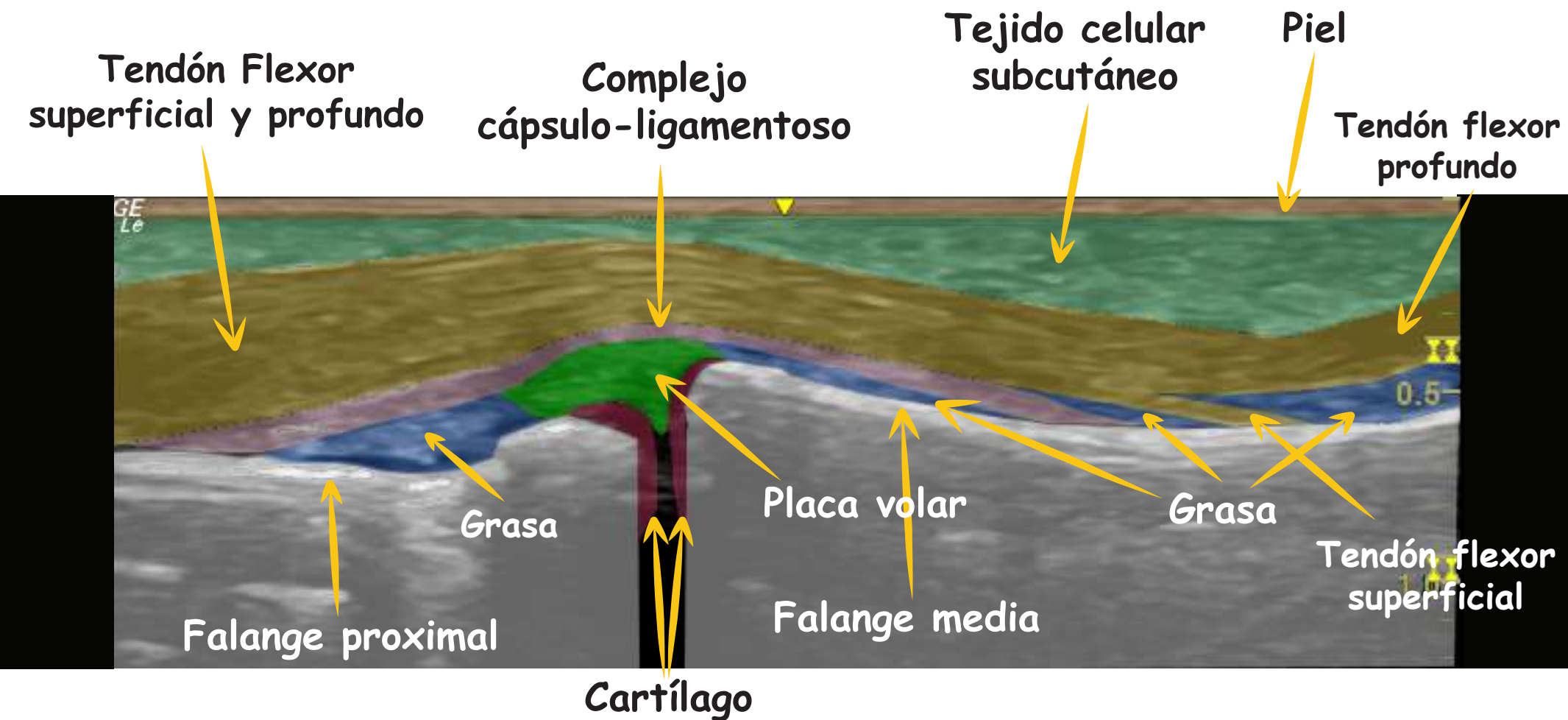

# Corte longitudinal del Tendón Delgado Plantar

GE  
Le



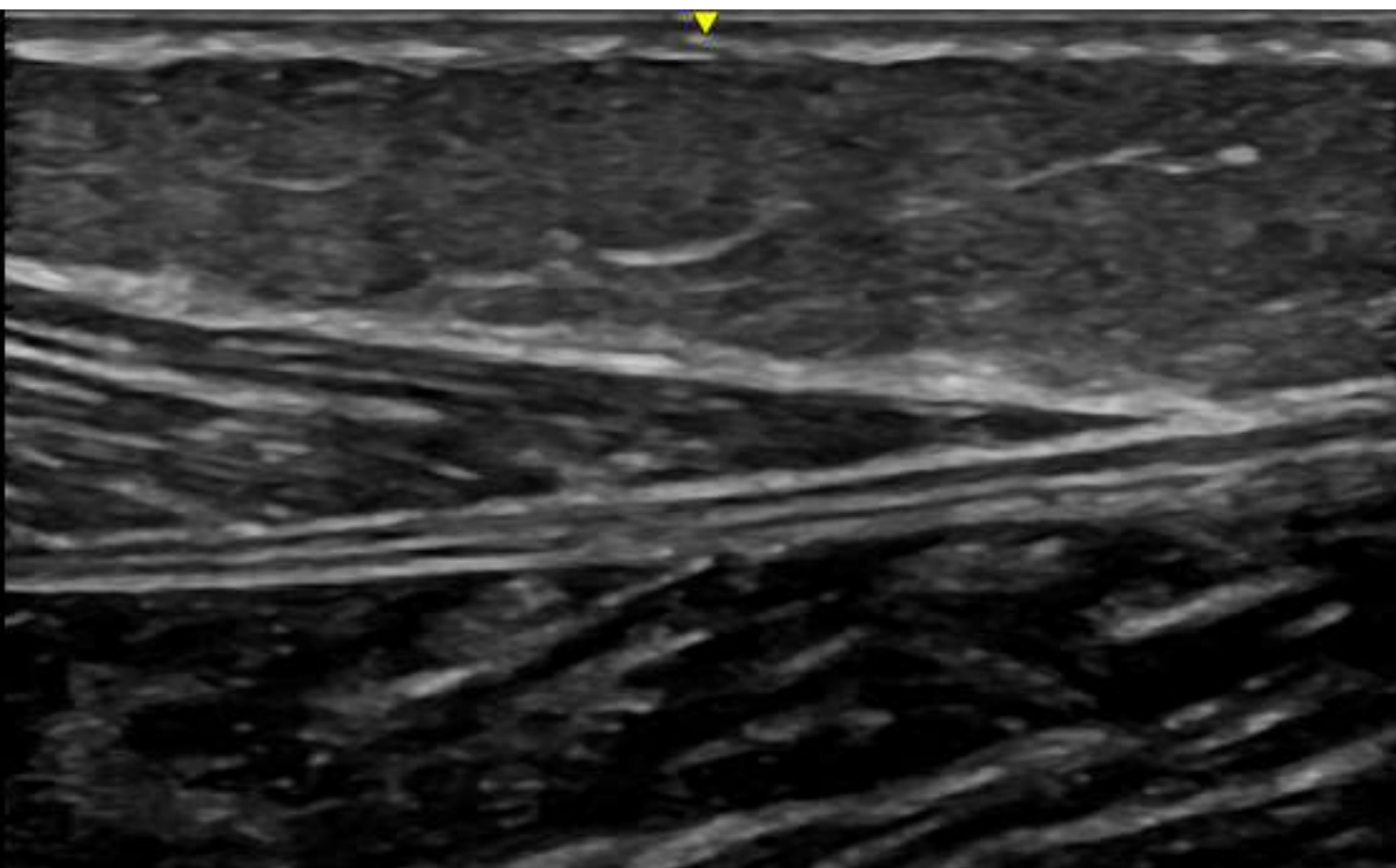

# Corte longitudinal del Tendón Delgado Plantar

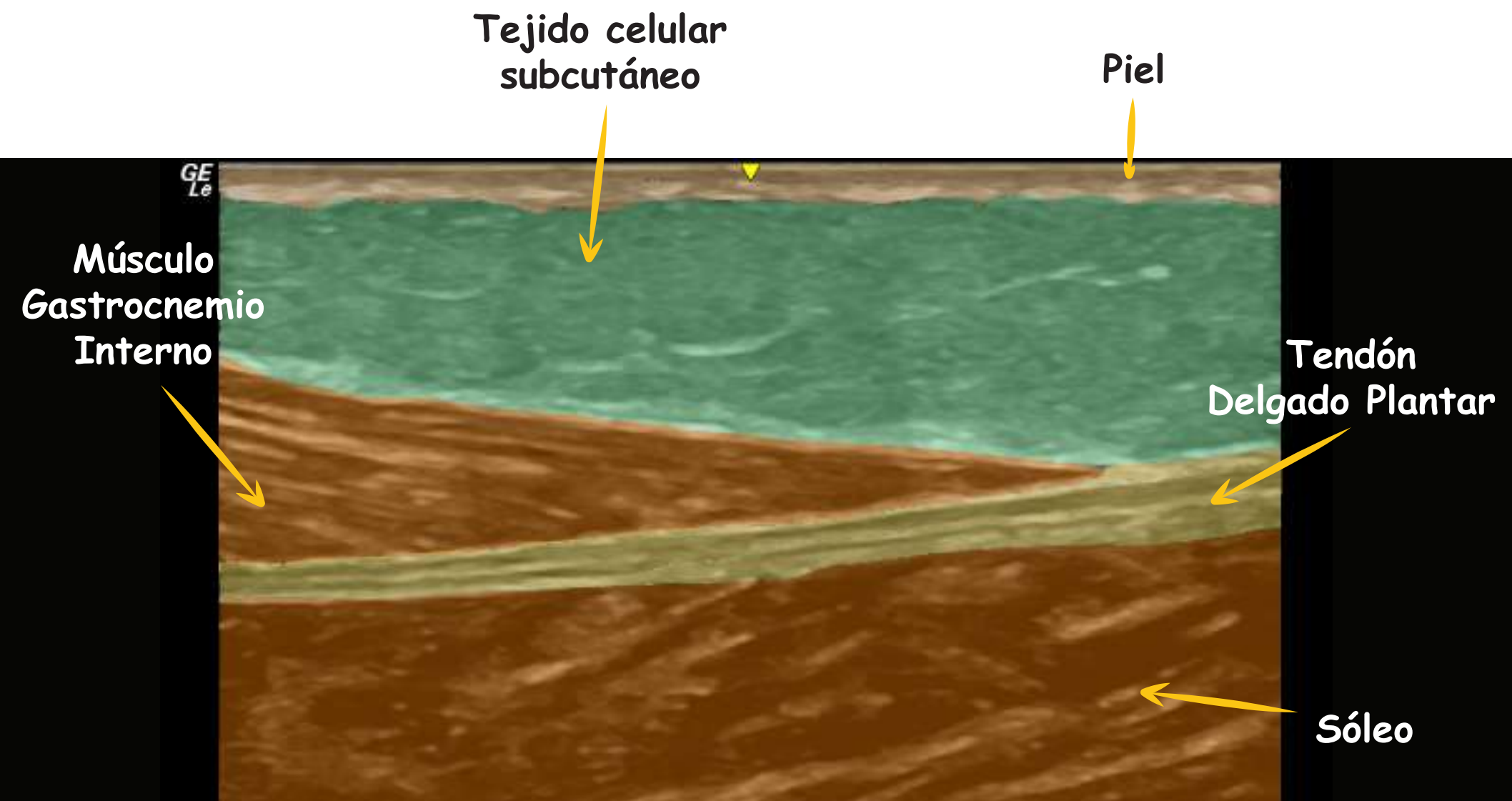

# Tobillo y Pie



# Corte longitudinal de la Sindesmosis

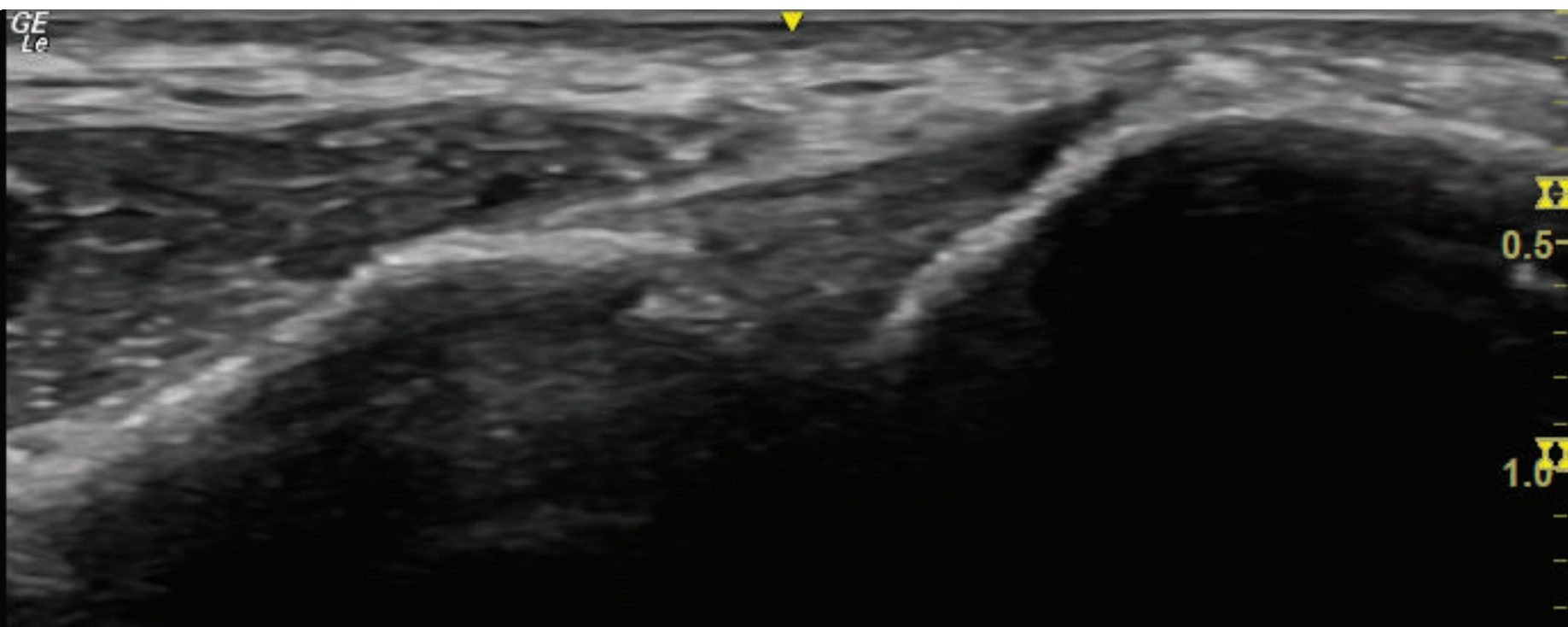

# Corte longitudinal de la Sindesmosis



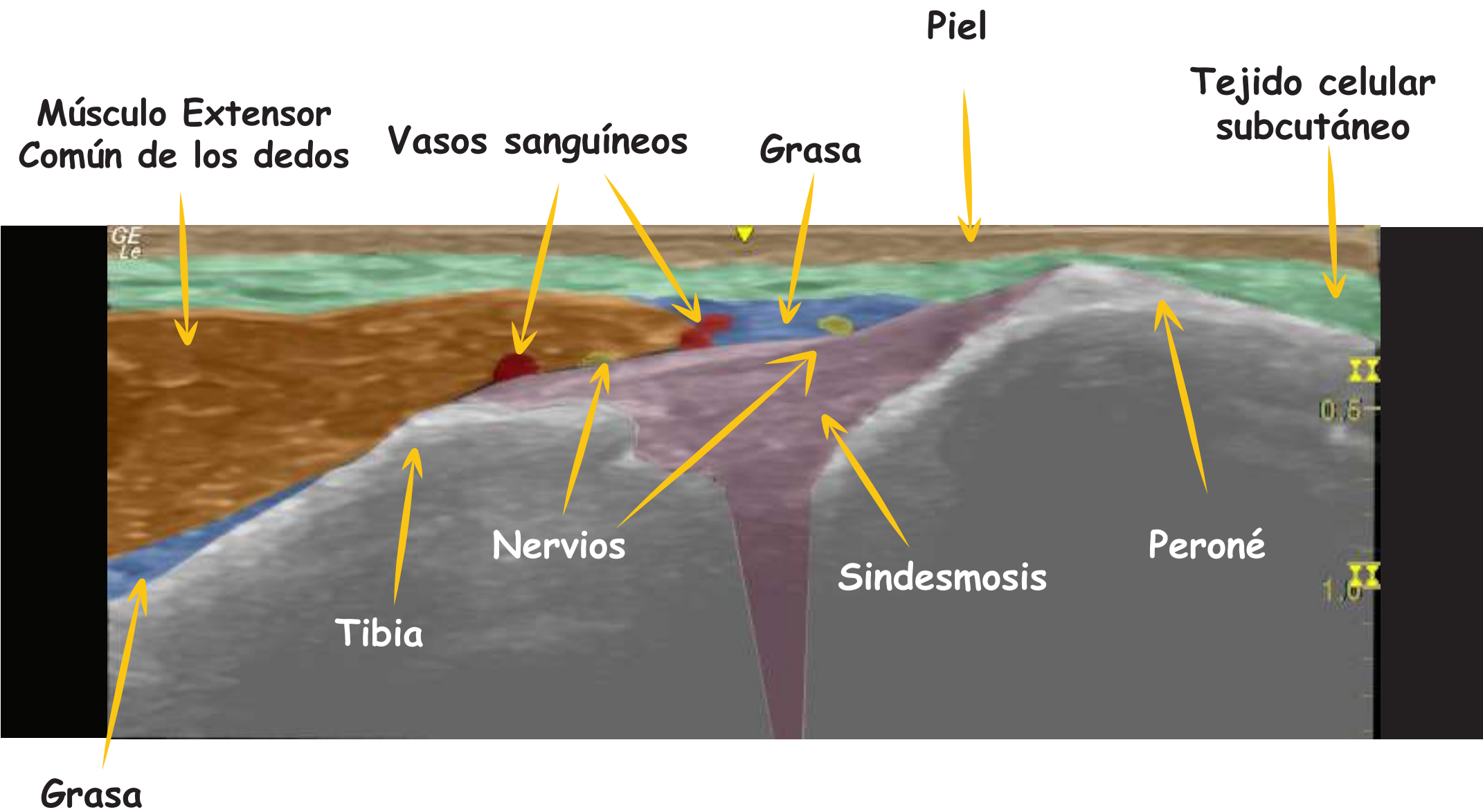

# Corte longitudinal Fascia Plantar



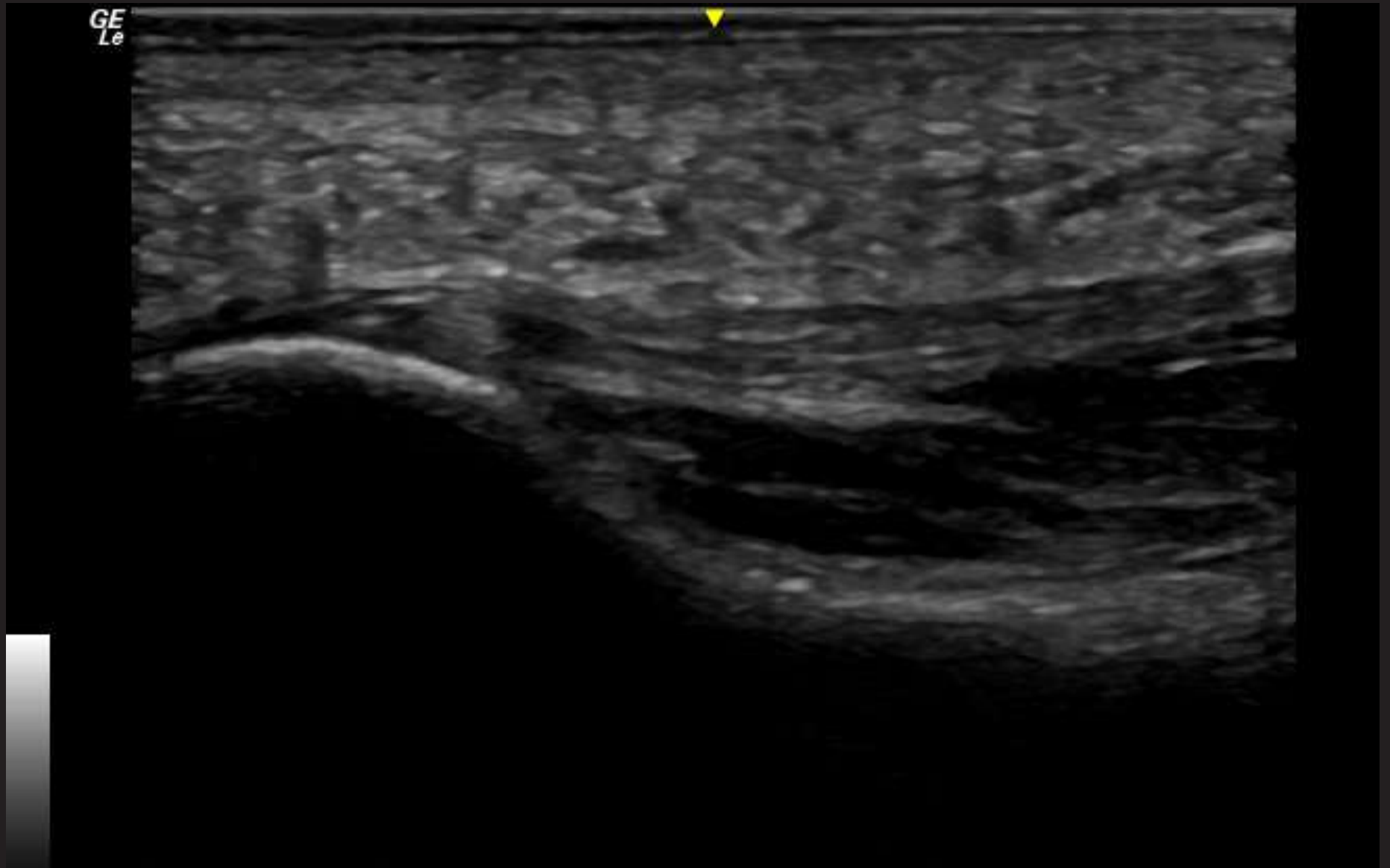

# Corte longitudinal Fascia Plantar



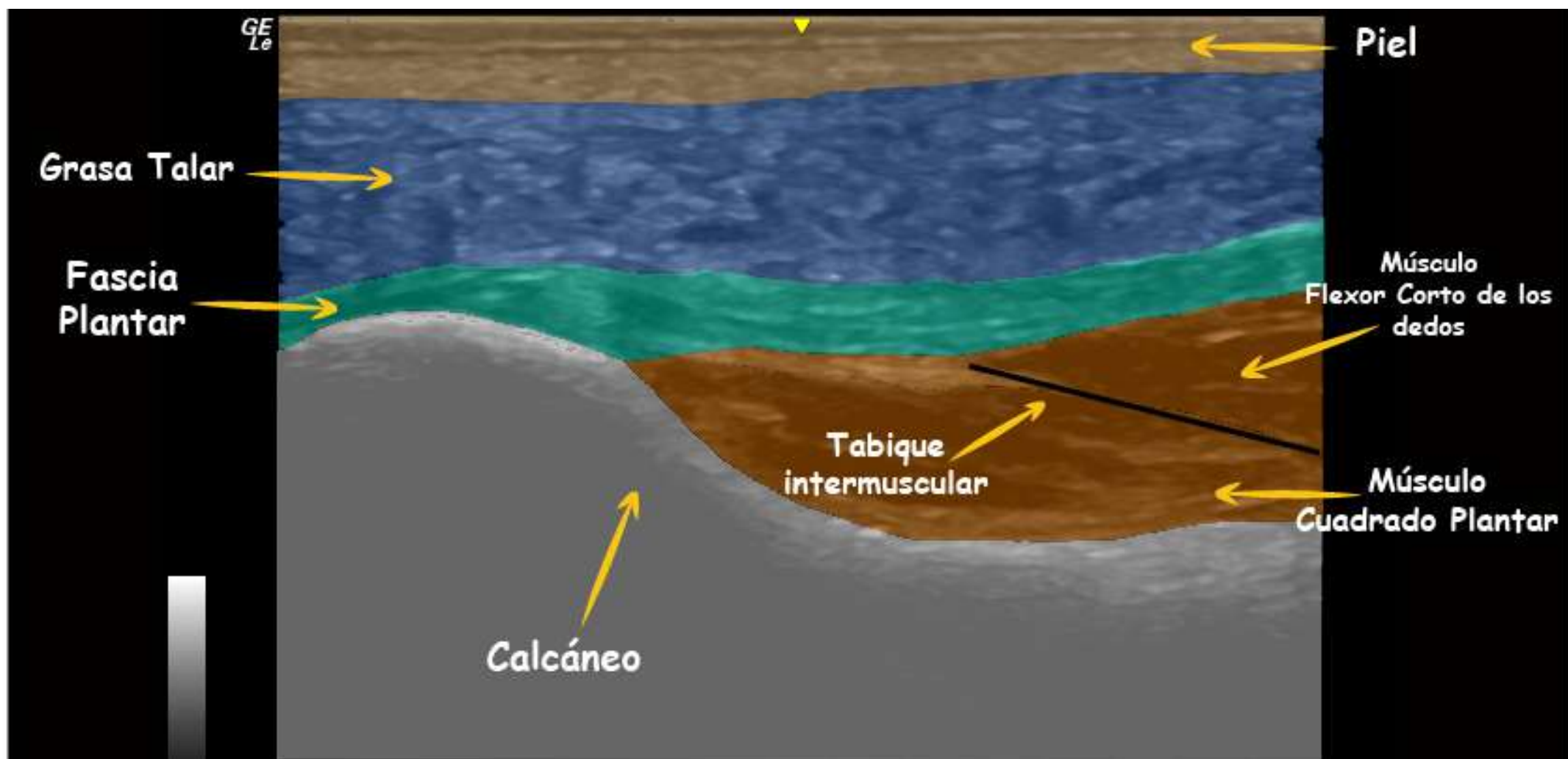

# Corte transversal Músculo Tibial Anterior



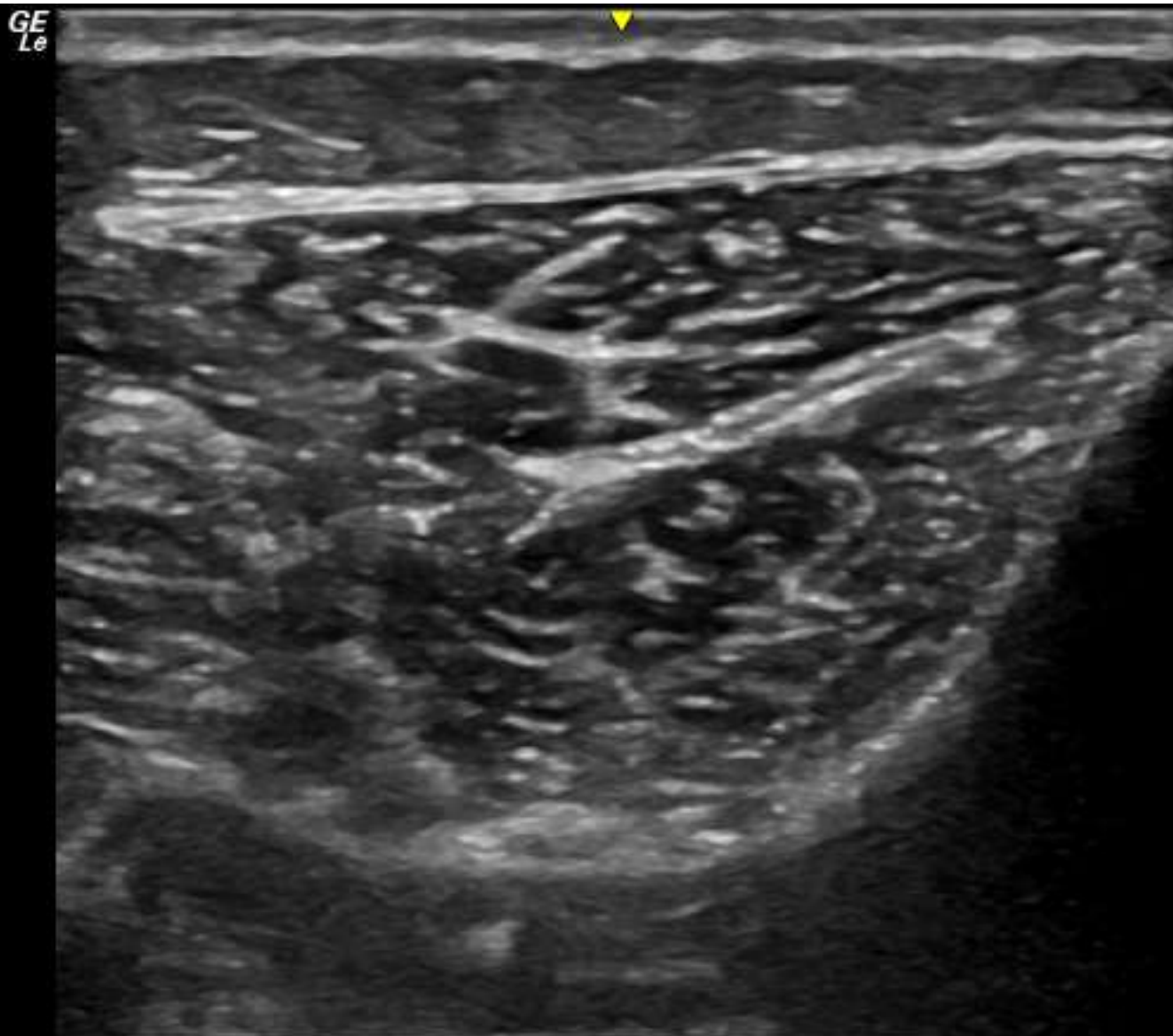

# Corte transversal Músculo Tibial Anterior

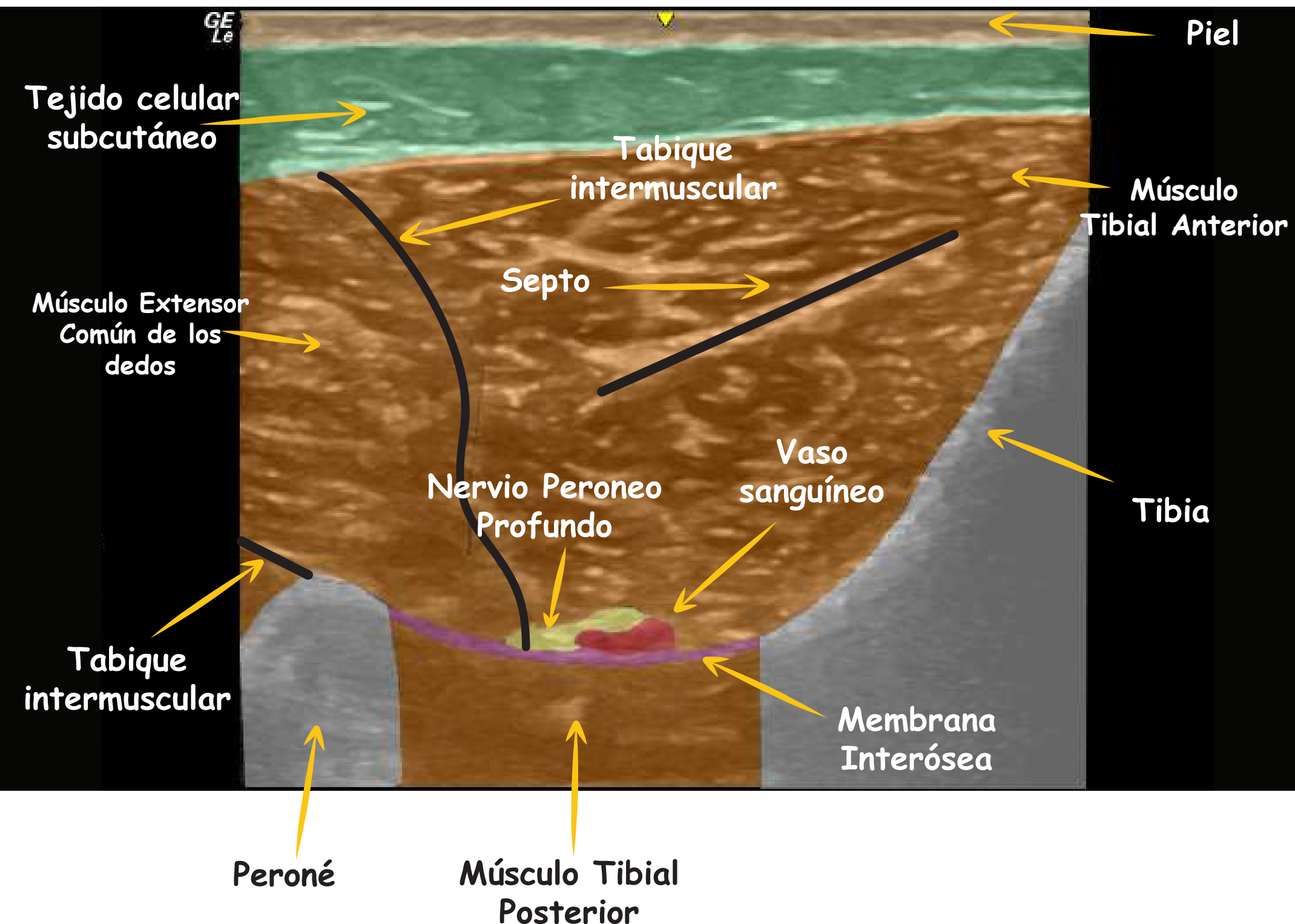

# Corte transversal Tendones Flexores Profundos del Pie





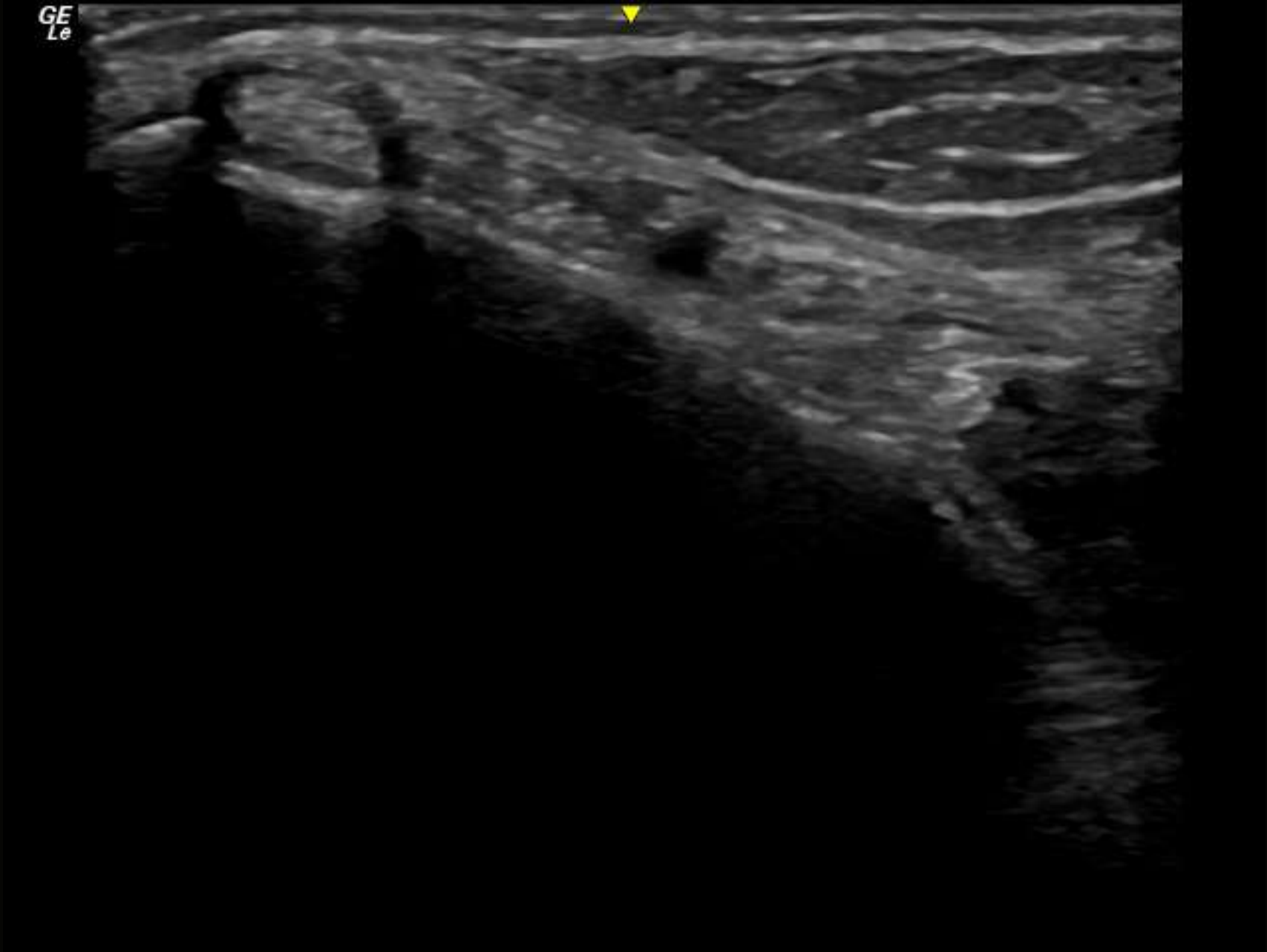

# Corte transversal Tendones Flexores Profundos del Pie



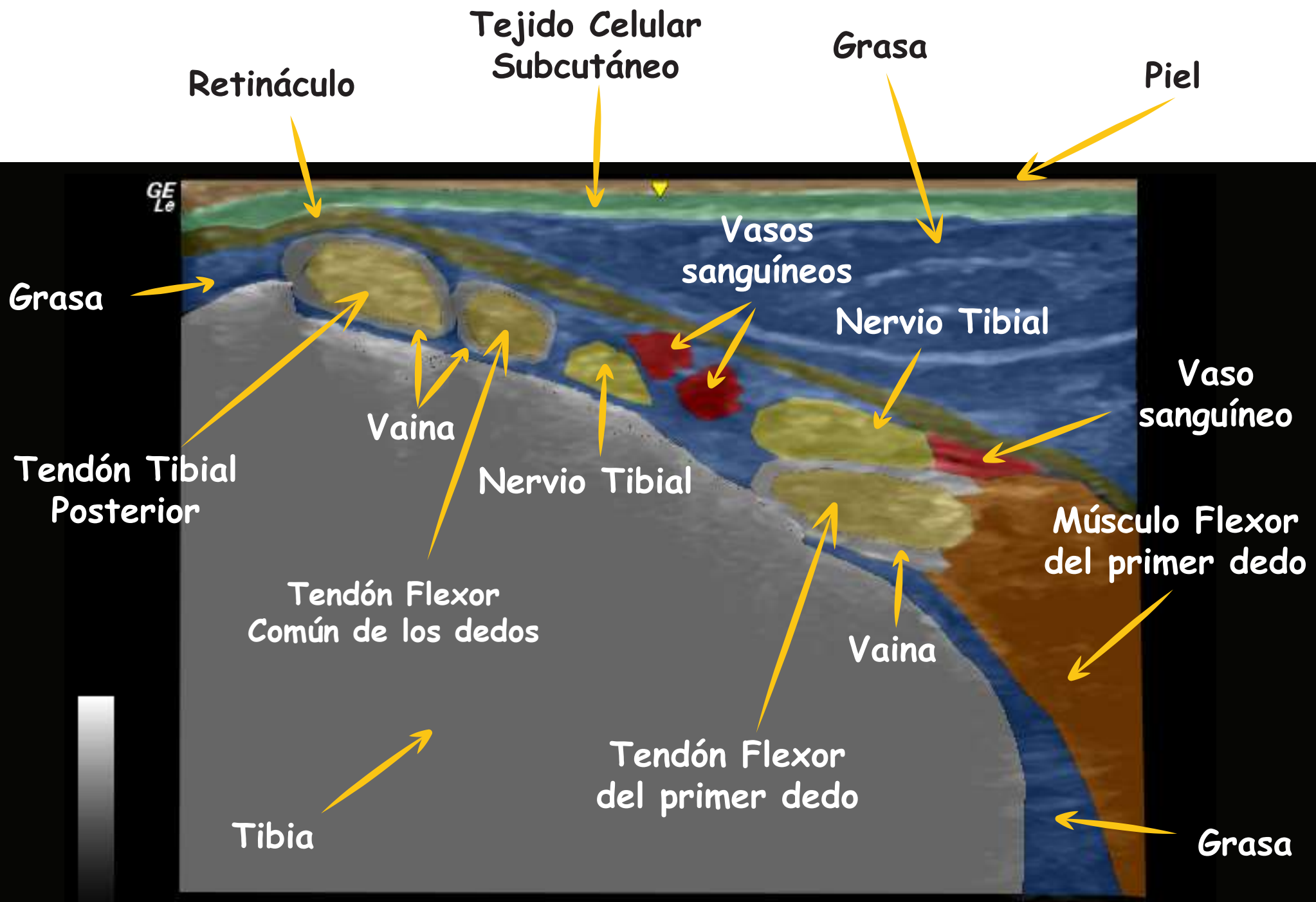

En este caso hay una variante anatómica: Dos Ramas del Nervio Tibial a ese nivel



# Corte longitudinal Tendón de Aquiles



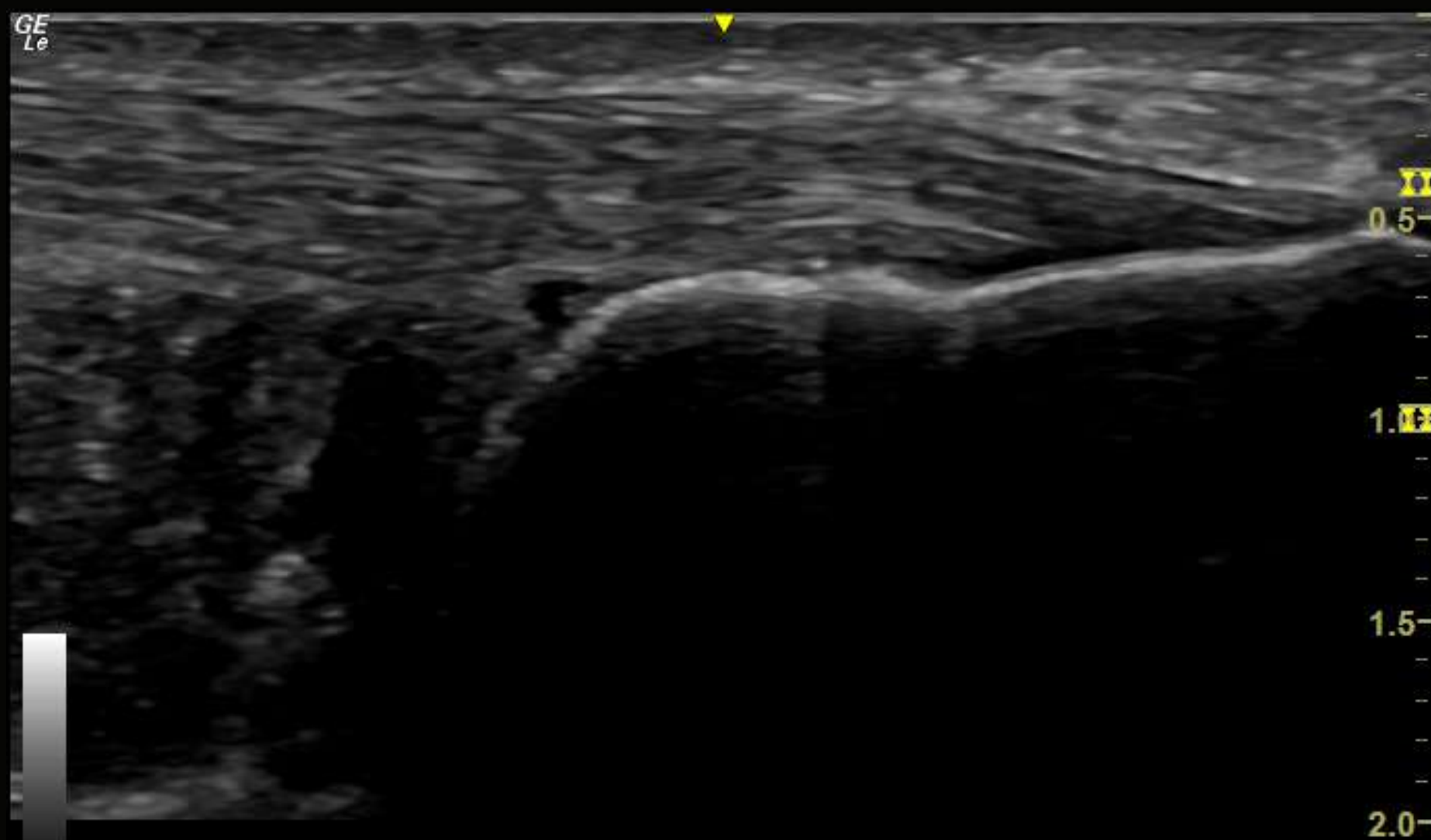

# Corte longitudinal Tendón de Aquiles

Tendón de  
Aquiles

Tejido celular  
subcutáneo

Piel

Grasa



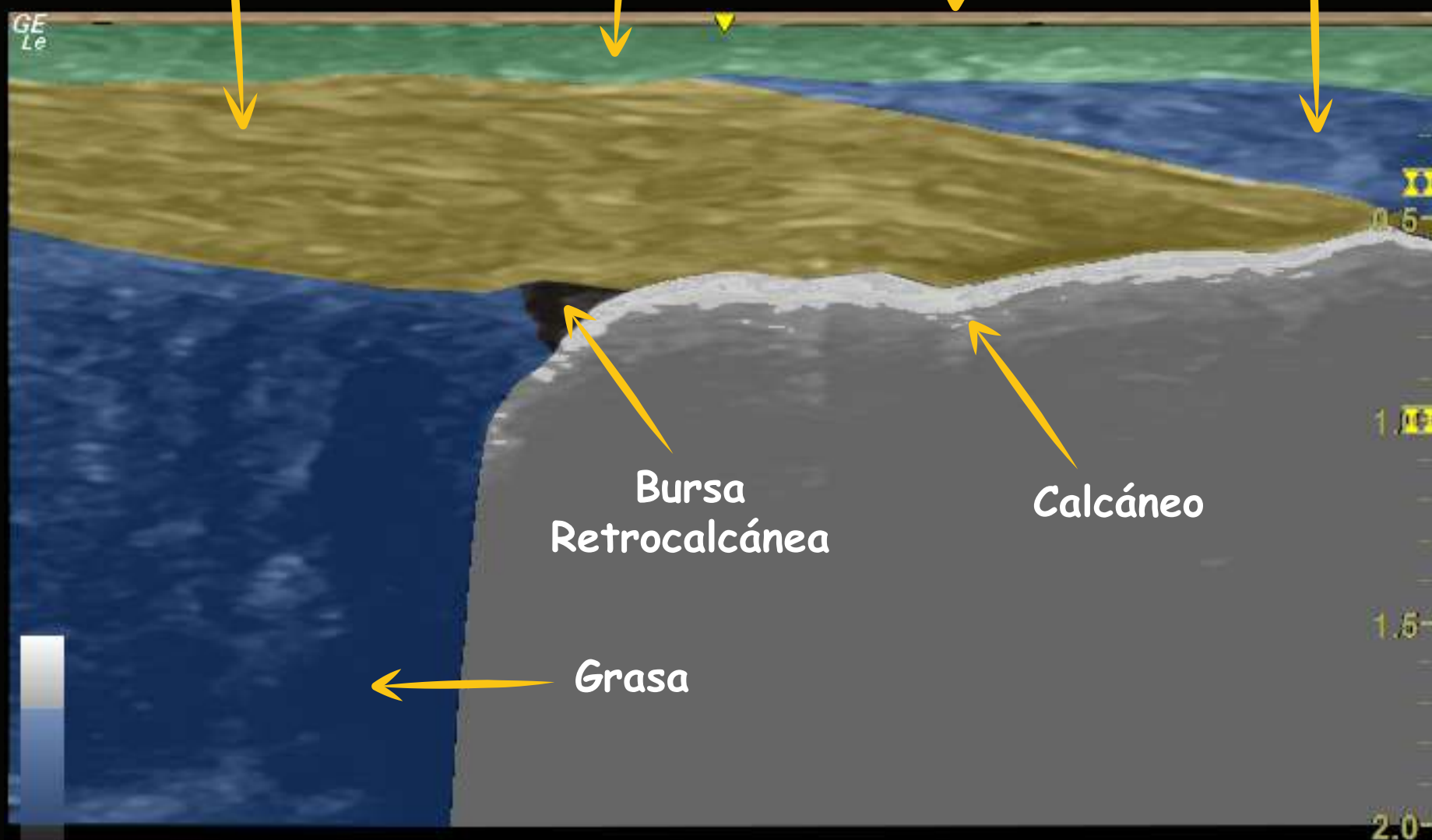

# Corte longitudinal Ligamento Peroneo Astragalino Anterior



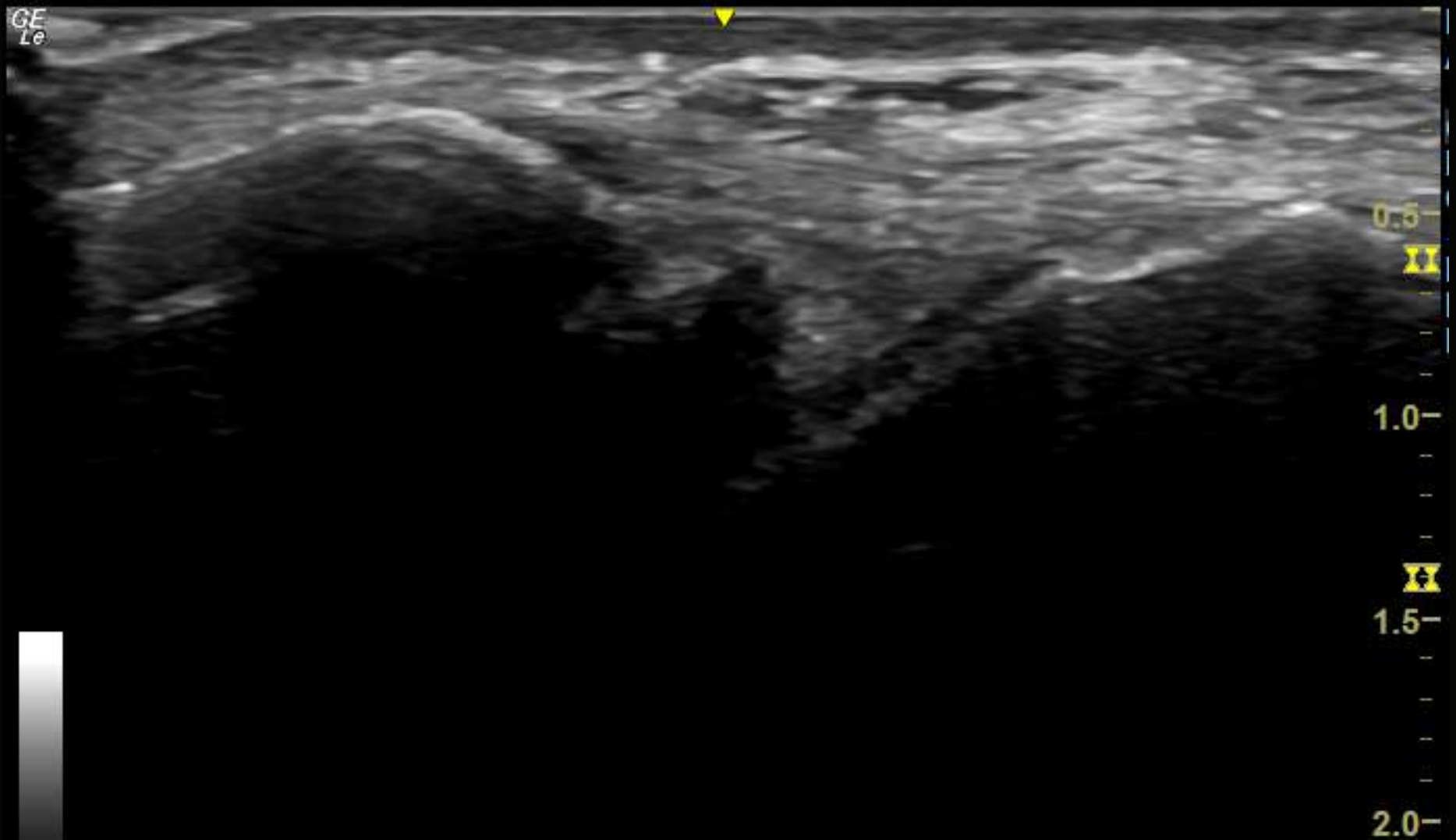

# Corte longitudinal Ligamento Peroneo Astragalino Anterior





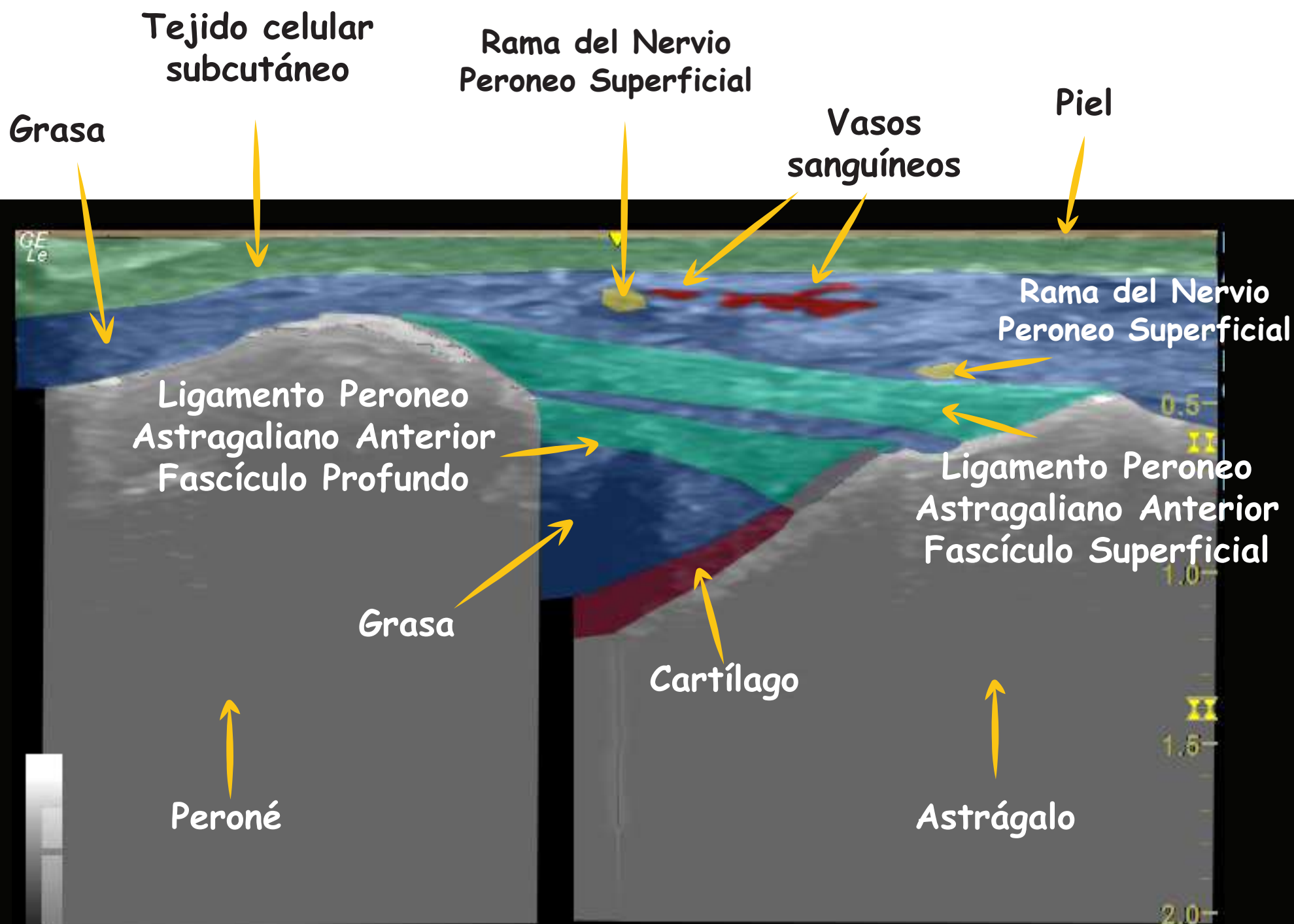

TEMPO  
FORMACIÓN

# Anatomía Ecográfica

Rodilla



# Corte longitudinal Aleta Interna



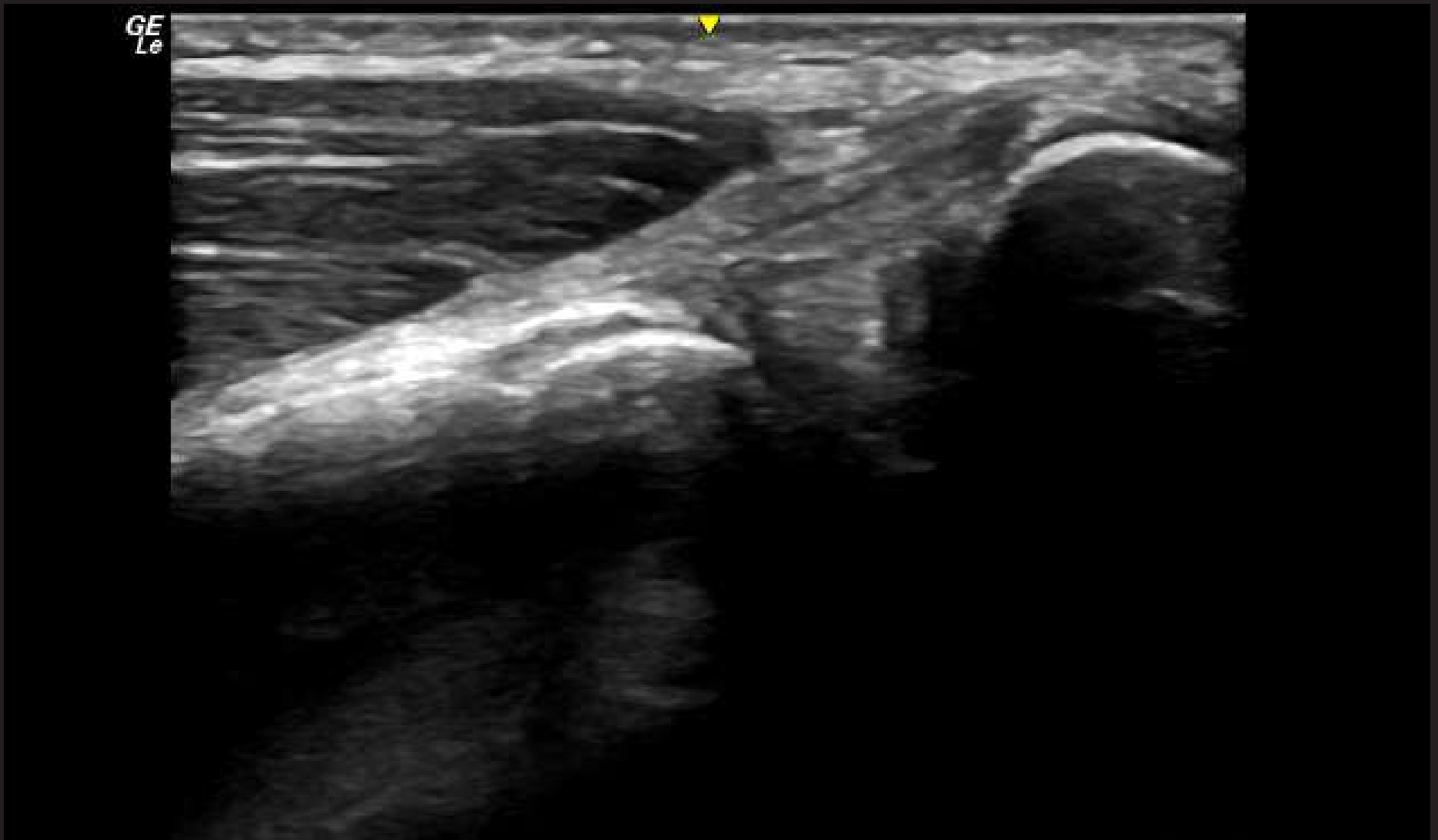

# Corte longitudinal Aleta Interna

Tejido celular  
subcutáneo

Vaso sanguíneo

Piel

Retináculo

Fascia Crural

Músculo  
Vasto Interno

Aleta Interna

Rótula

Grasa

Cóndilo Interno

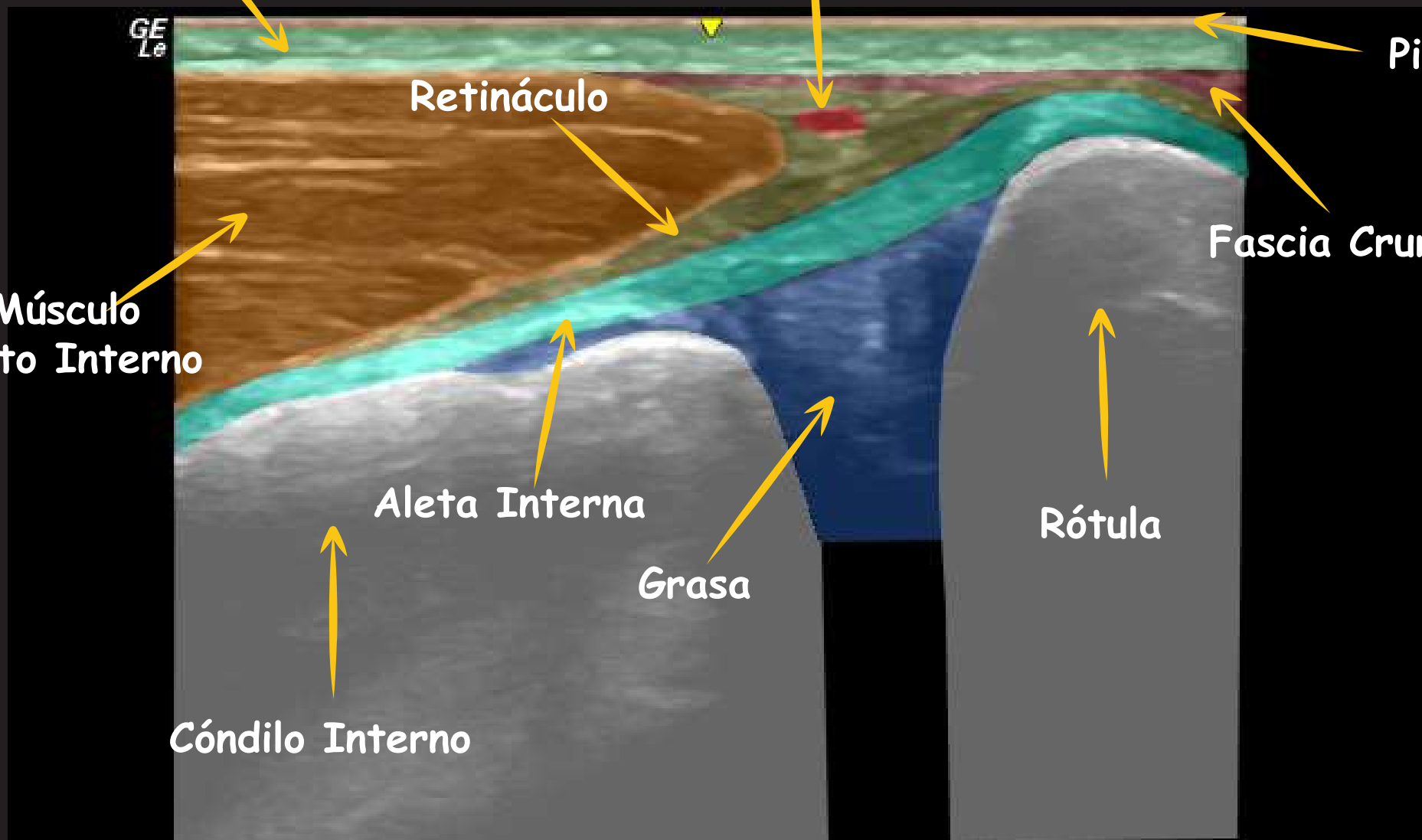

# Corte longitudinal inserción Ligamento Lateral Interno



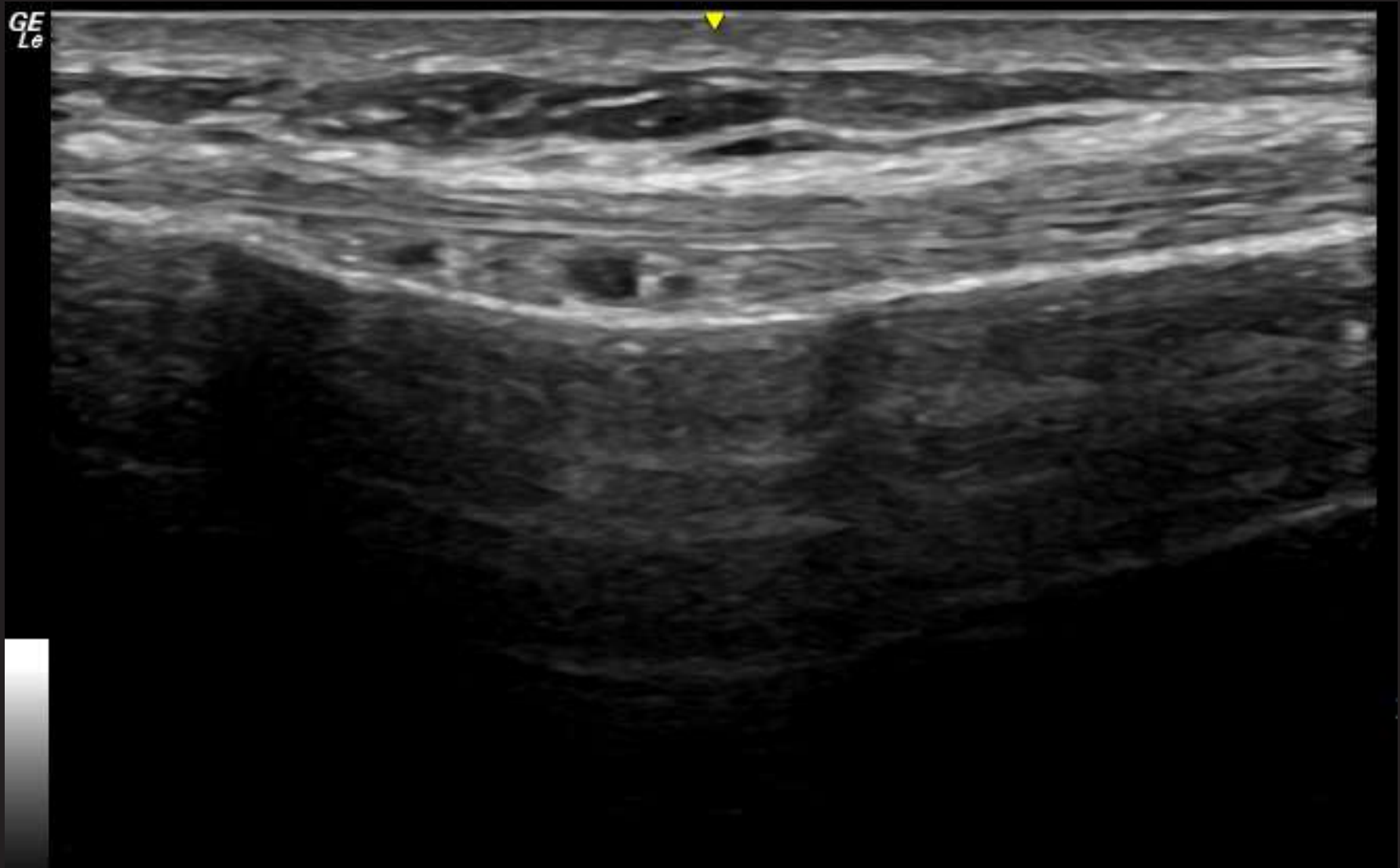

# Corte longitudinal inserción Ligamento Lateral Interno



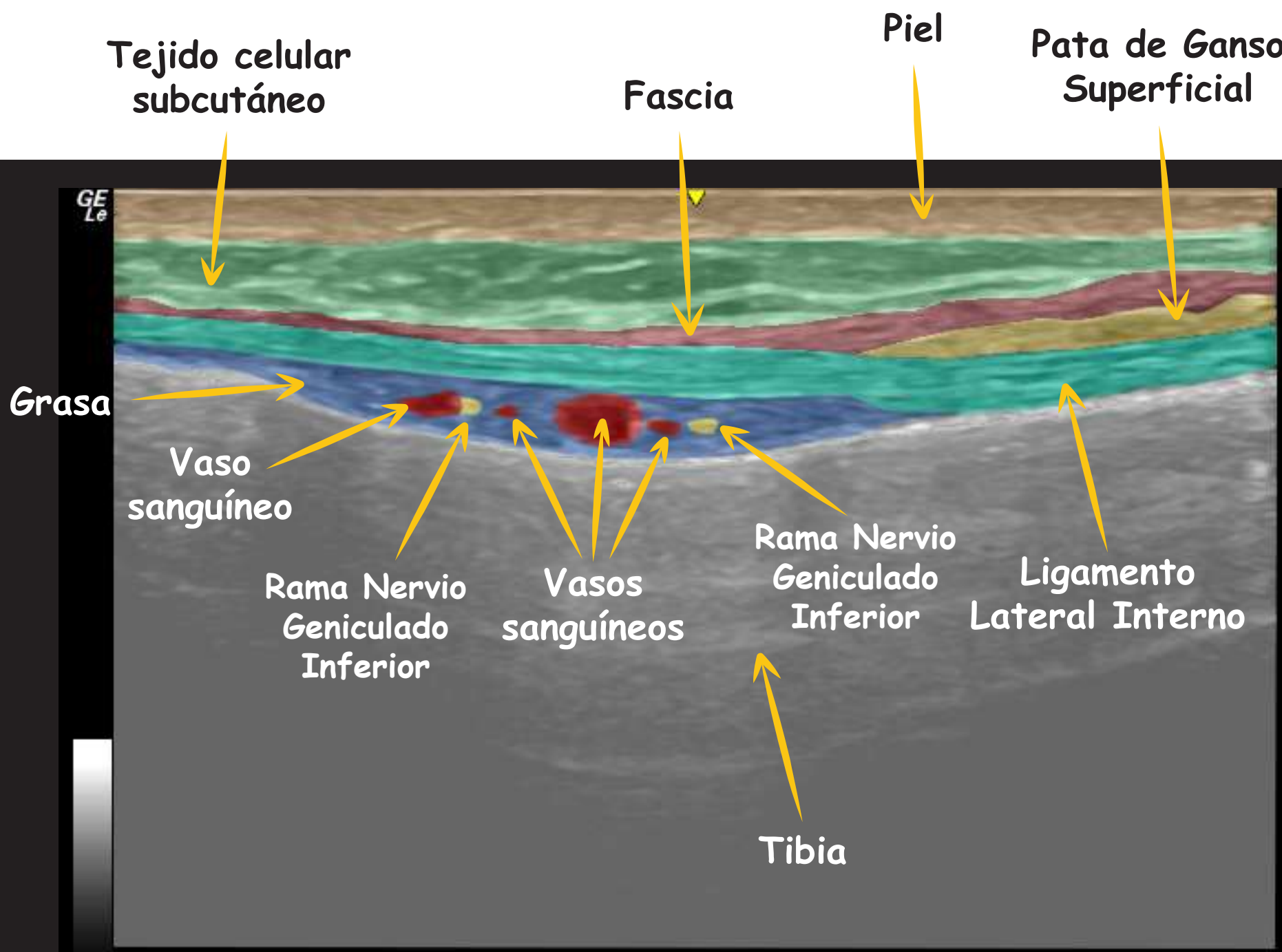

# Corte longitudinal Cóndilo Externo y Fabela



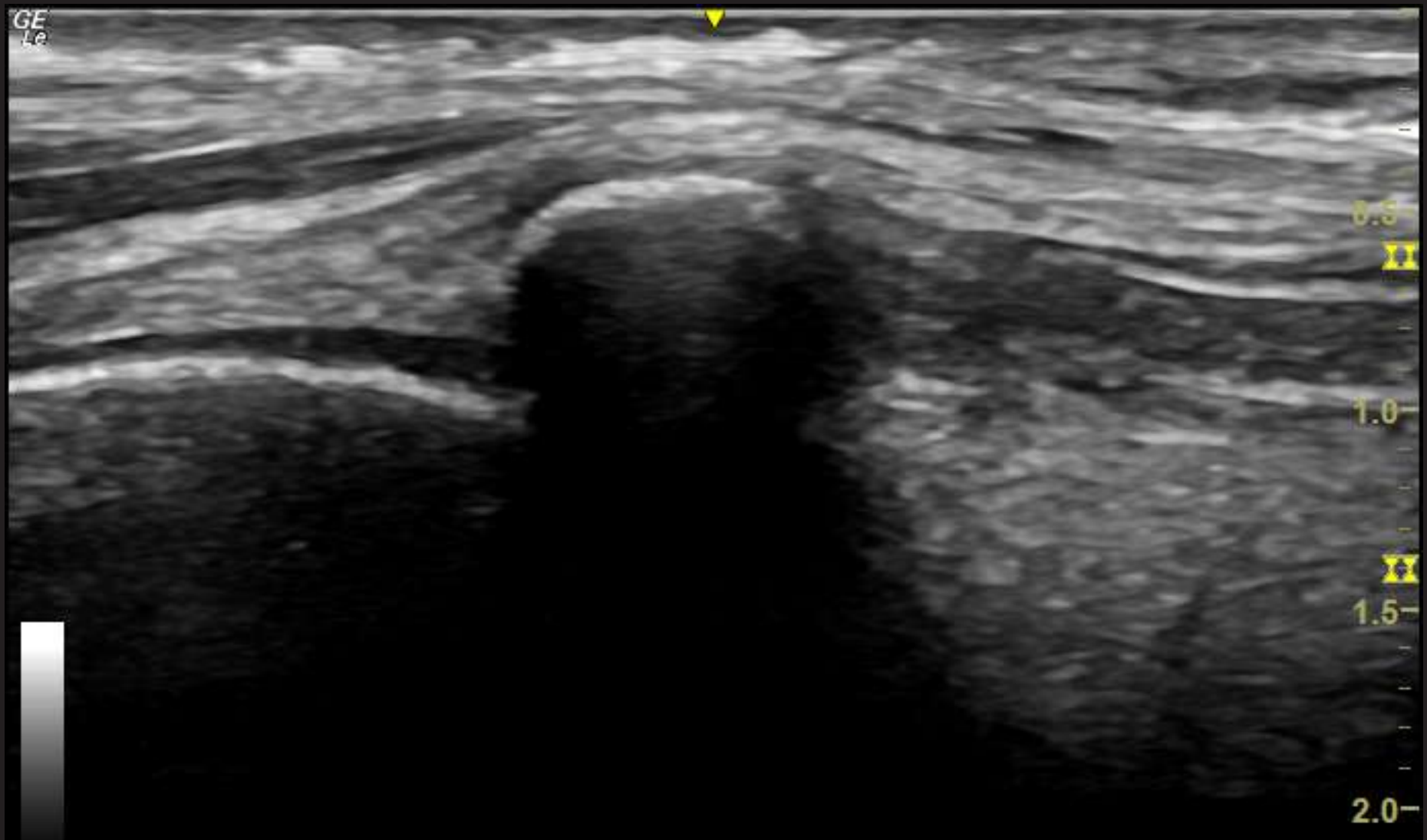

# Corte longitudinal Cóndilo Externo y Fabela

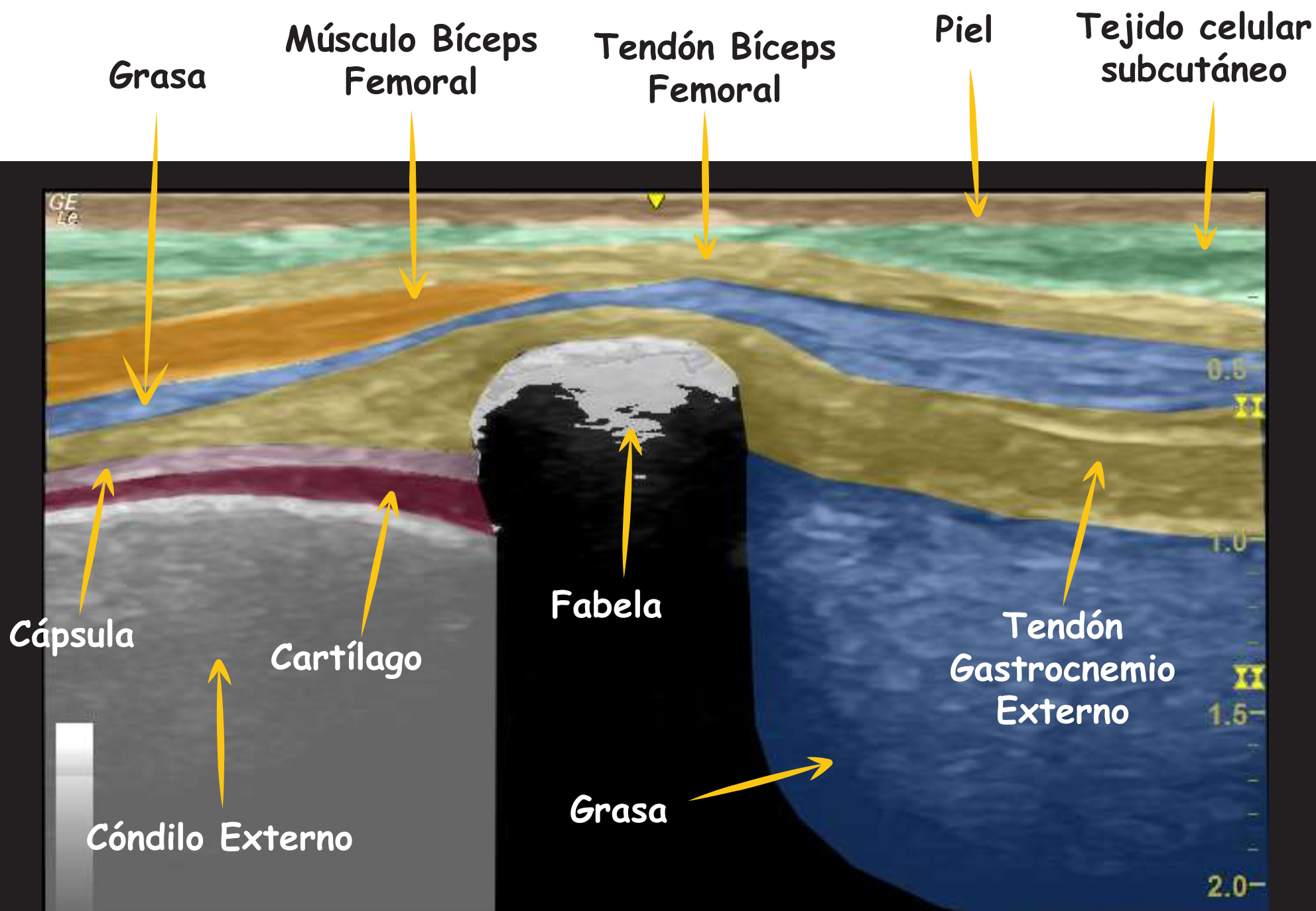

# Corte longitudinal Tendón Cuadricipital





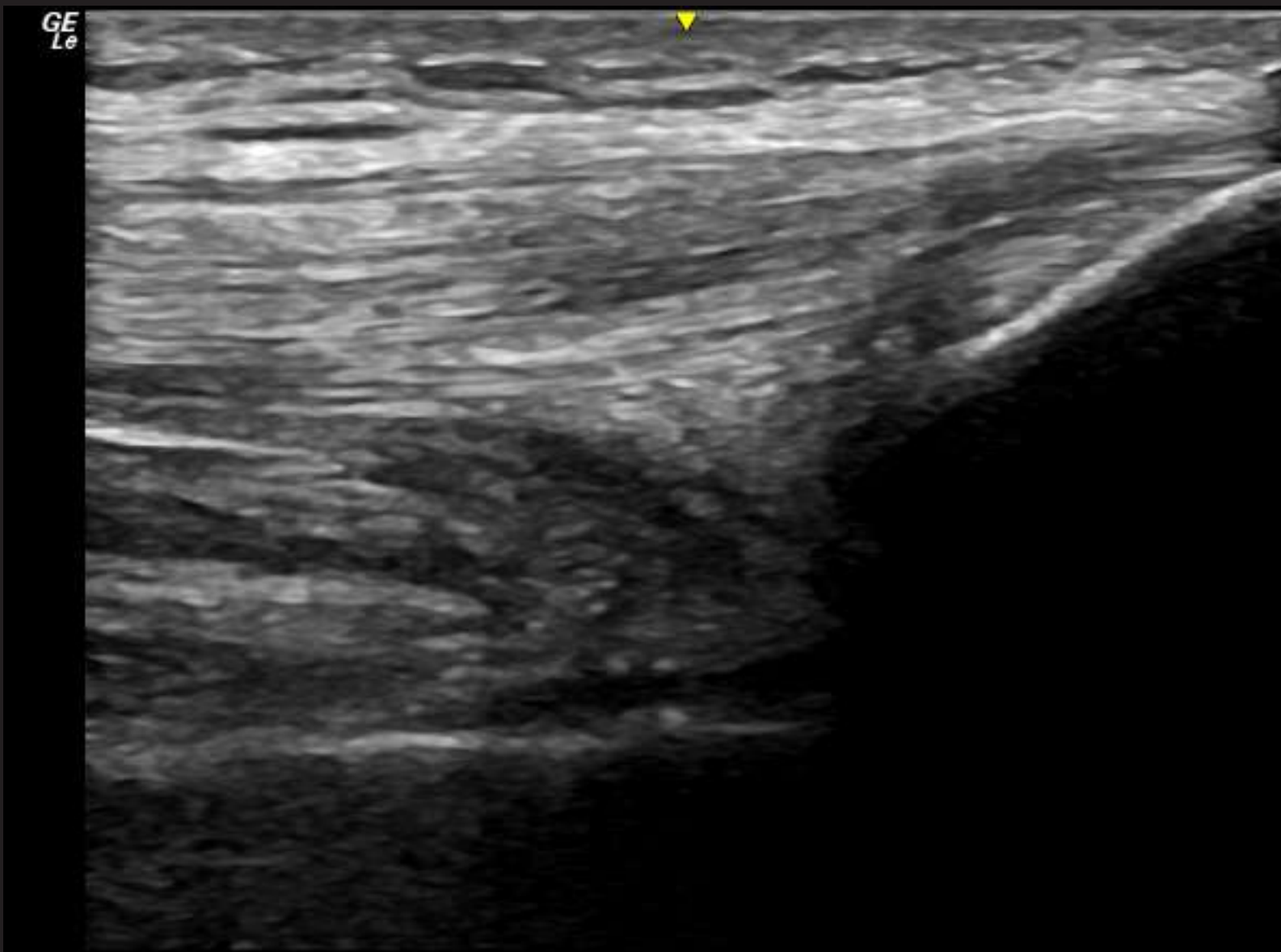

# Corte longitudinal Tendón Cuadricipital

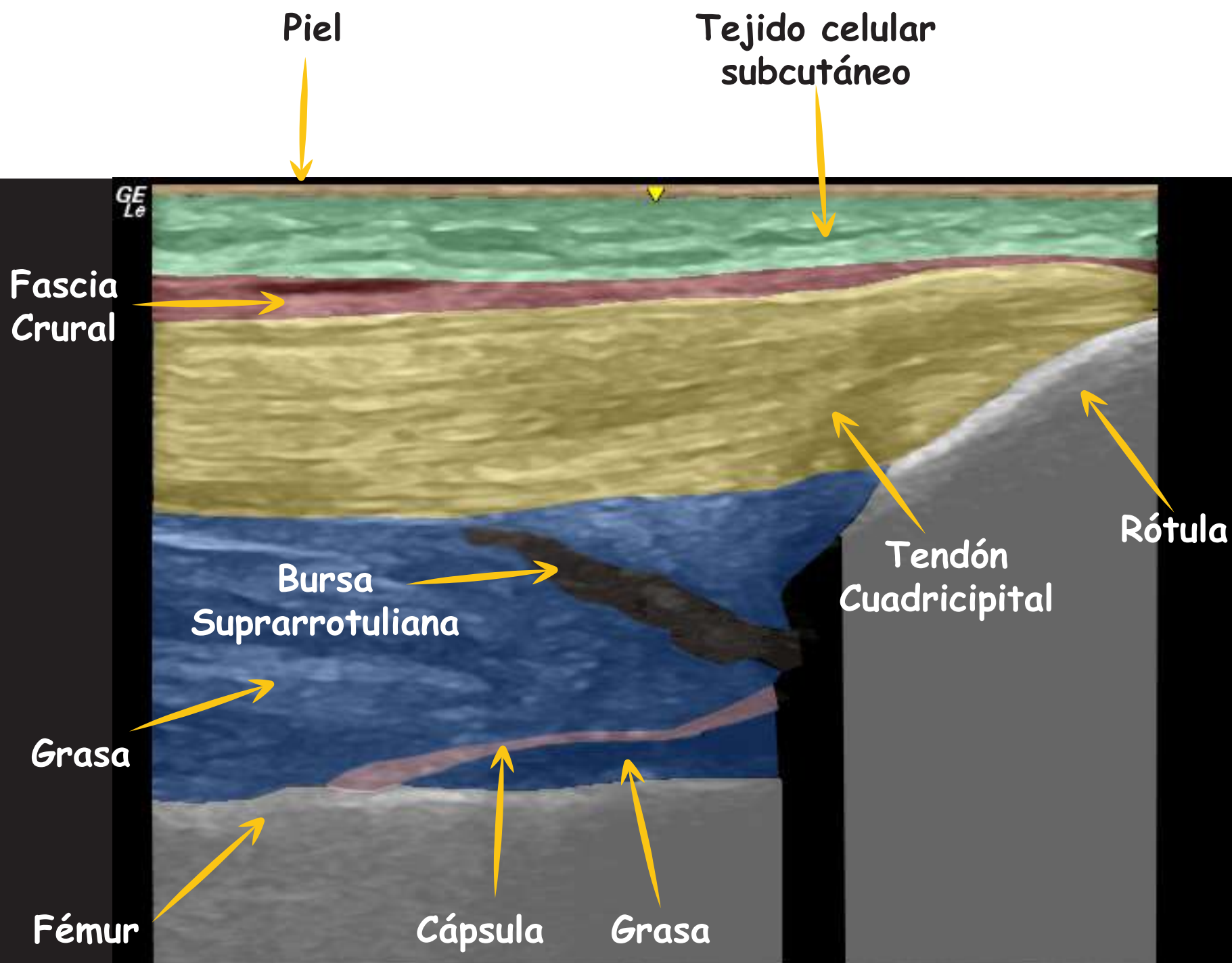

# Corte longitudinal Menisco Interno Posterior

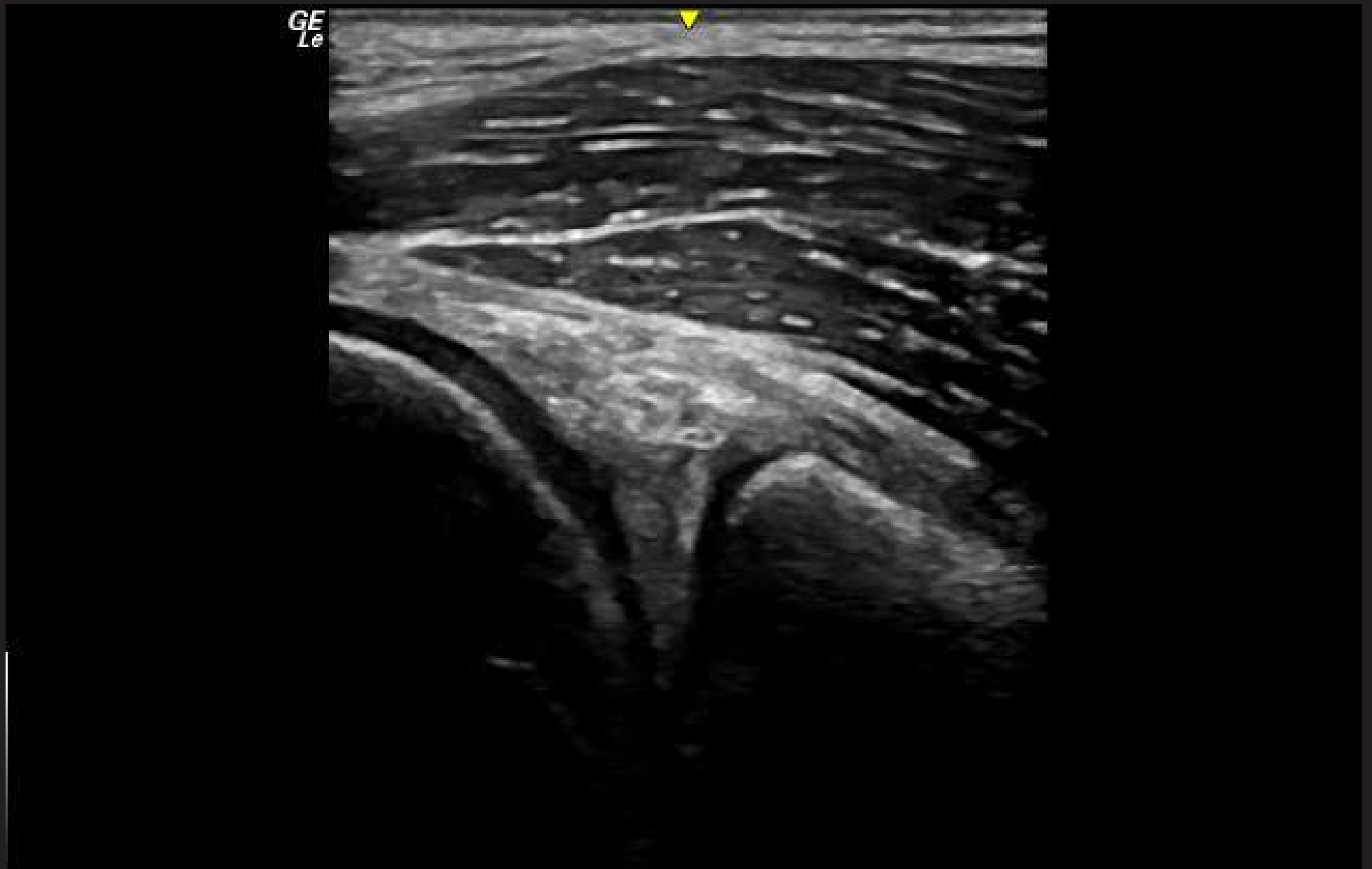

# Corte longitudinal Menisco Interno Posterior



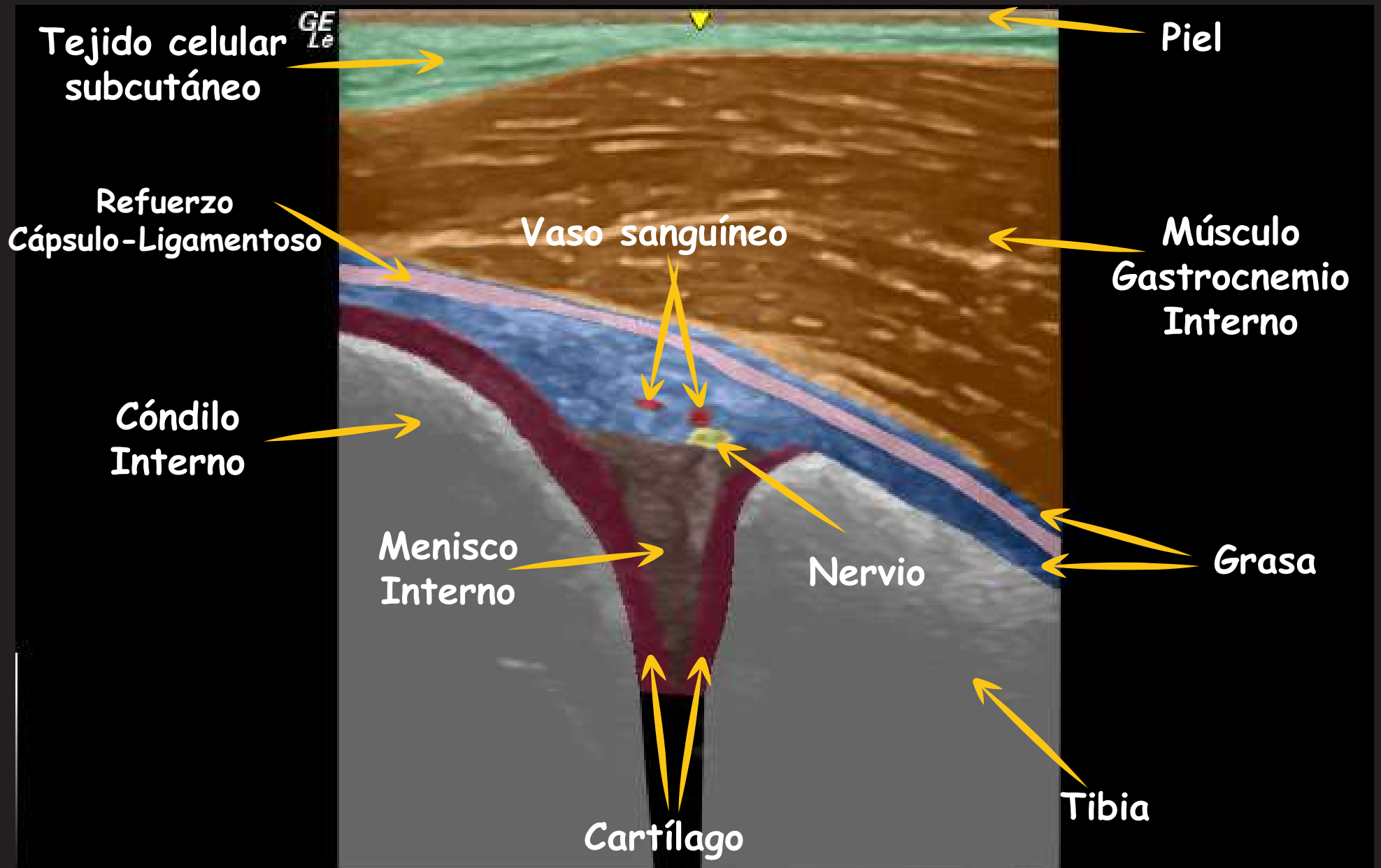

# Corte longitudinal Tendón Semimembranoso



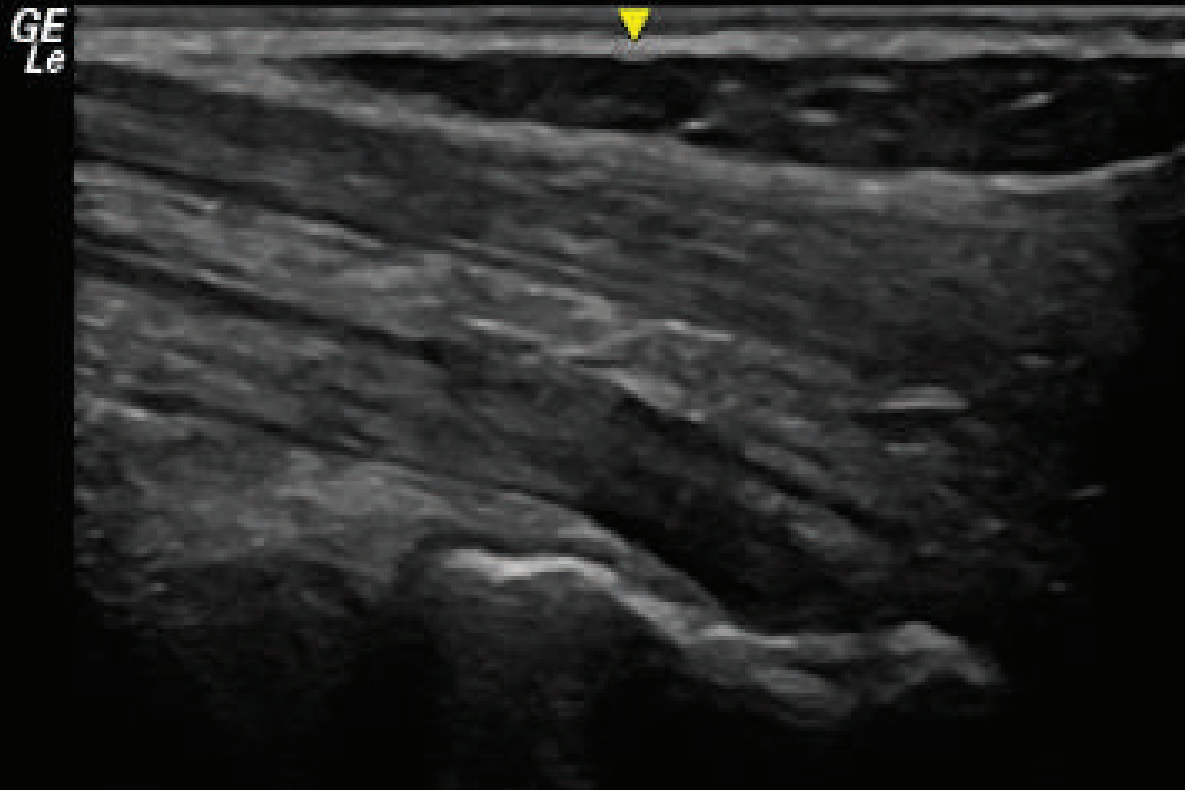

# Corte longitudinal Tendón Semimembranoso



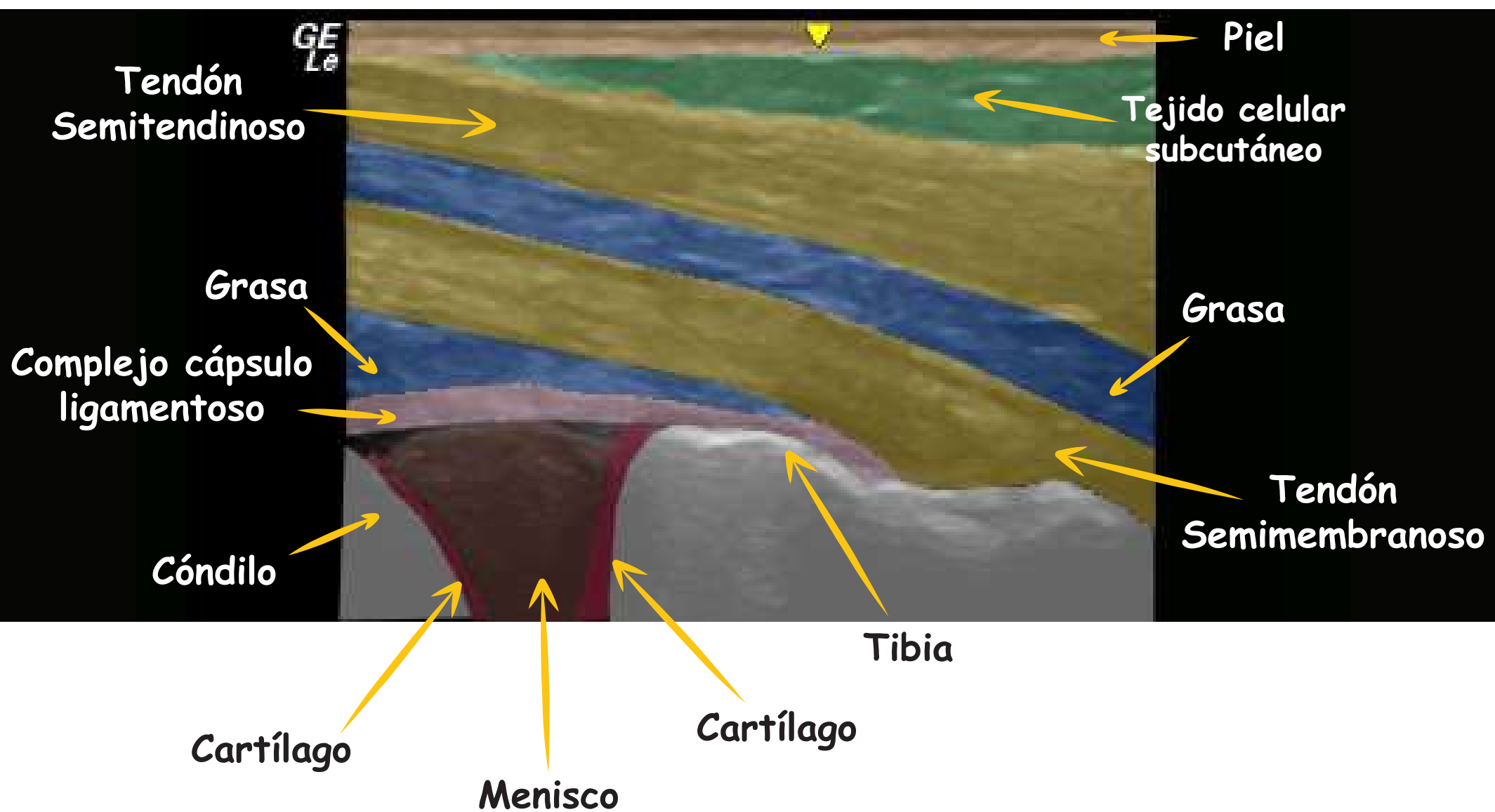

# Corte longitudinal del Cartílago Hialino Femoral



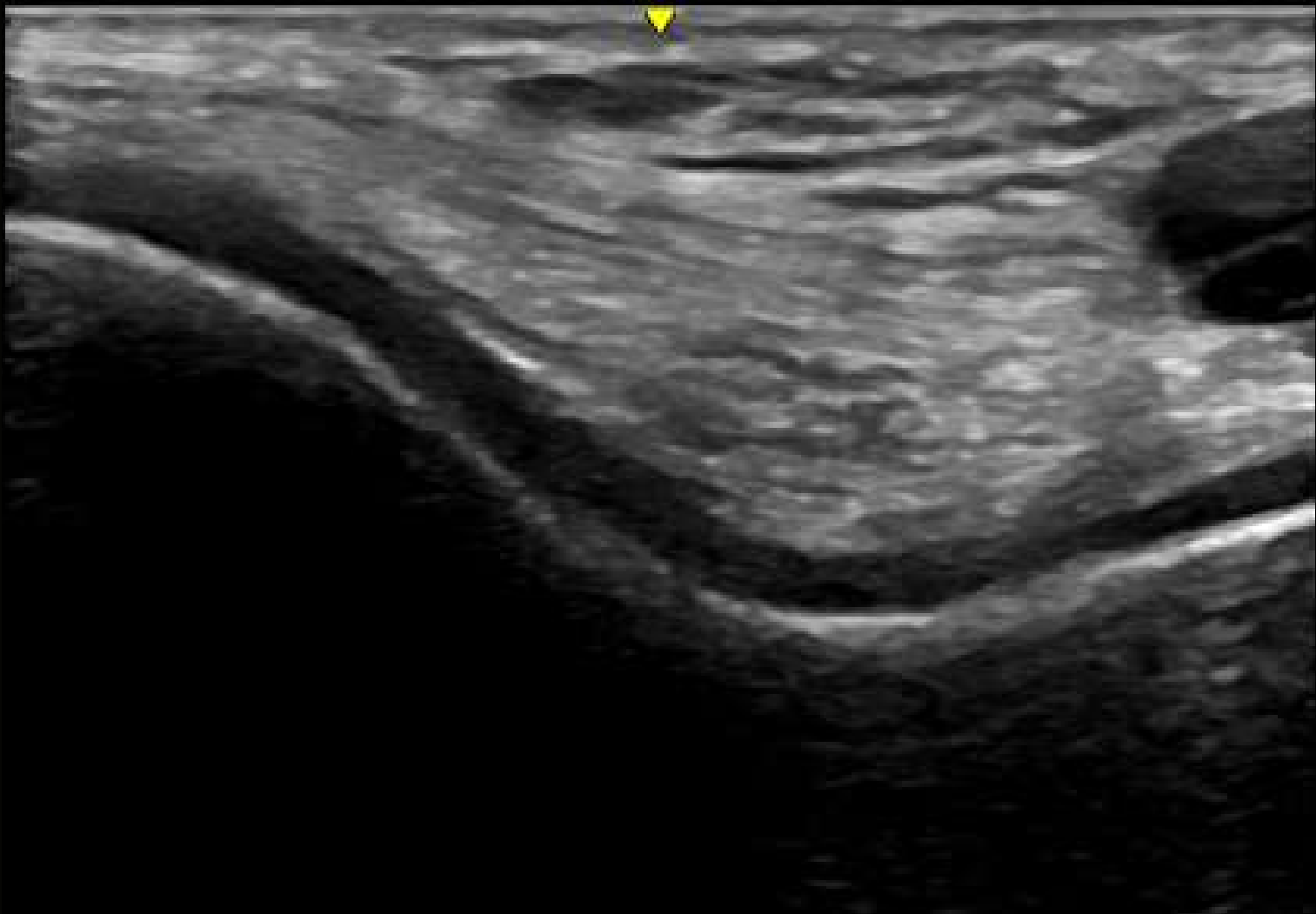

# Corte longitudinal del Cartílago Hialino Femoral



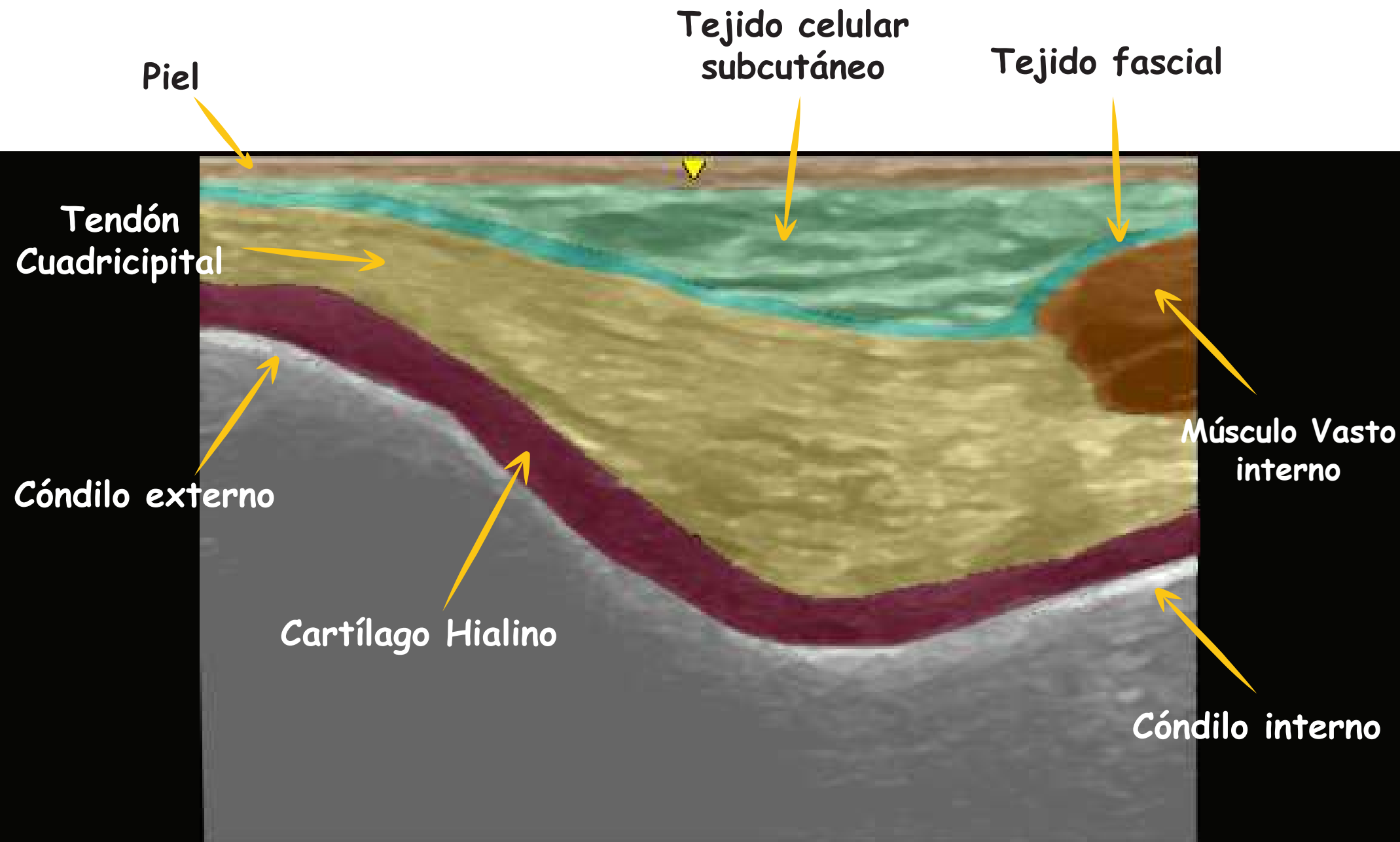

# Anatomía Ecográfica

Cadera

# Corte longitudinal Inserción Tendón Psoas Iliaco





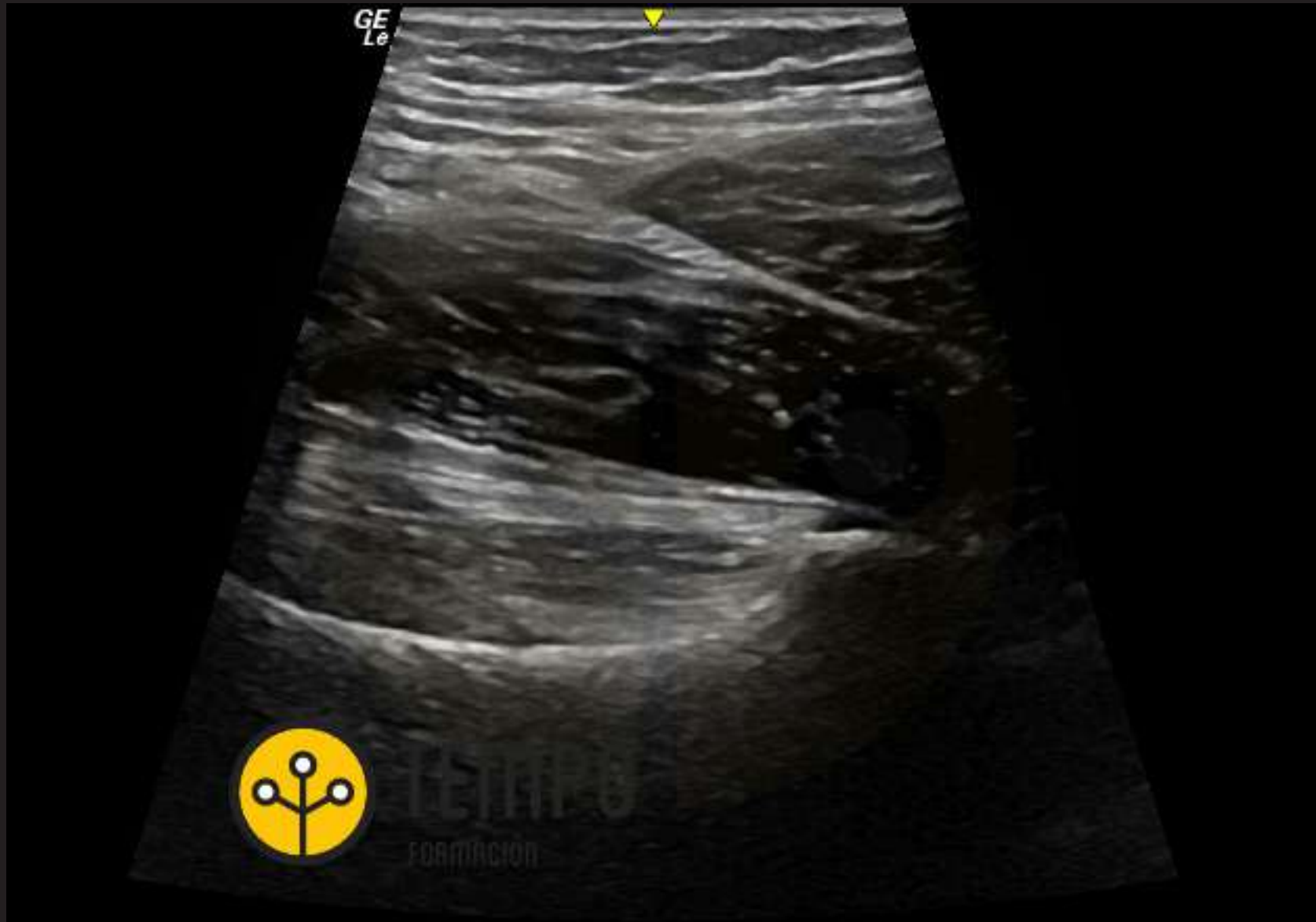

# Corte longitudinal Inserción Tendón Psoas Ilíaco



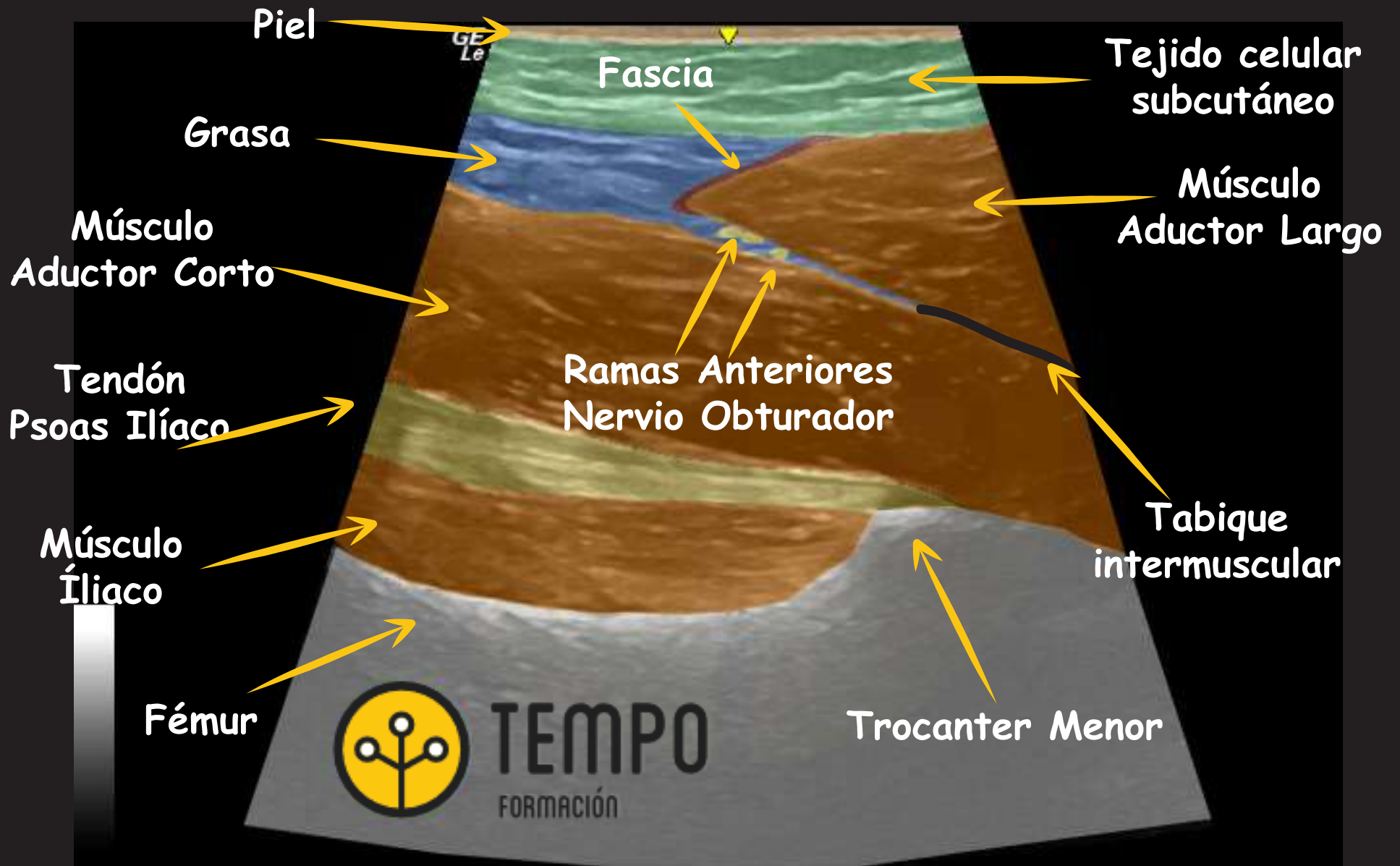

# Corte longitudinal Tendón Común Aductores



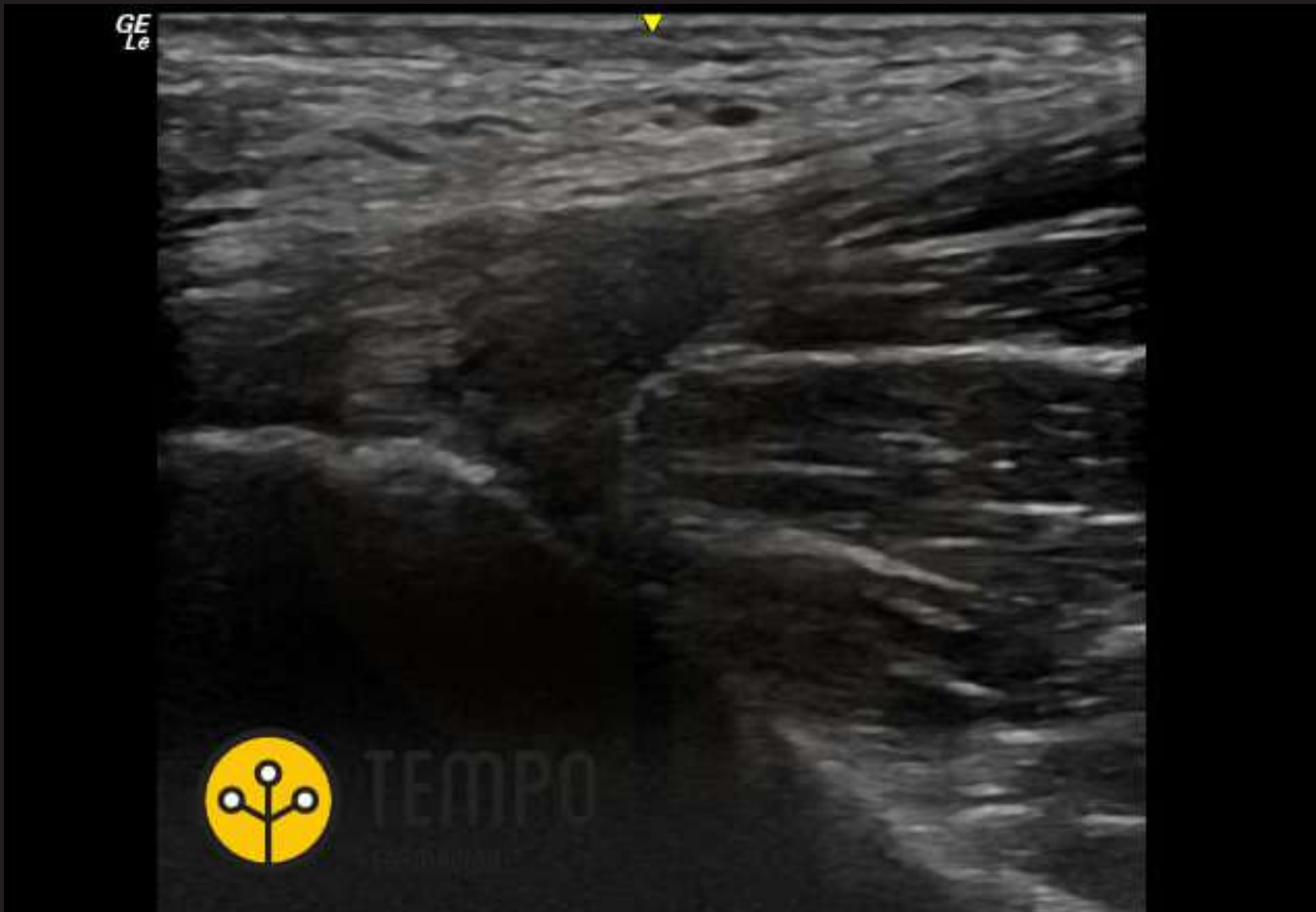

# Corte longitudinal Tendón Común Aductores

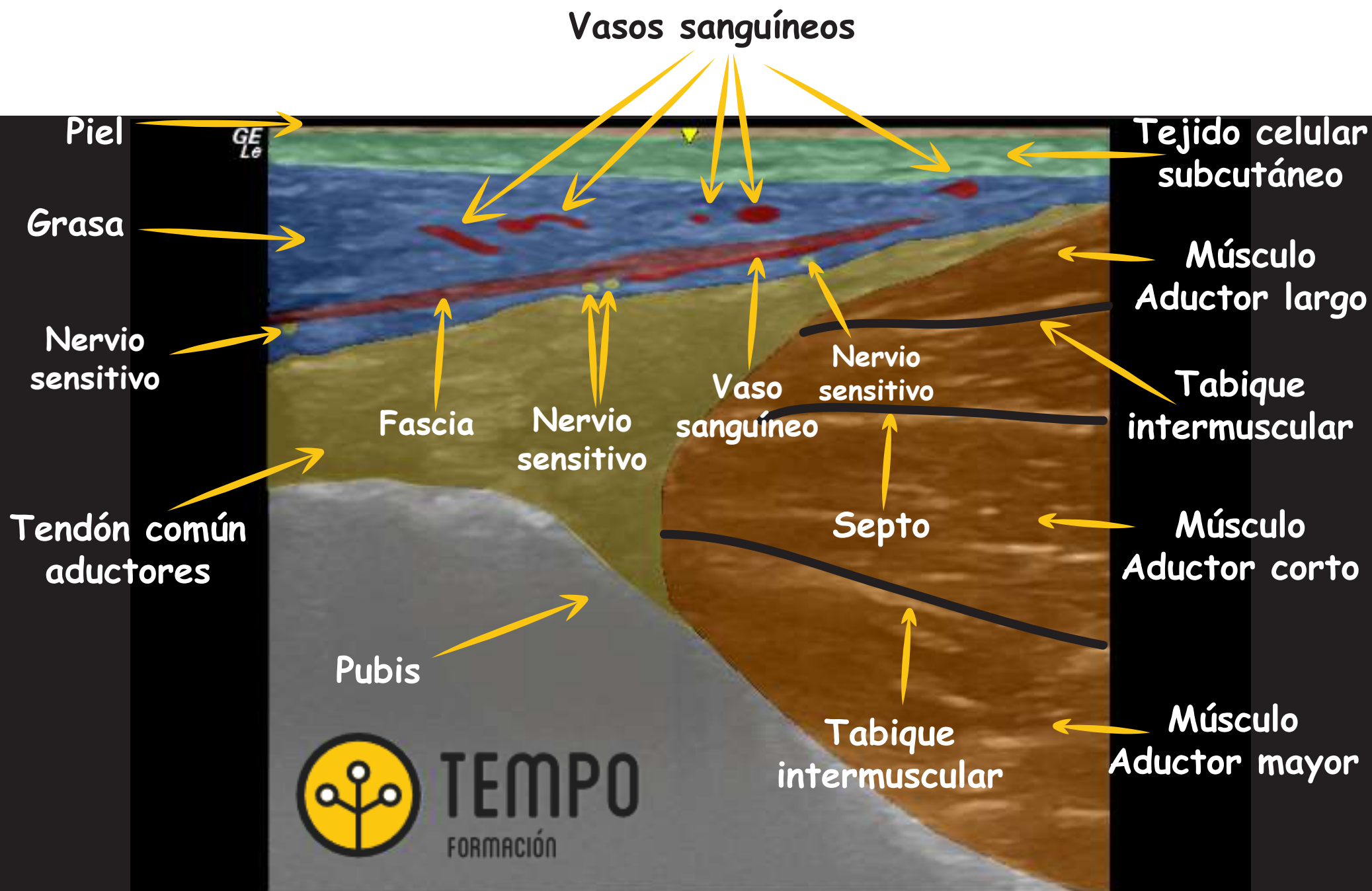

# Corte transversal Recto del Abdomen





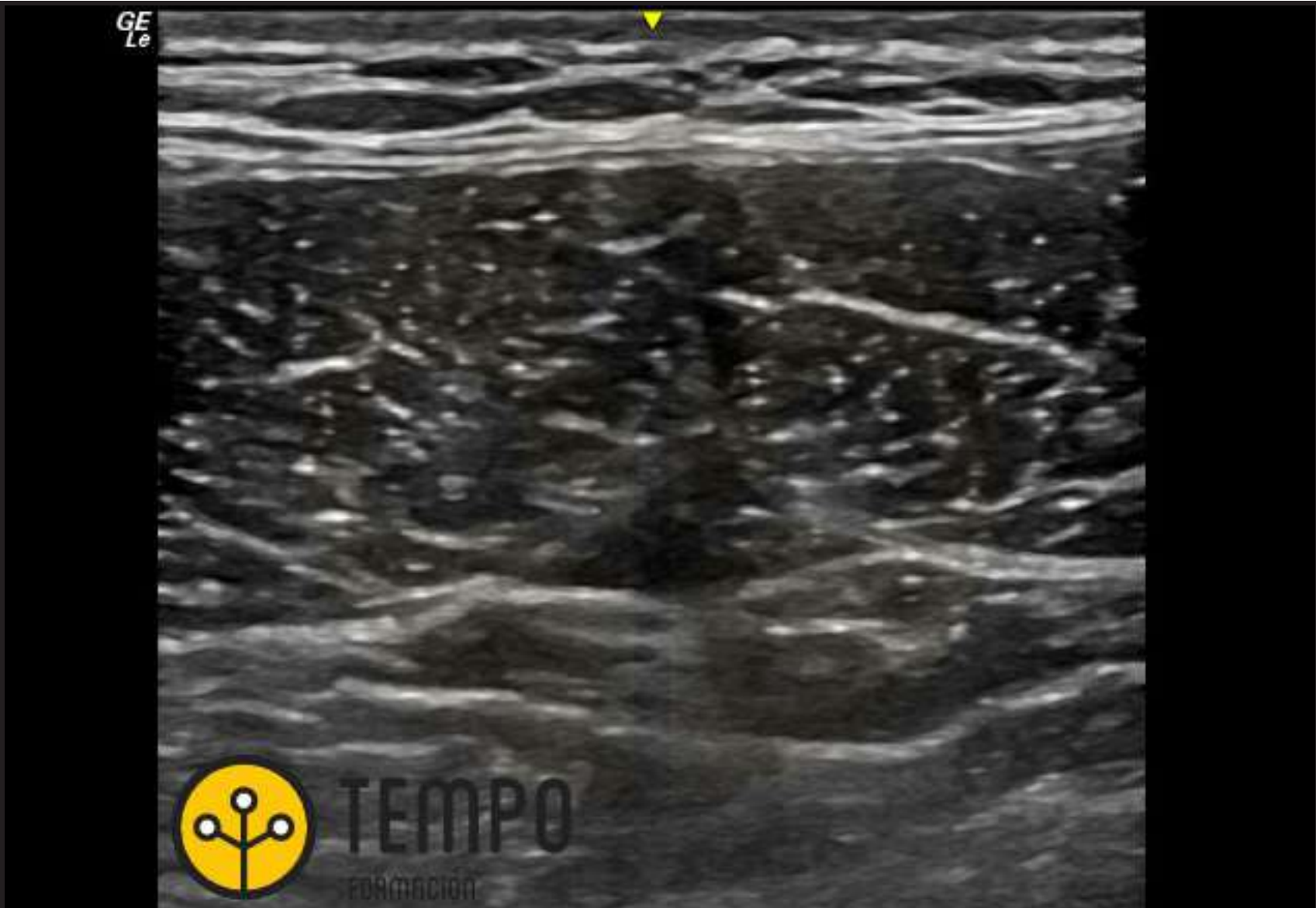

# Corte transversal Recto del Abdomen



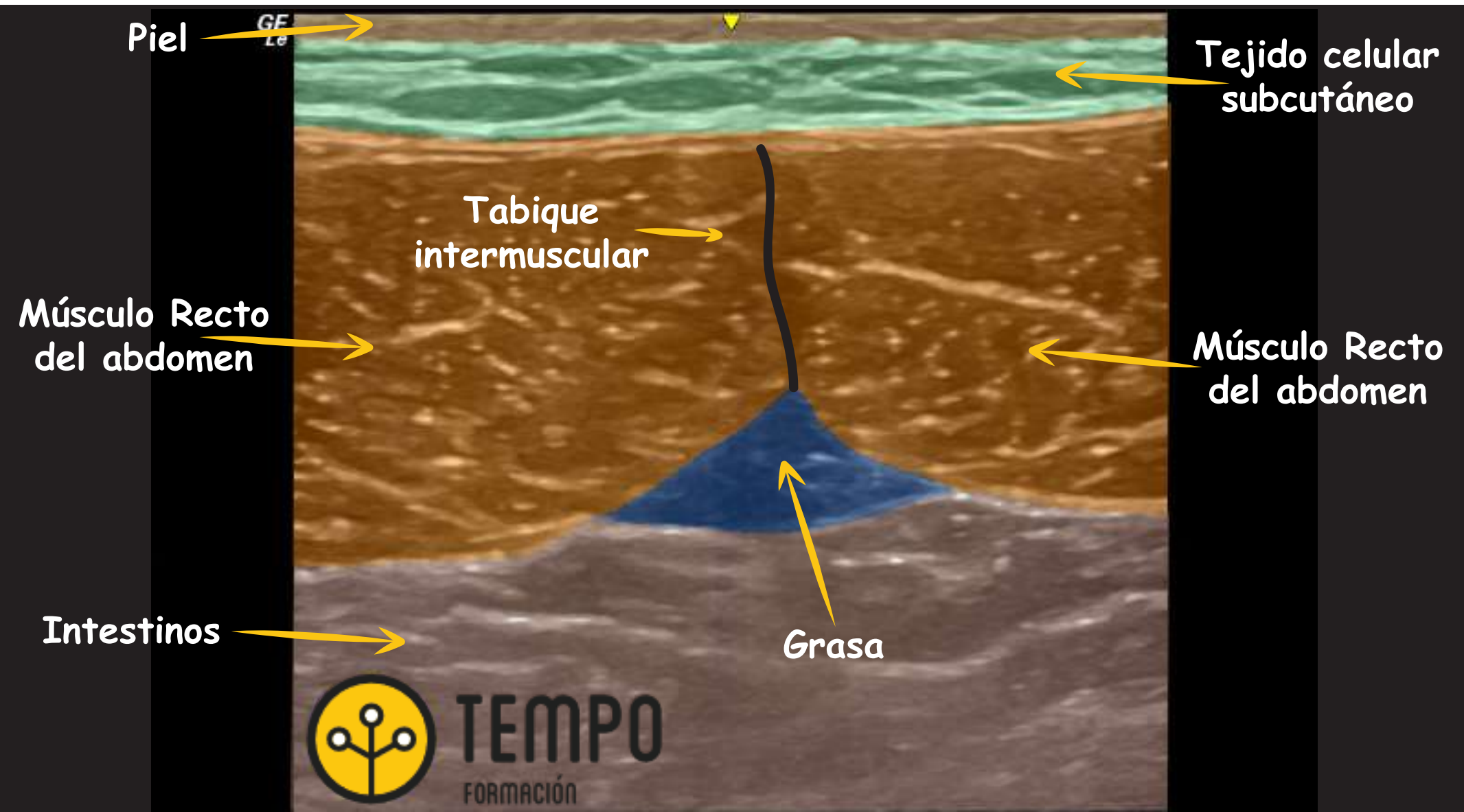

# Corte longitudinal Tendón Glúteo Menor



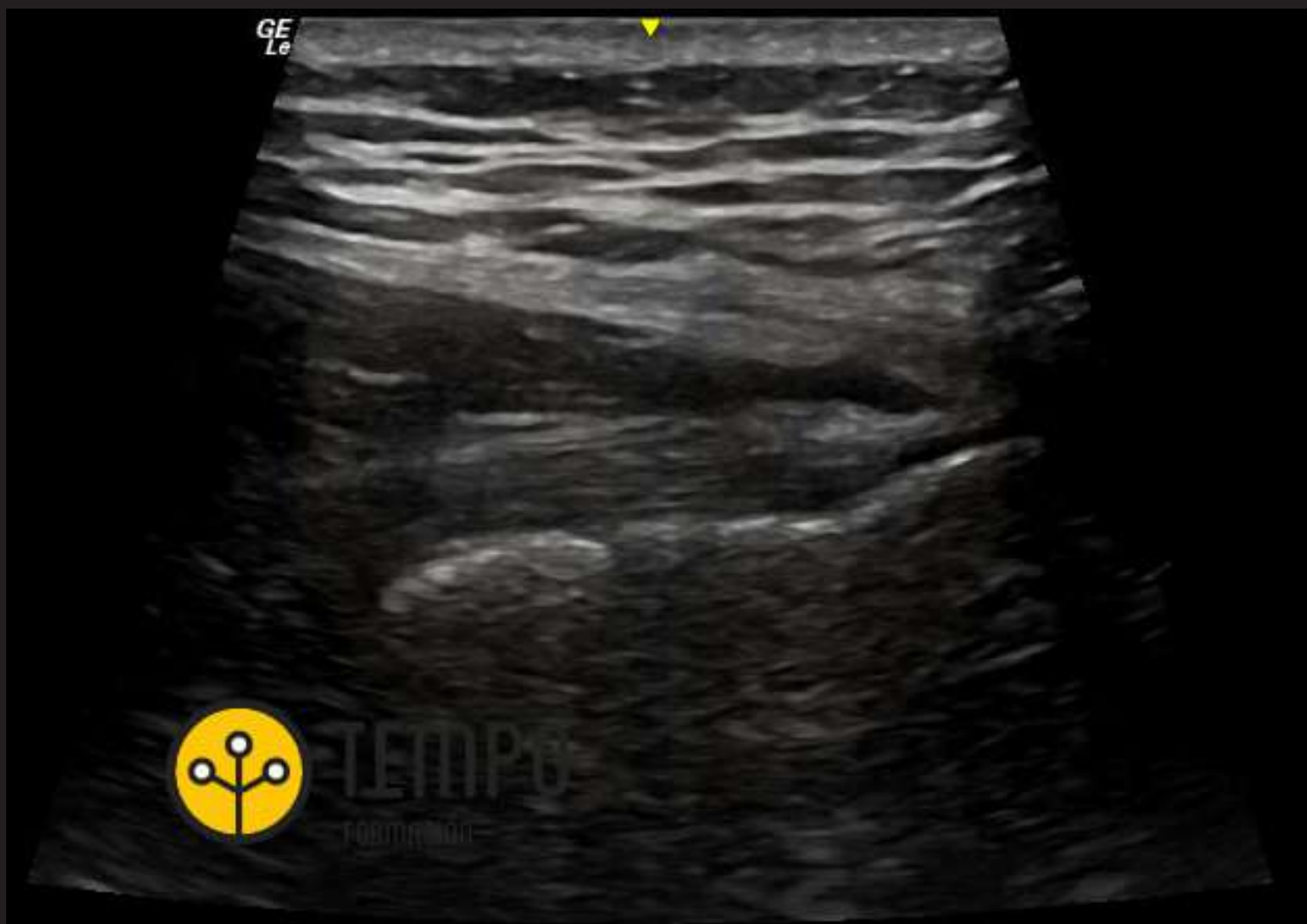

# Corte longitudinal Tendón Glúteo Menor



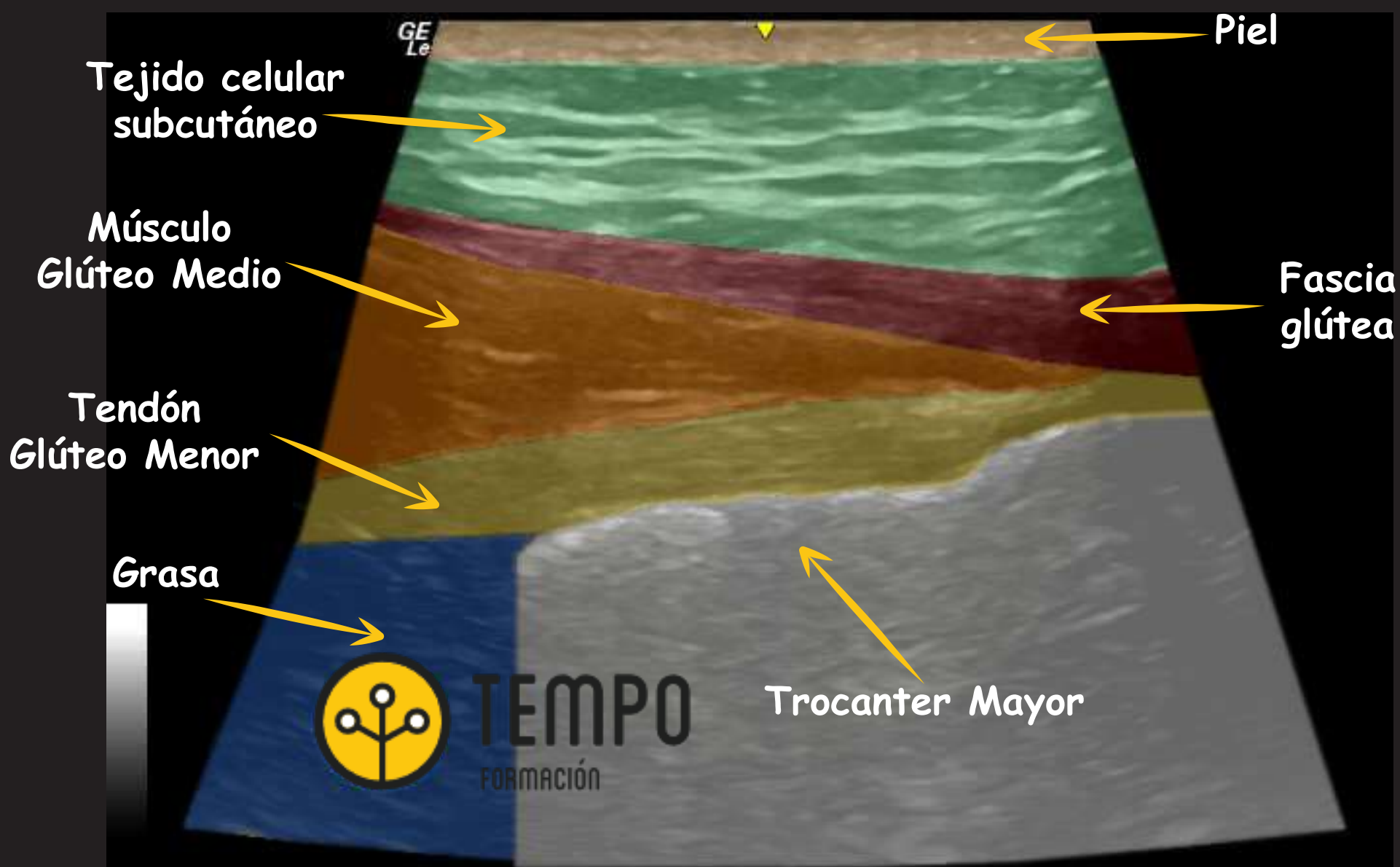

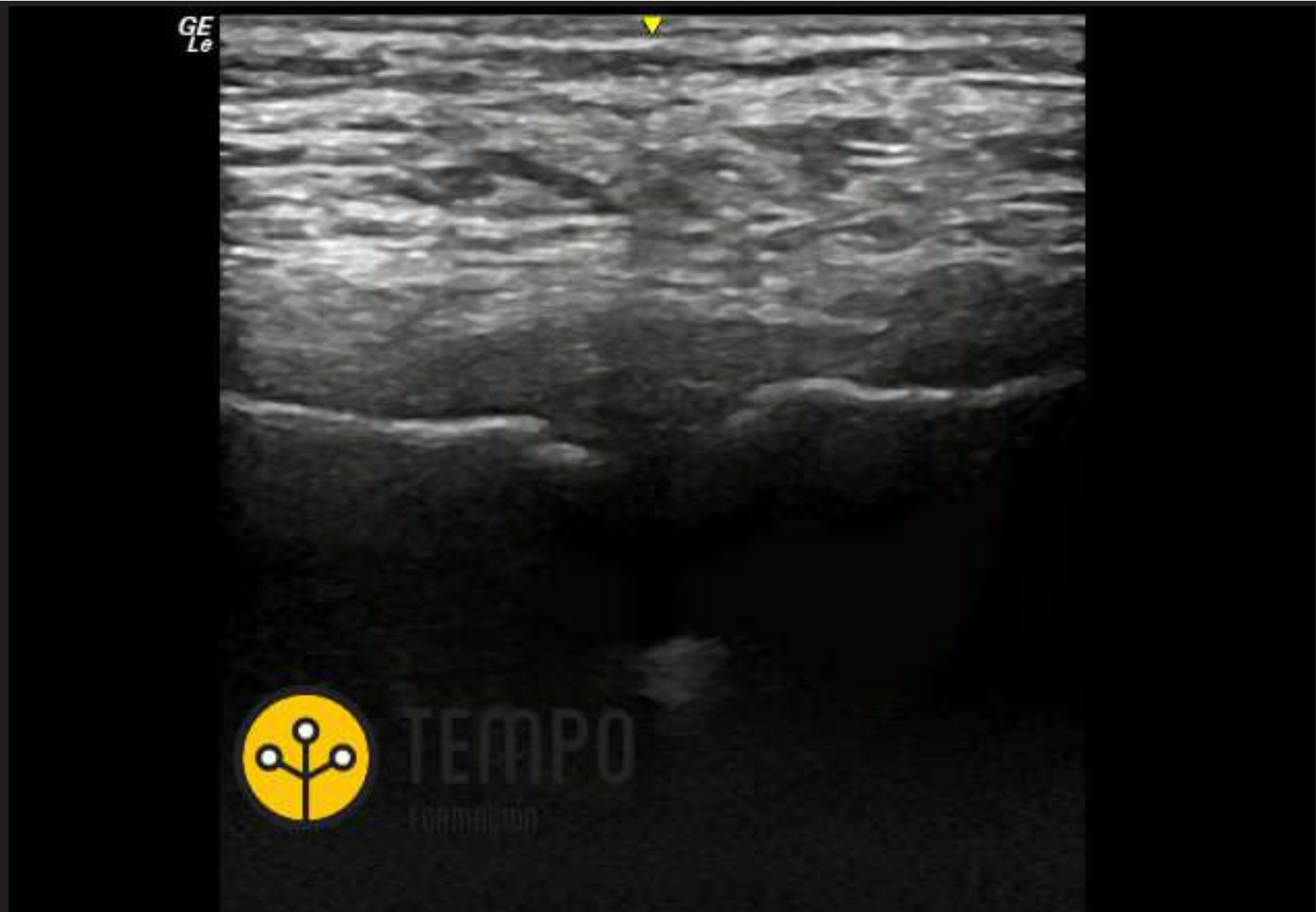

# Corte longitudinal Sínfisis Púbica



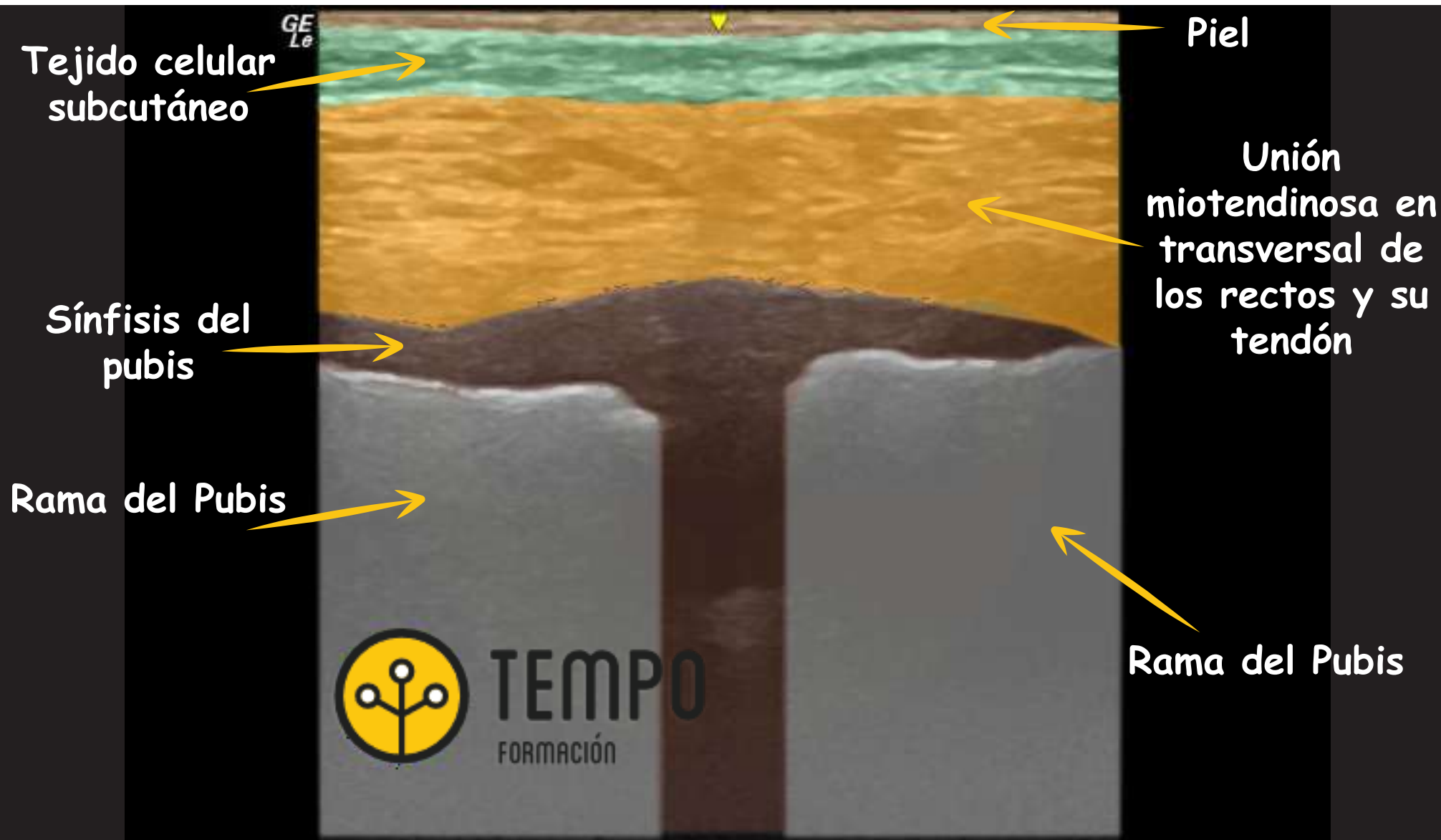

# Corte longitudinal articulación coxofemoral



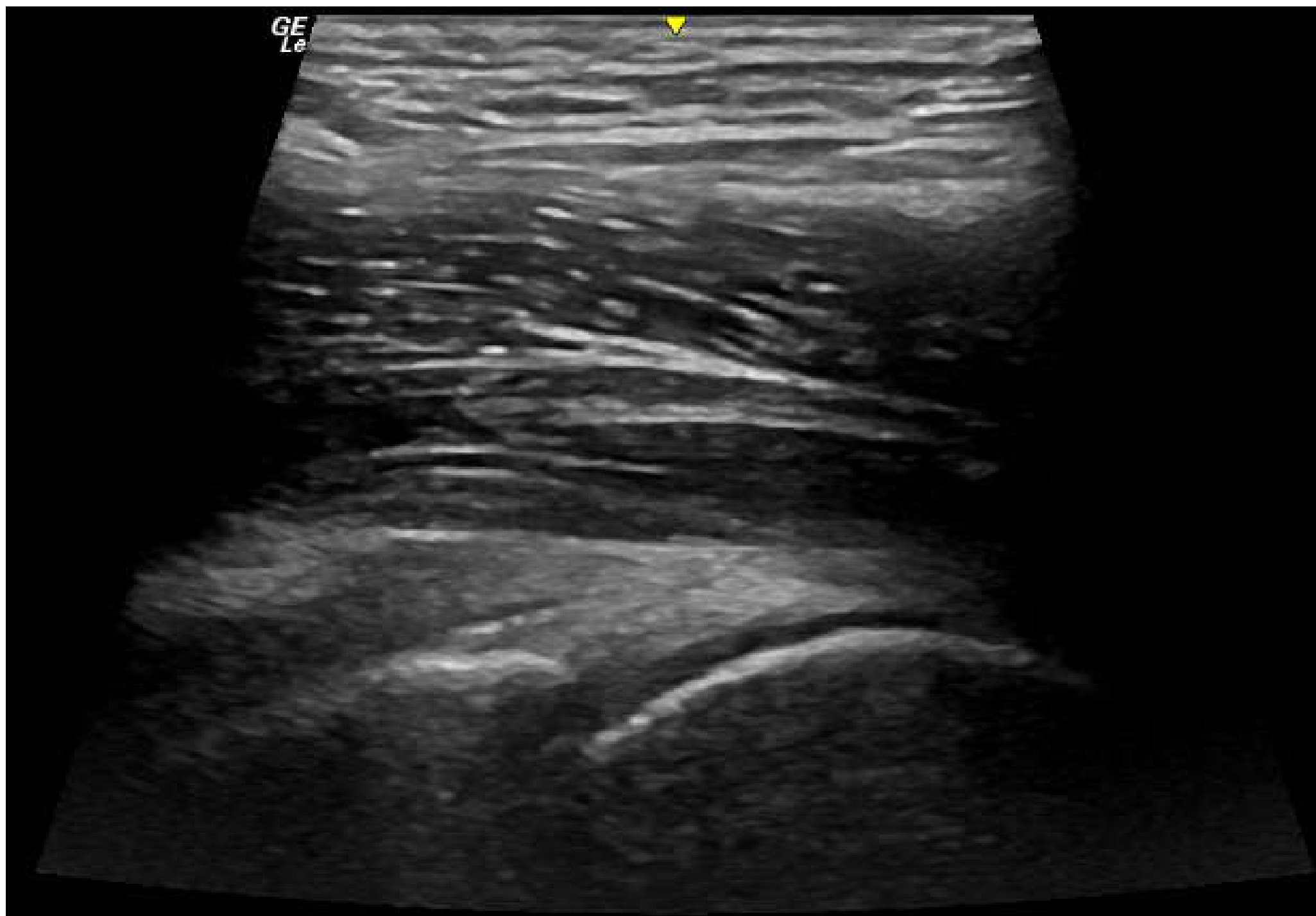

# Corte longitudinal articulación coxofemoral



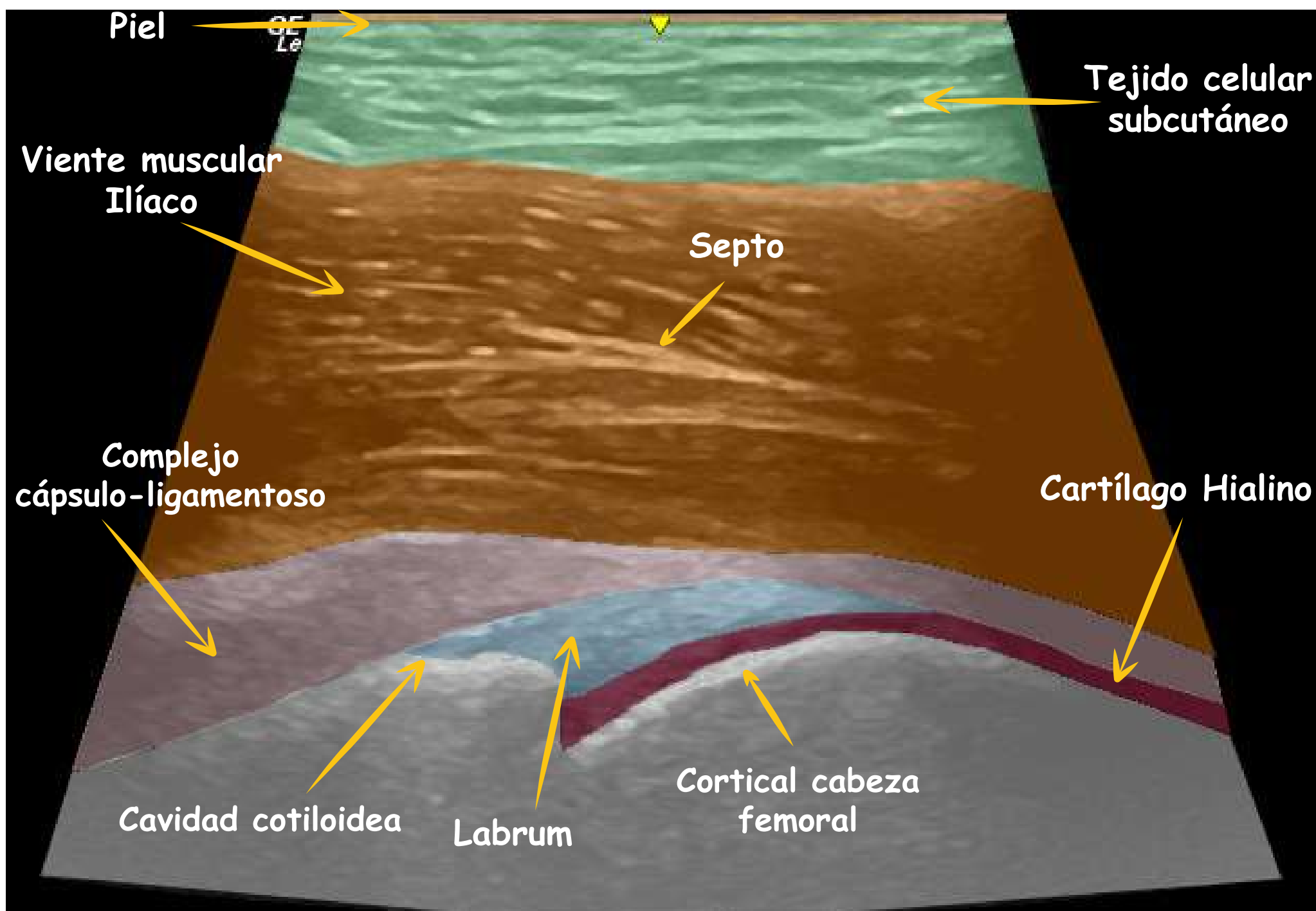

# Corte longitudinal del Tendón Recto Anterior



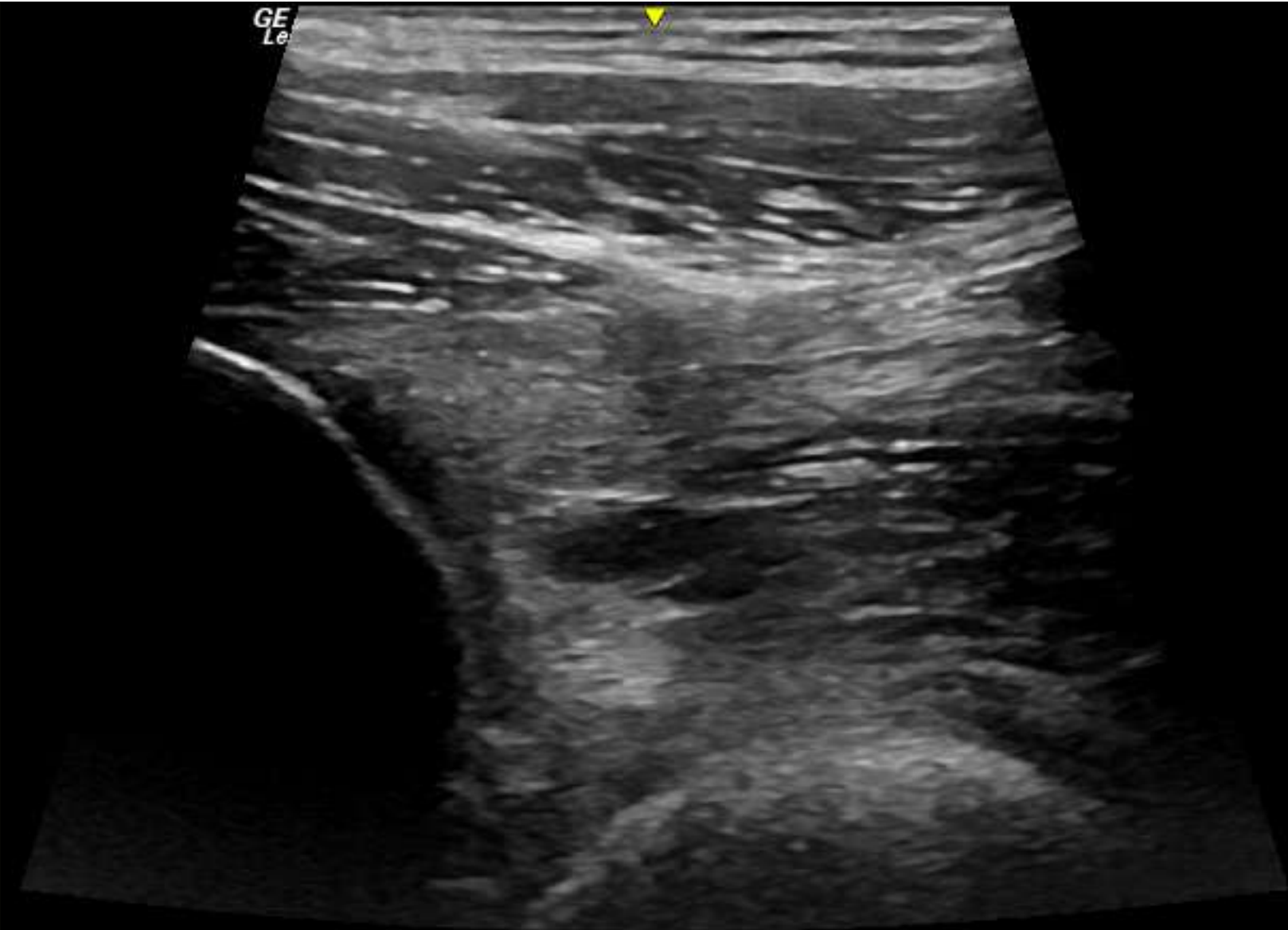

# Corte longitudinal del Tendón Recto Anterior



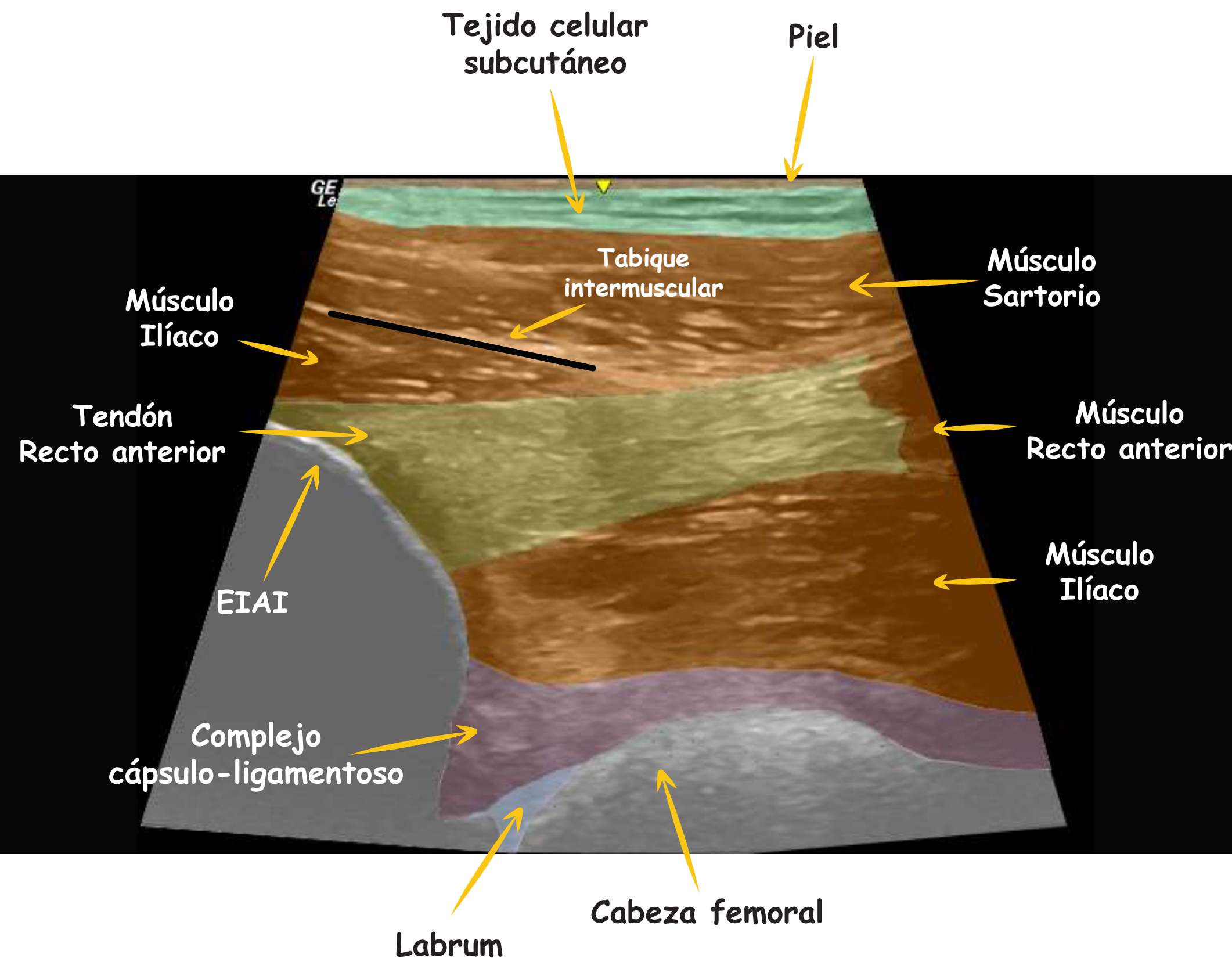

# Anatomía Ecográfica

Hombro

# Corte longitudinal Tendón Cabeza Larga del Bíceps



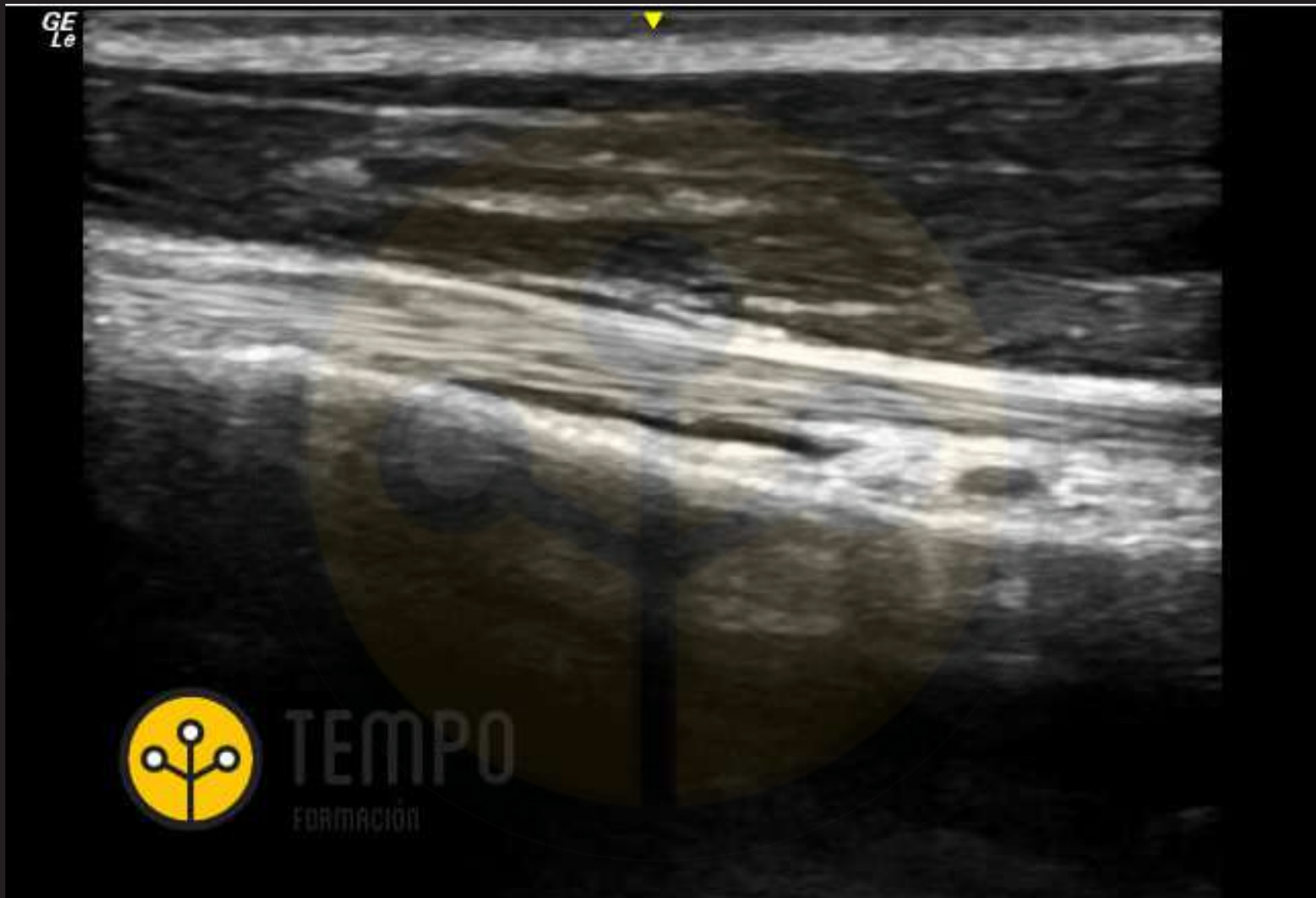

# Corte longitudinal Tendón Cabeza Larga del Bíceps



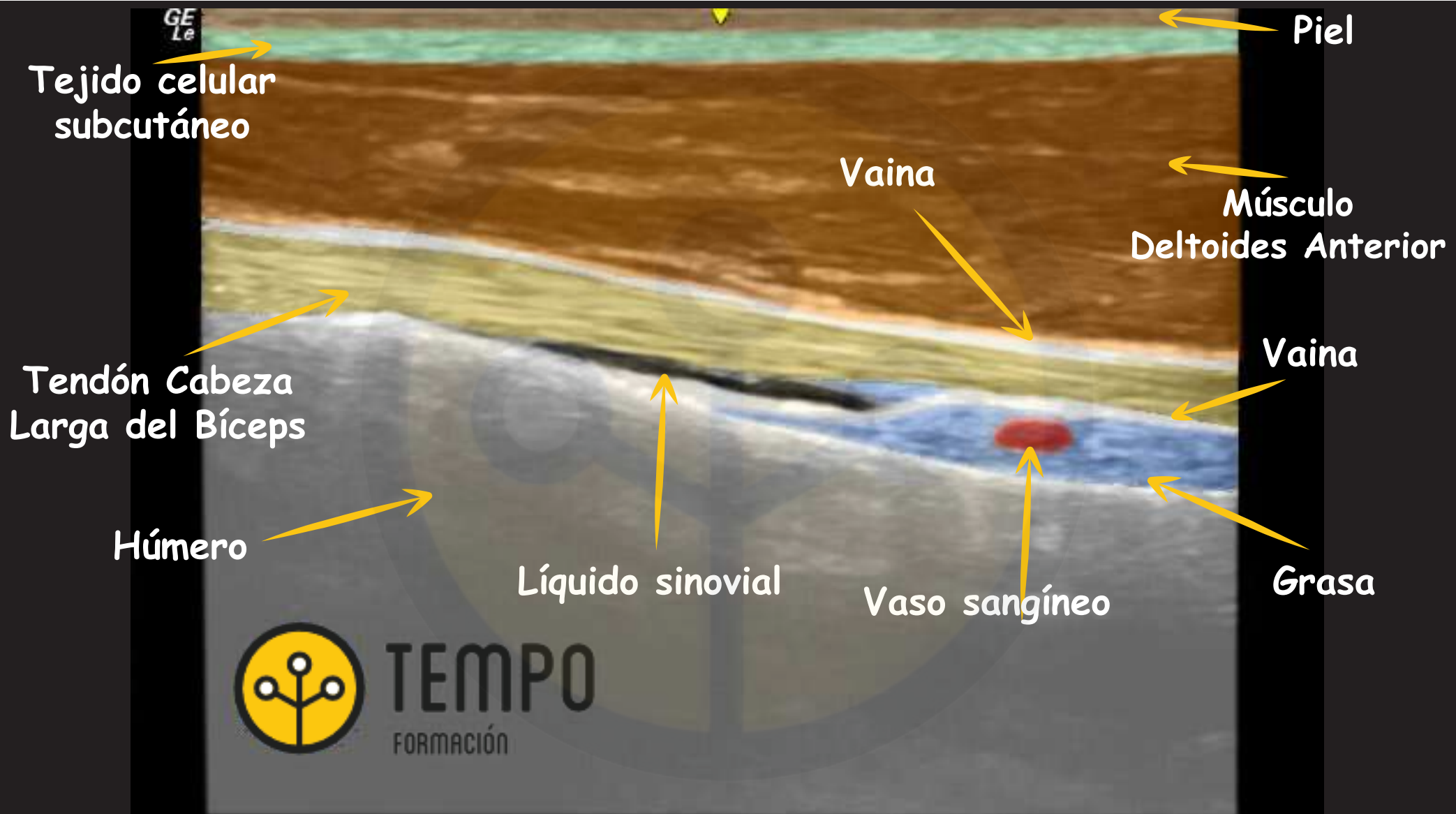

# Corte longitudinal Tendón del Supraespinoso

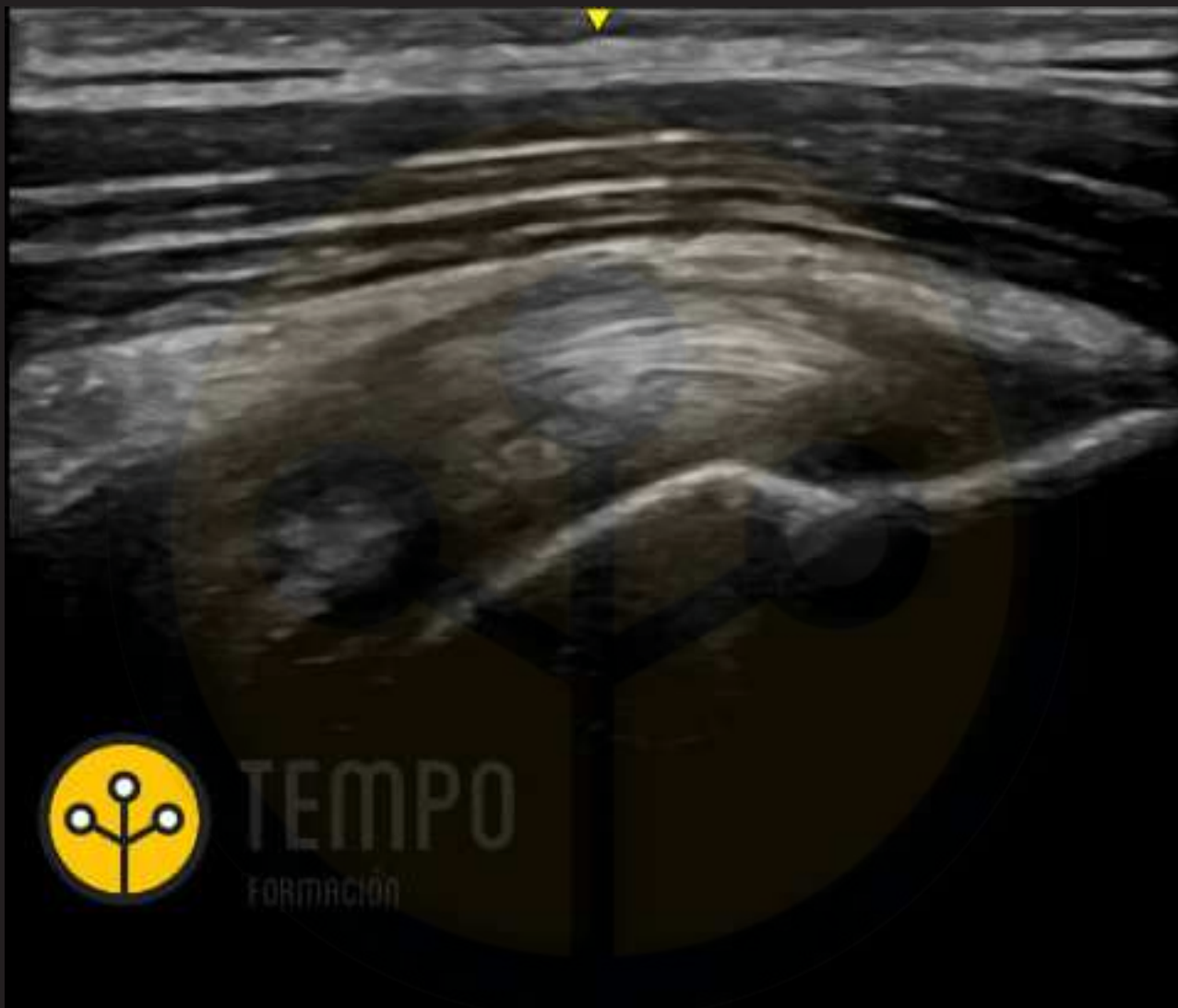

# Corte longitudinal Tendón del Supraespinoso

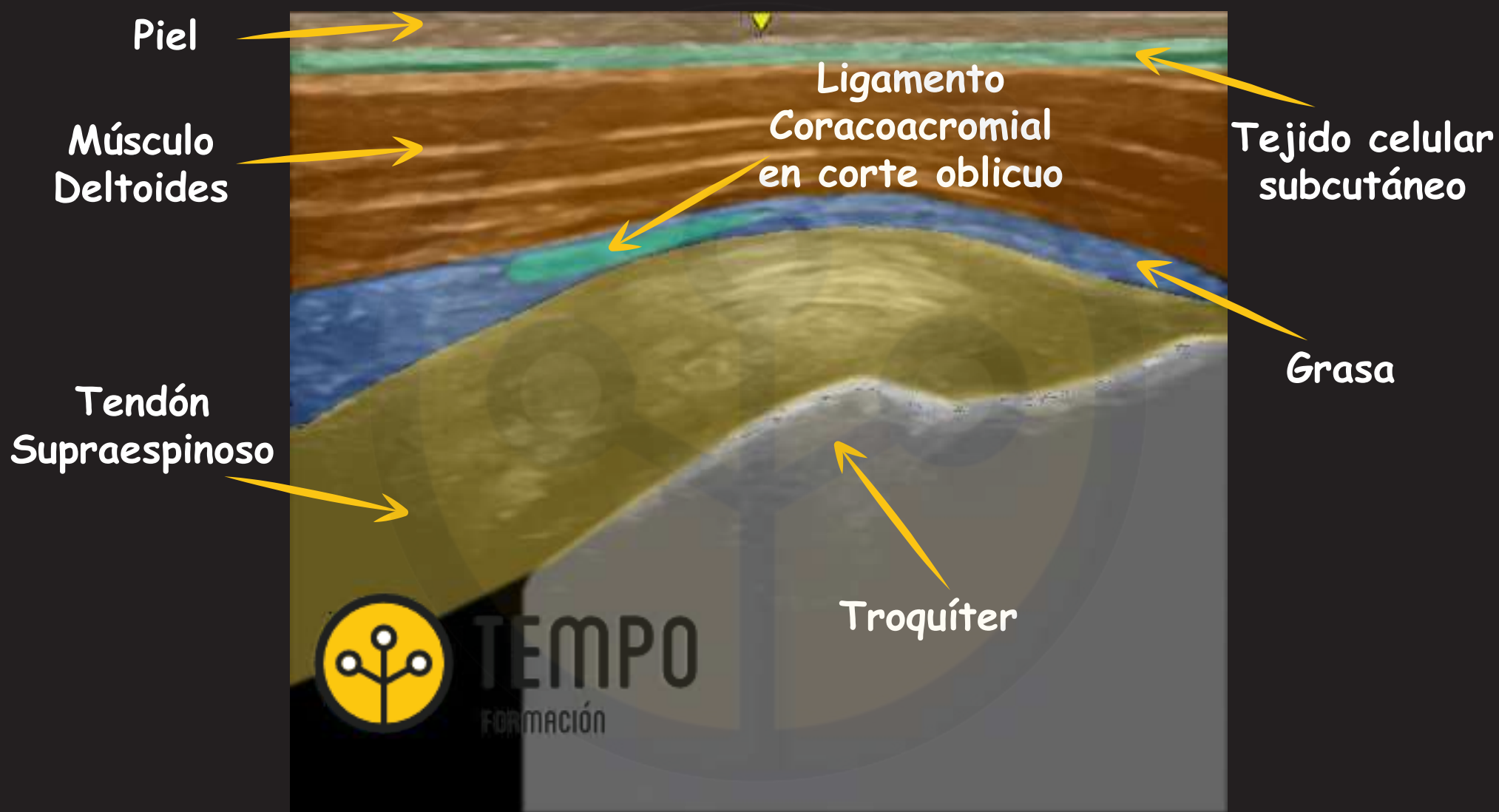

# Corte transversal Apófisis Coracoides



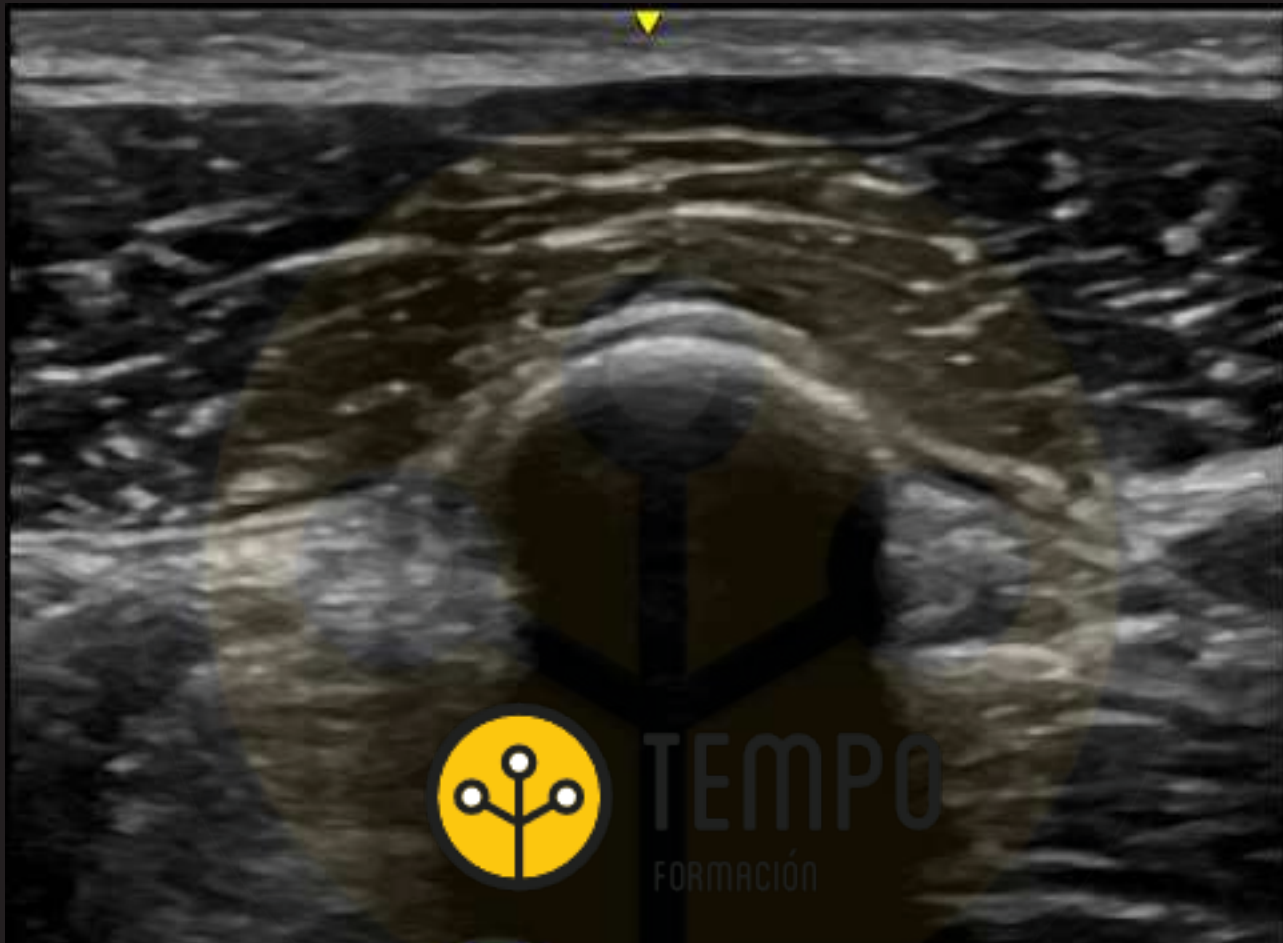

# Corte transversal Apófisis Coracoides

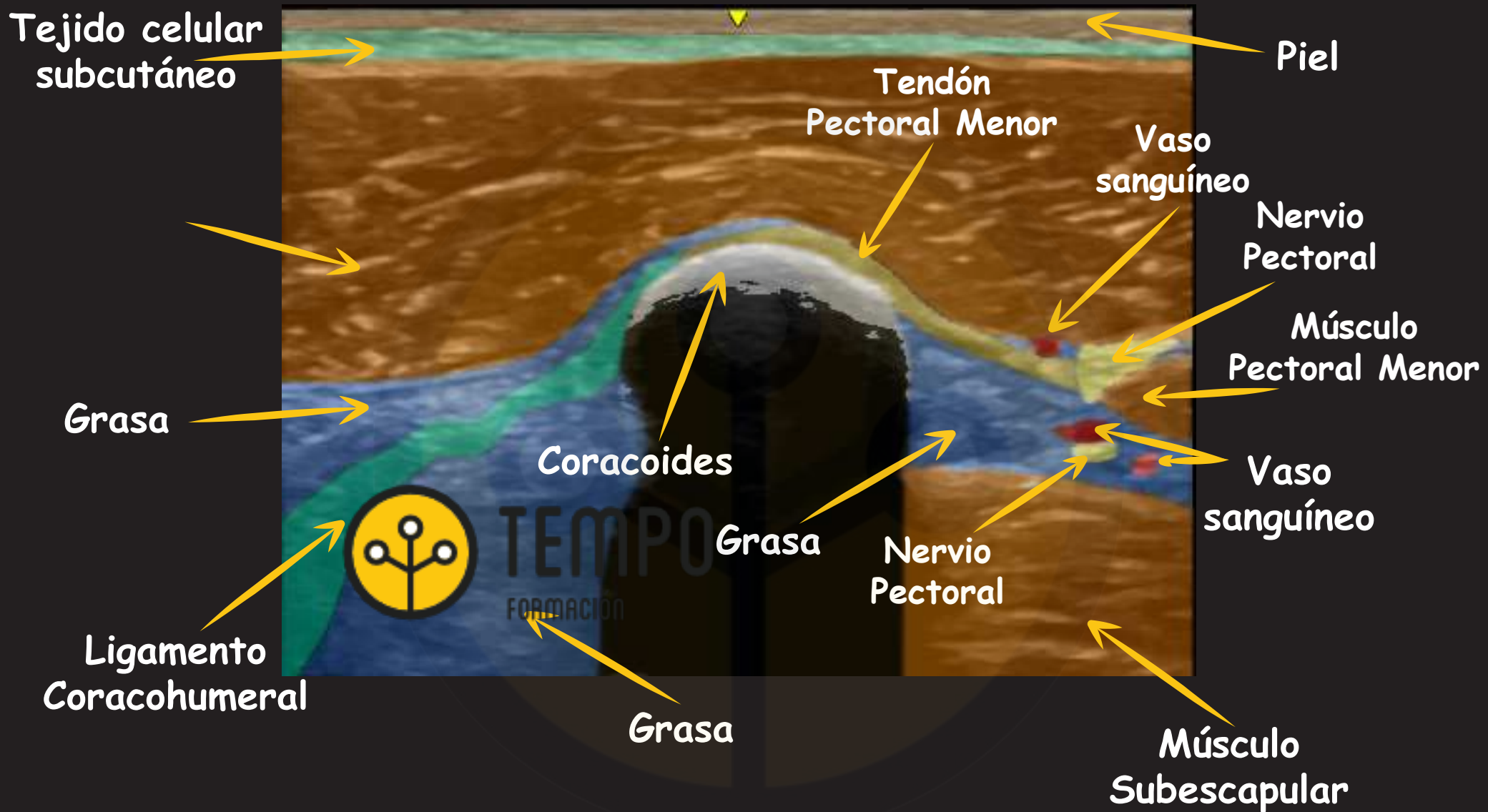

# Corte transversal Músculo del Infraespinoso

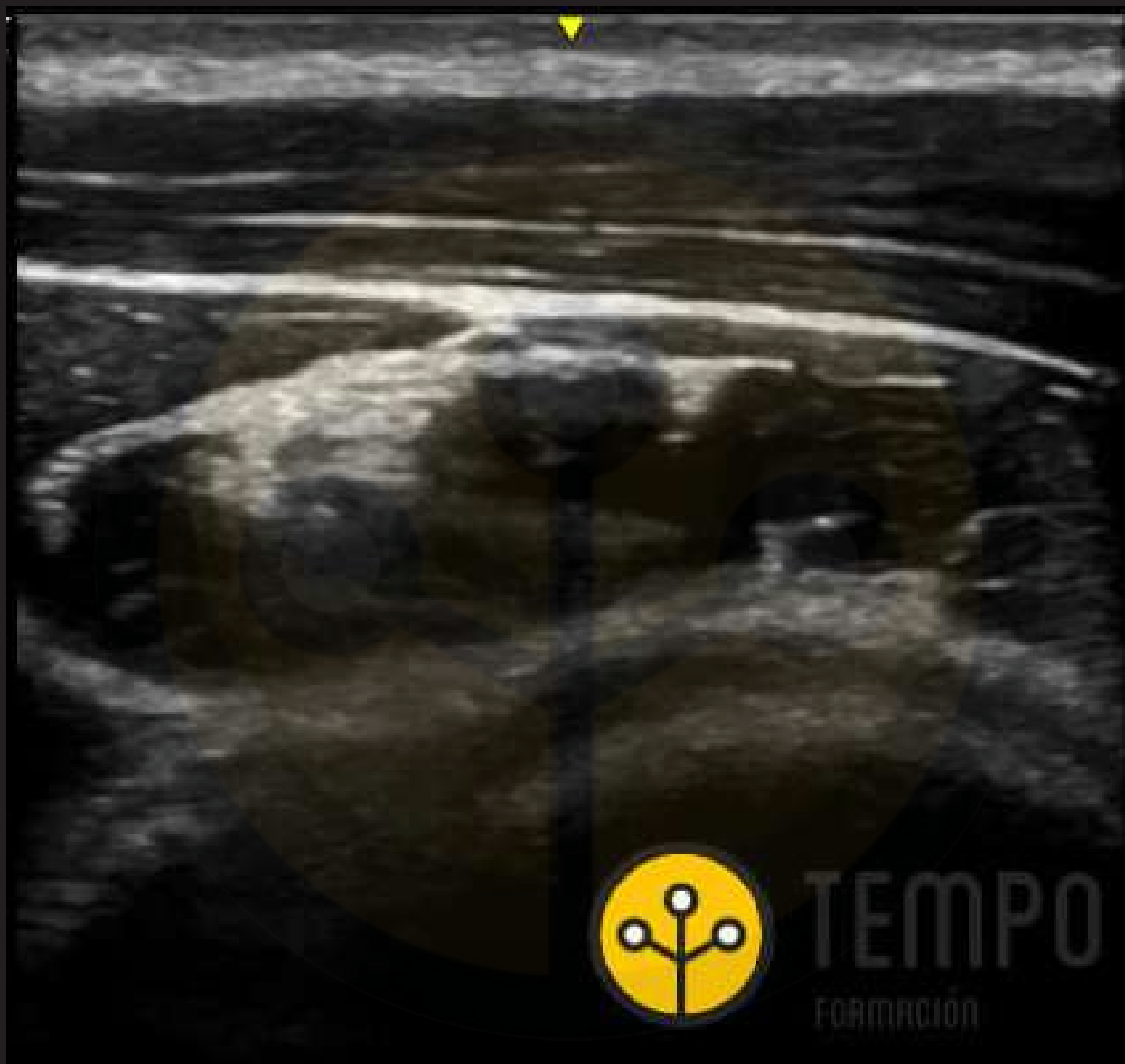

# Corte transversal Músculo del Infraespinoso



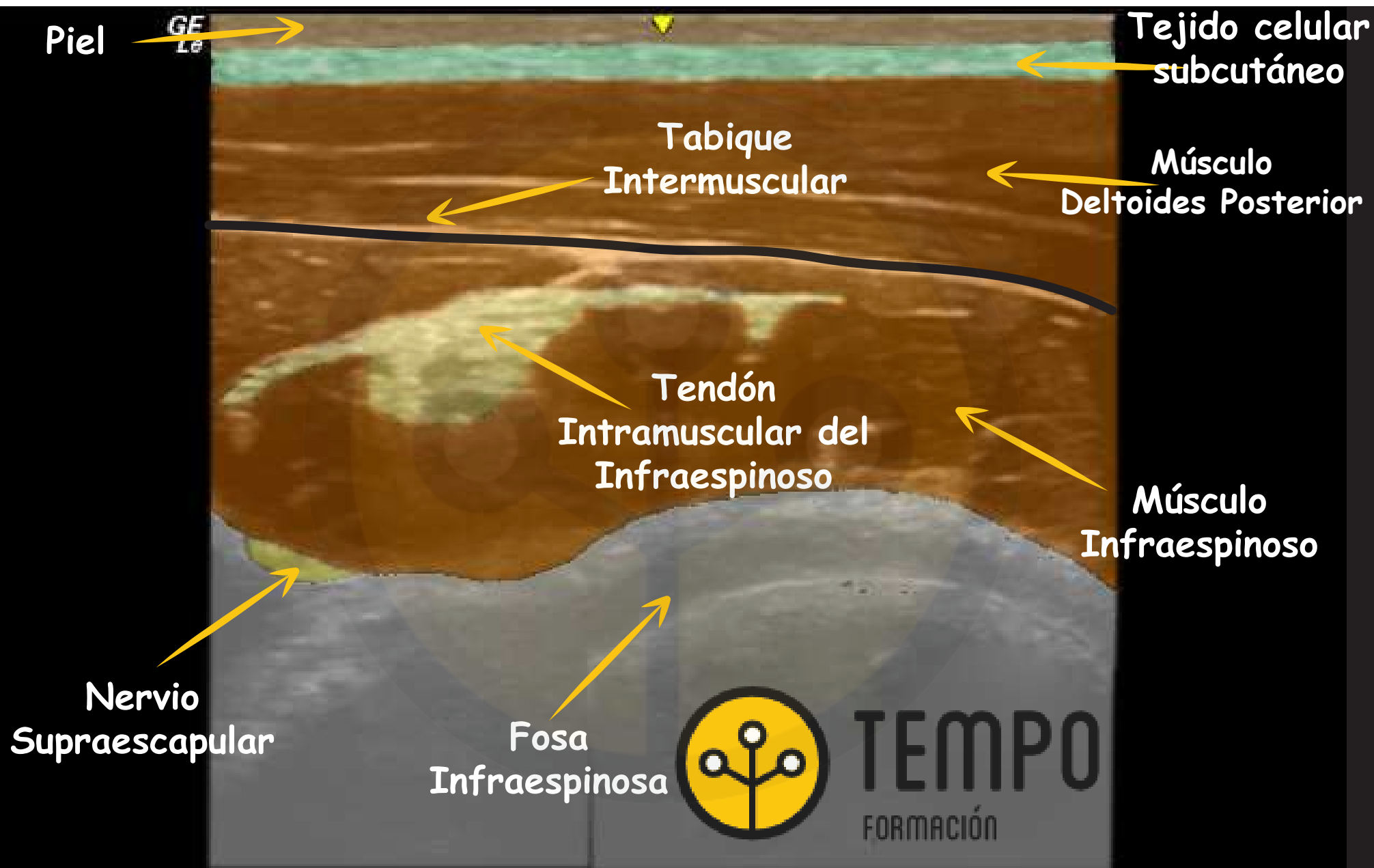

# Corte longitudinal Ligamento Coracohumeral



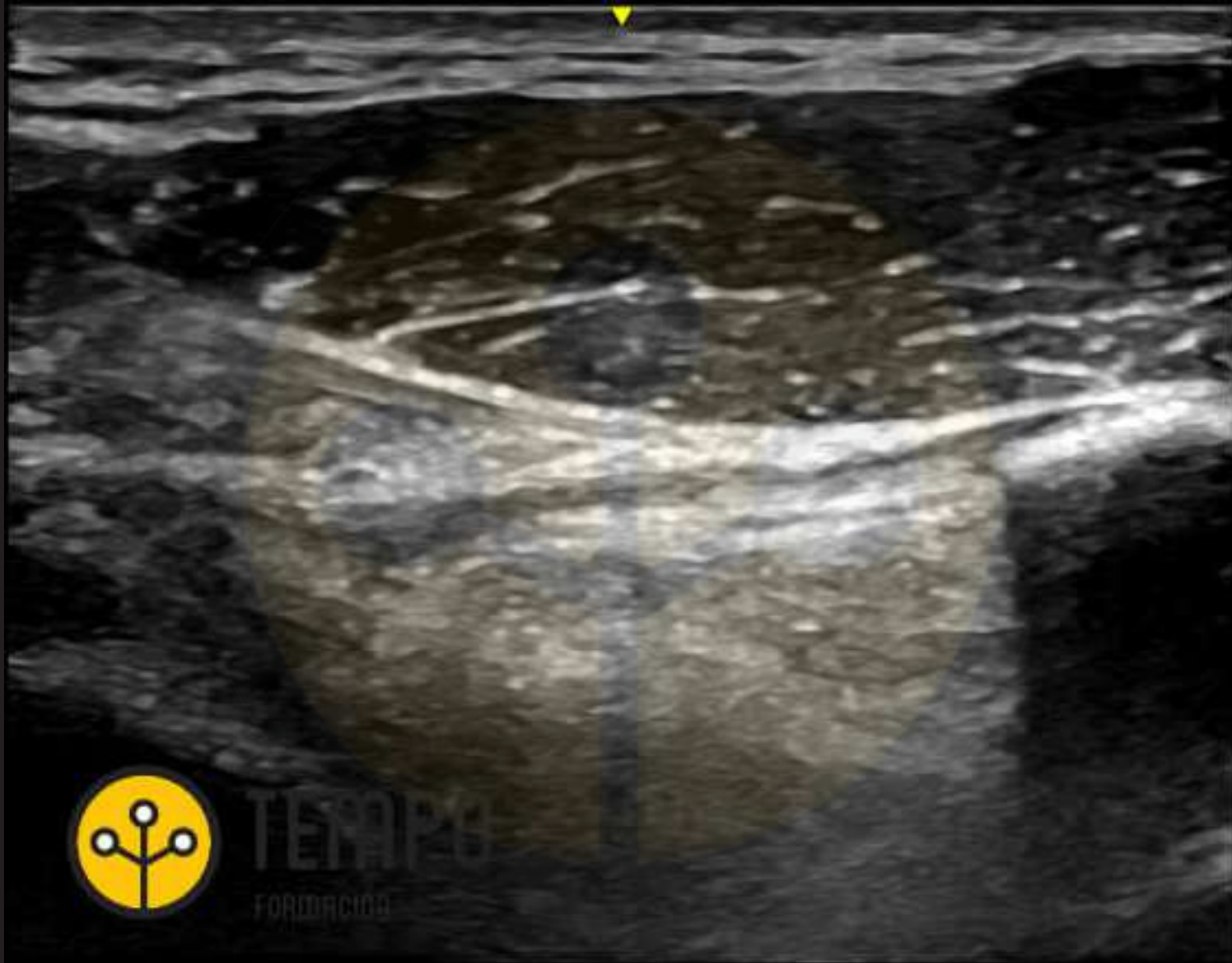

# Corte longitudinal Ligamento Coracohumeral

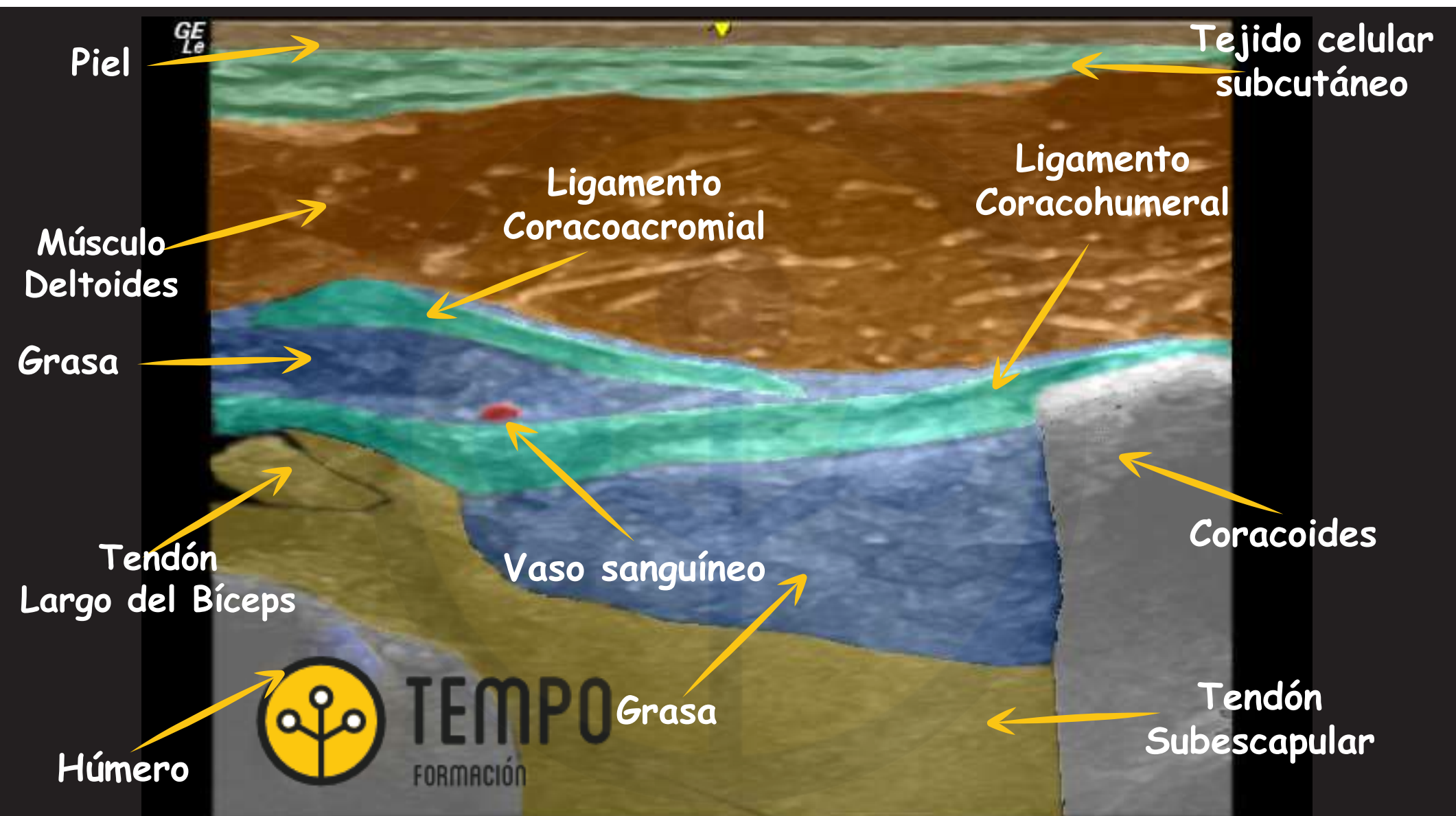

# Corte longitudinal del Tendón Subescapular



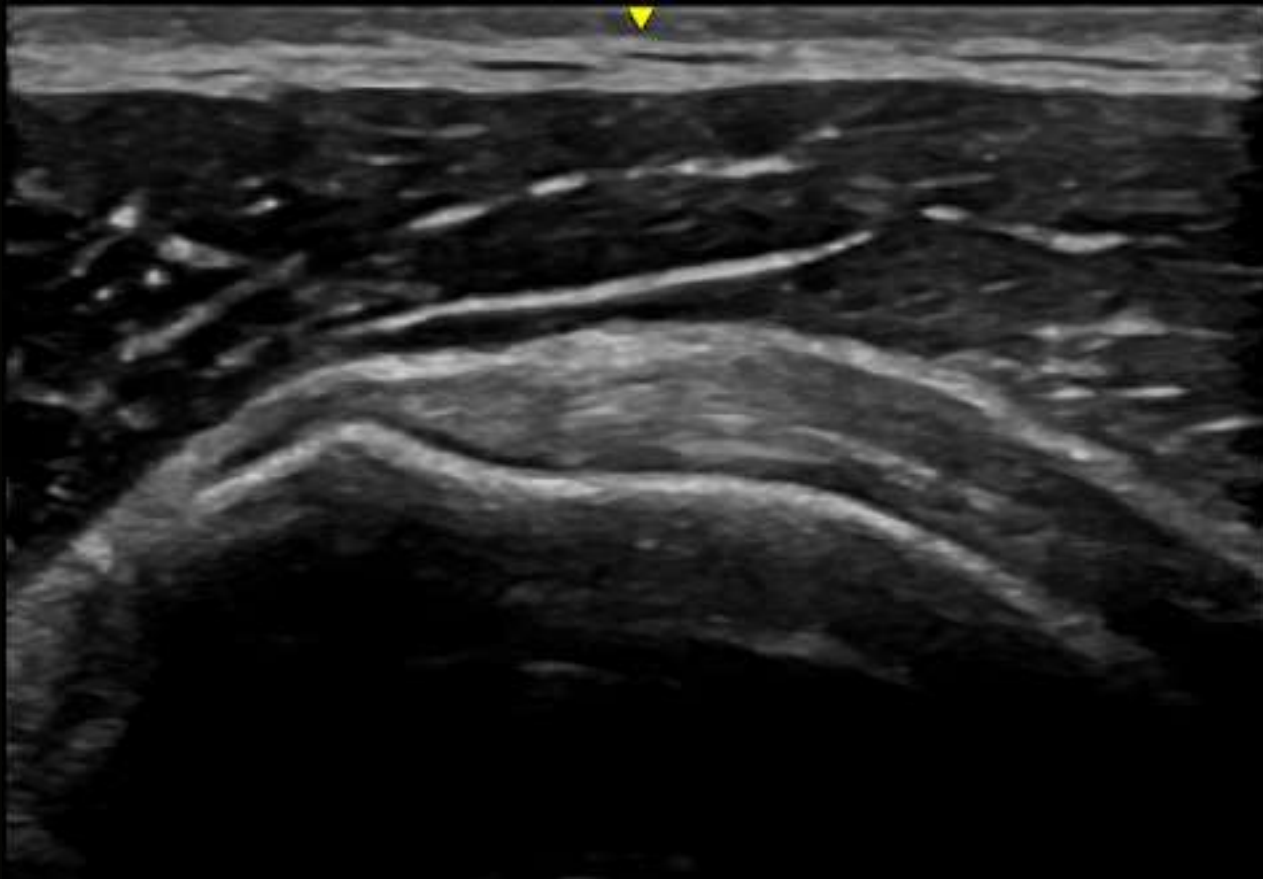

# Corte longitudinal del Tendón Subescapular

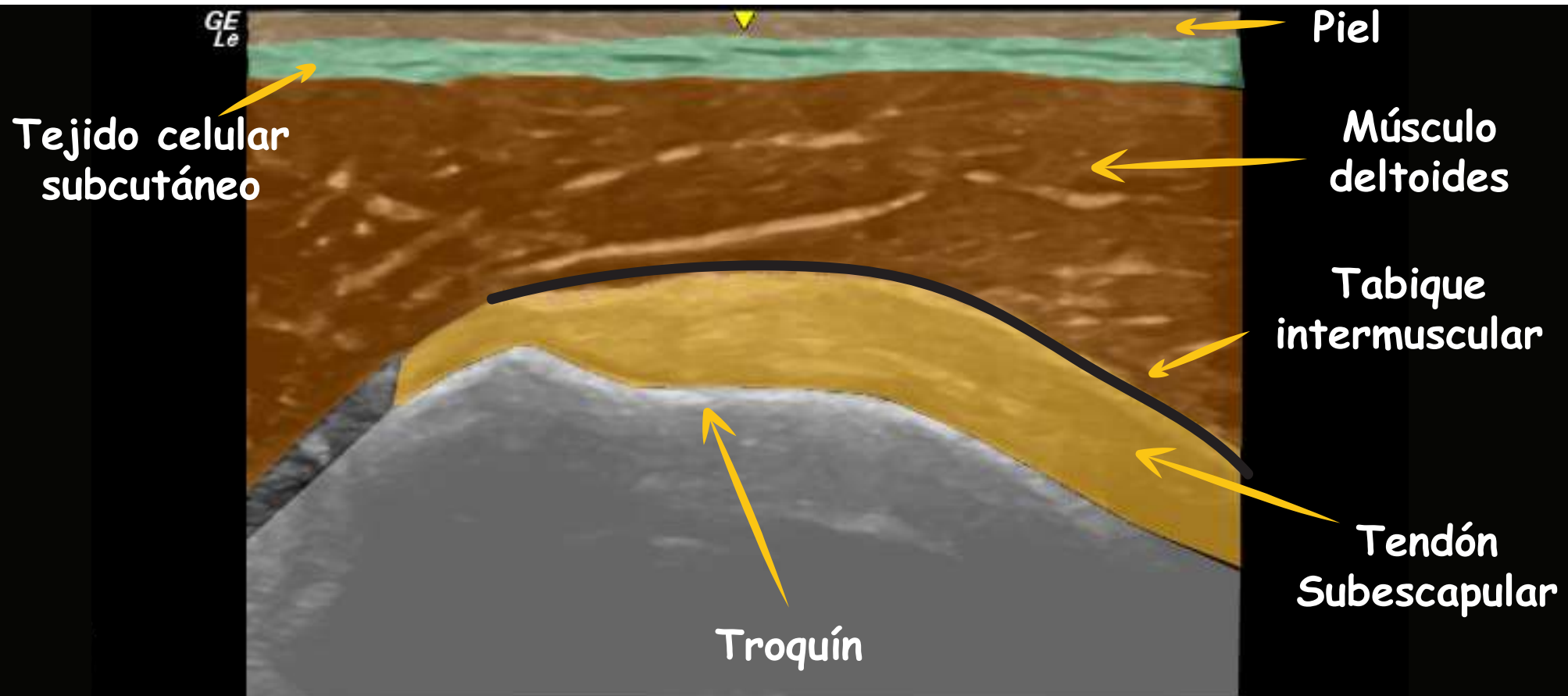

# Corte longitudinal Pectoral menor

GE  
Le



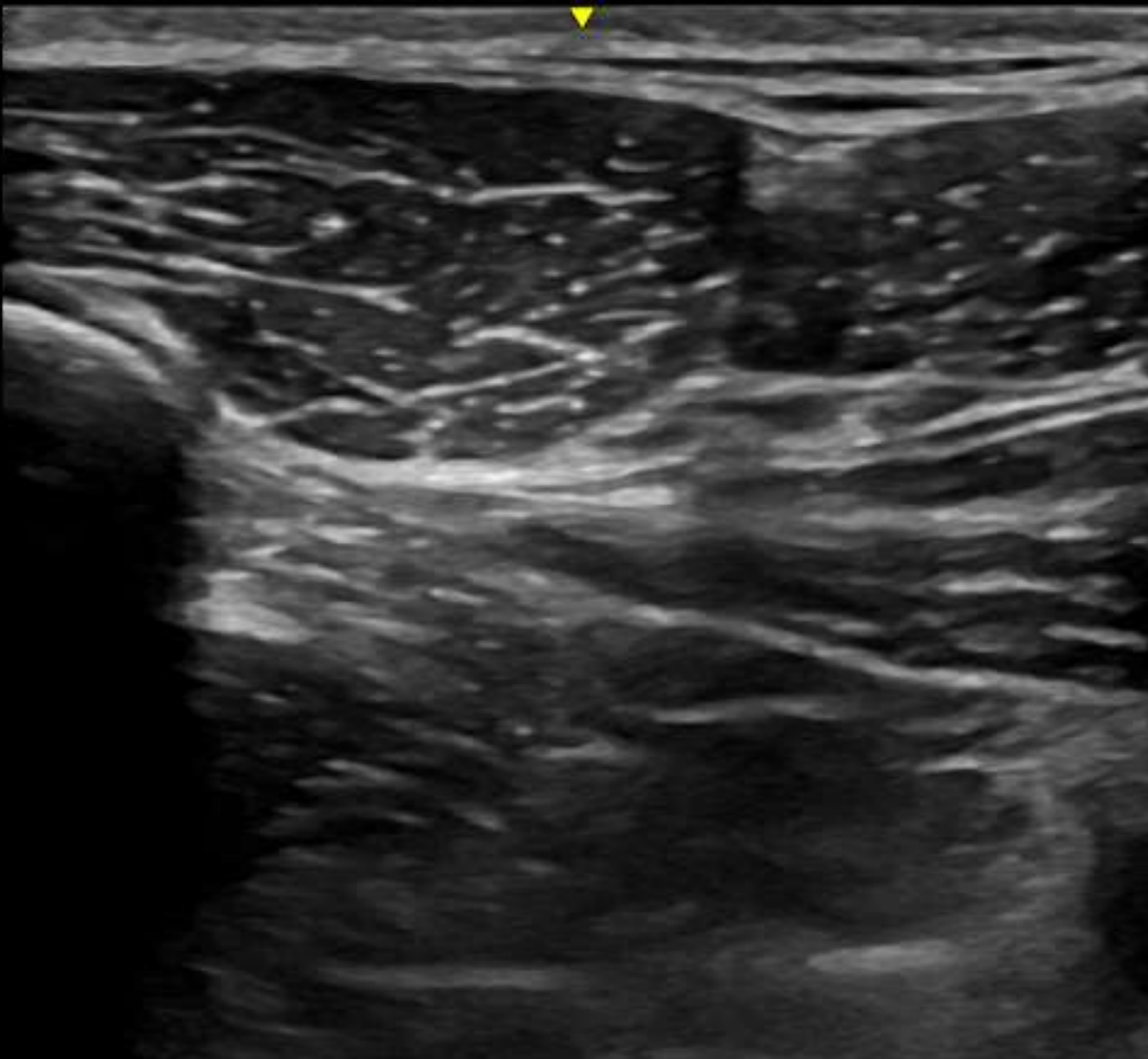

# Corte longitudinal Pectoral menor



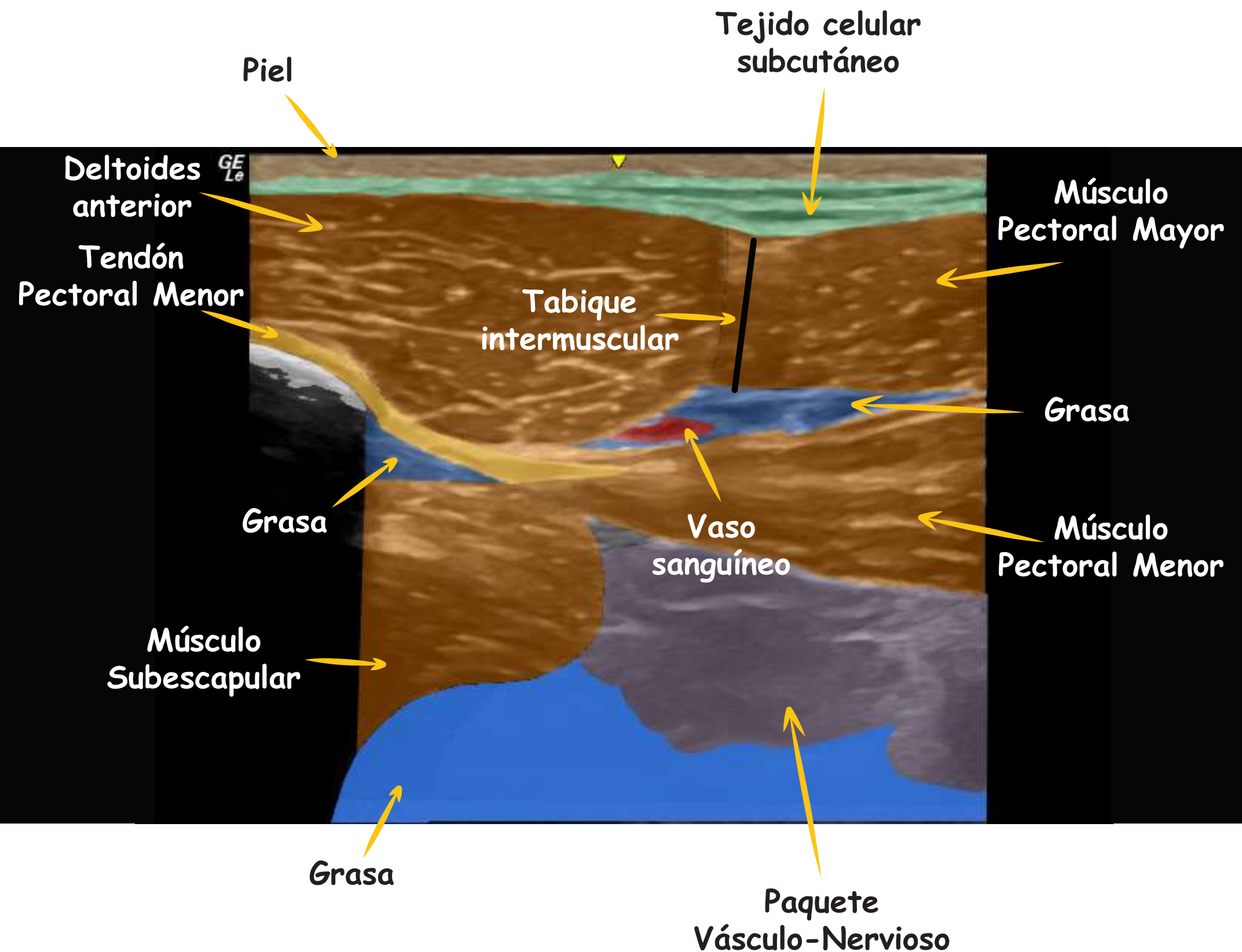

# Anatomía Ecográfica

Codo



# Corte compartimento Anteromedial del Codo



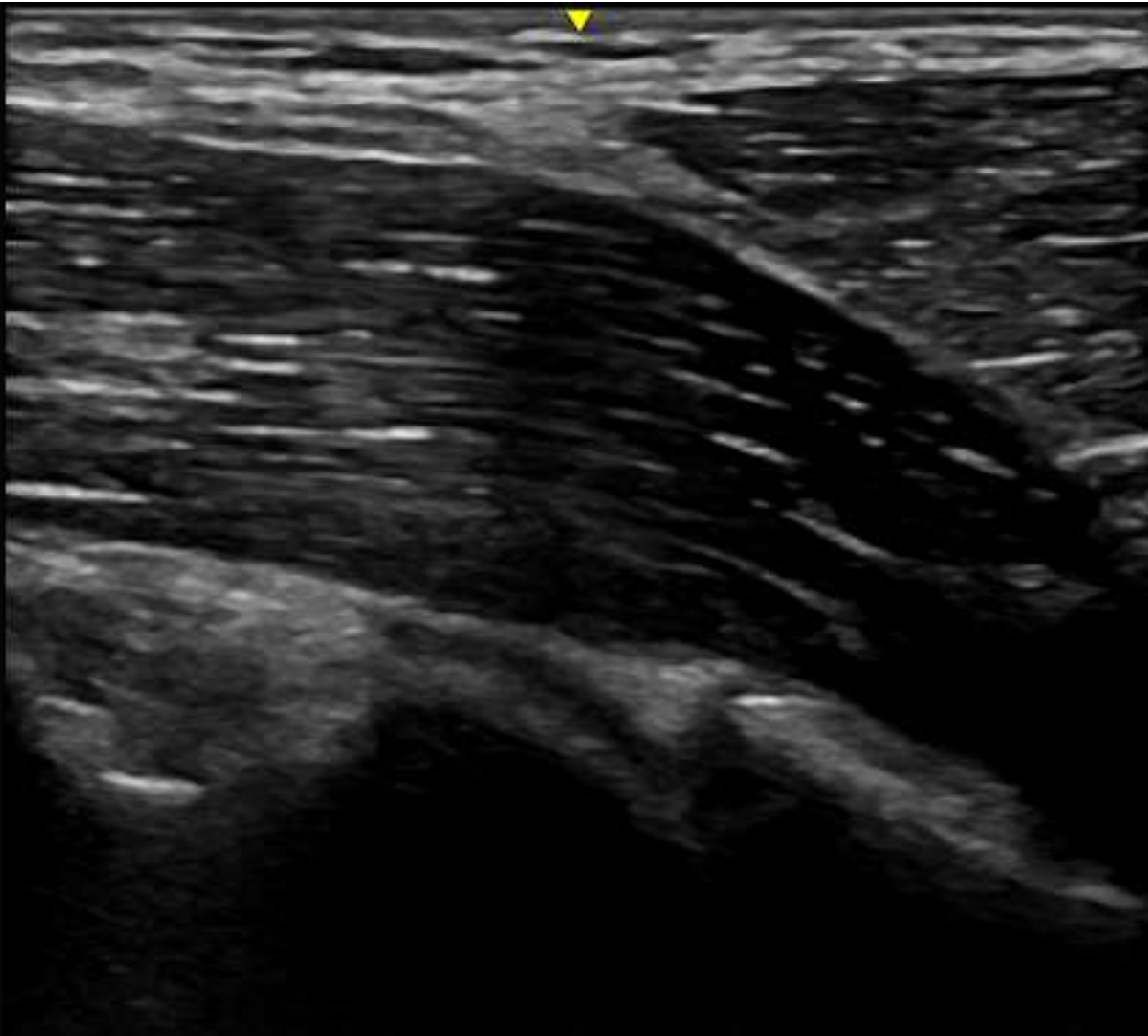

# Corte compartimento Anteromedial del Codo



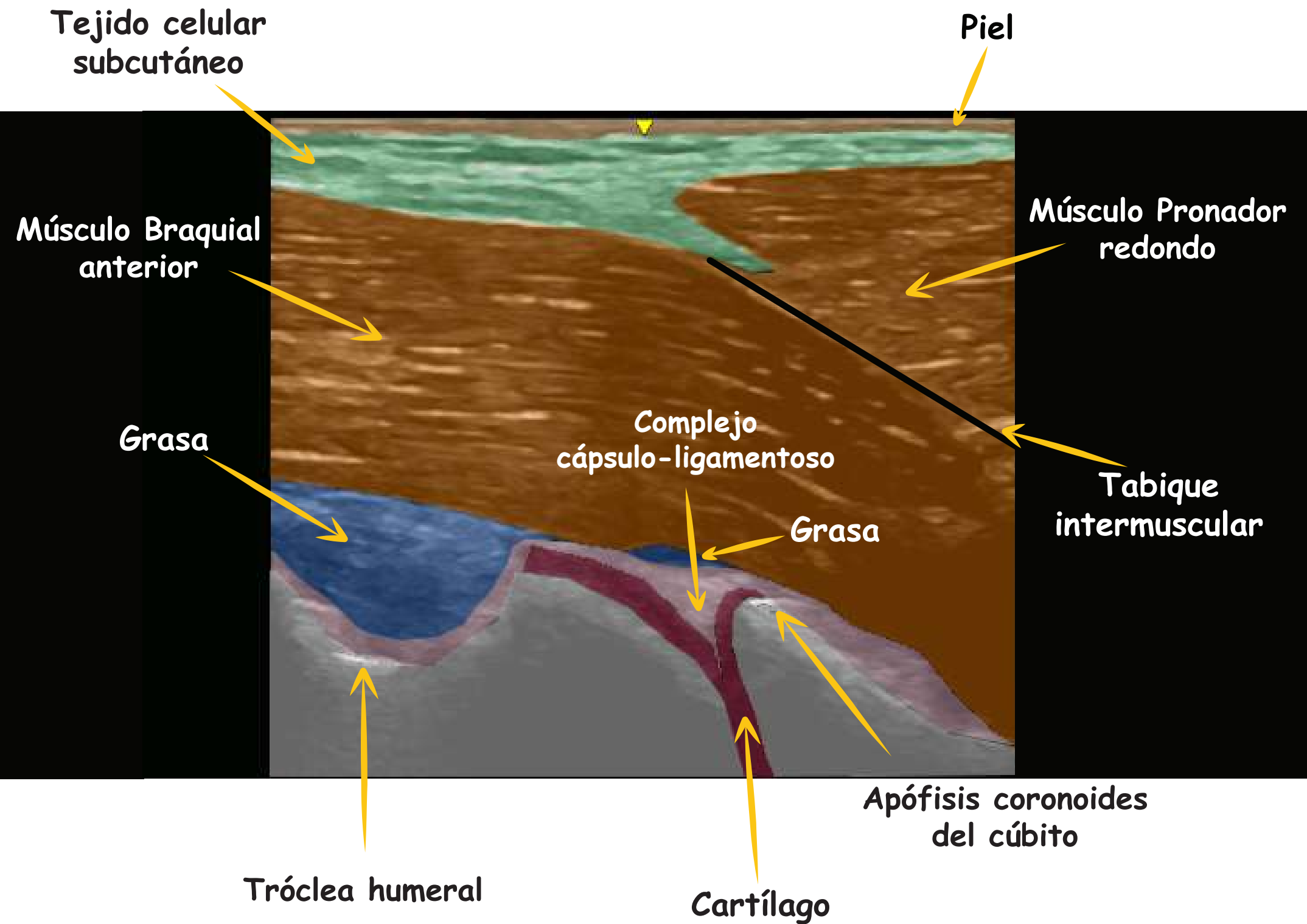

# Corte longitudinal Articulación Húmero-Radial

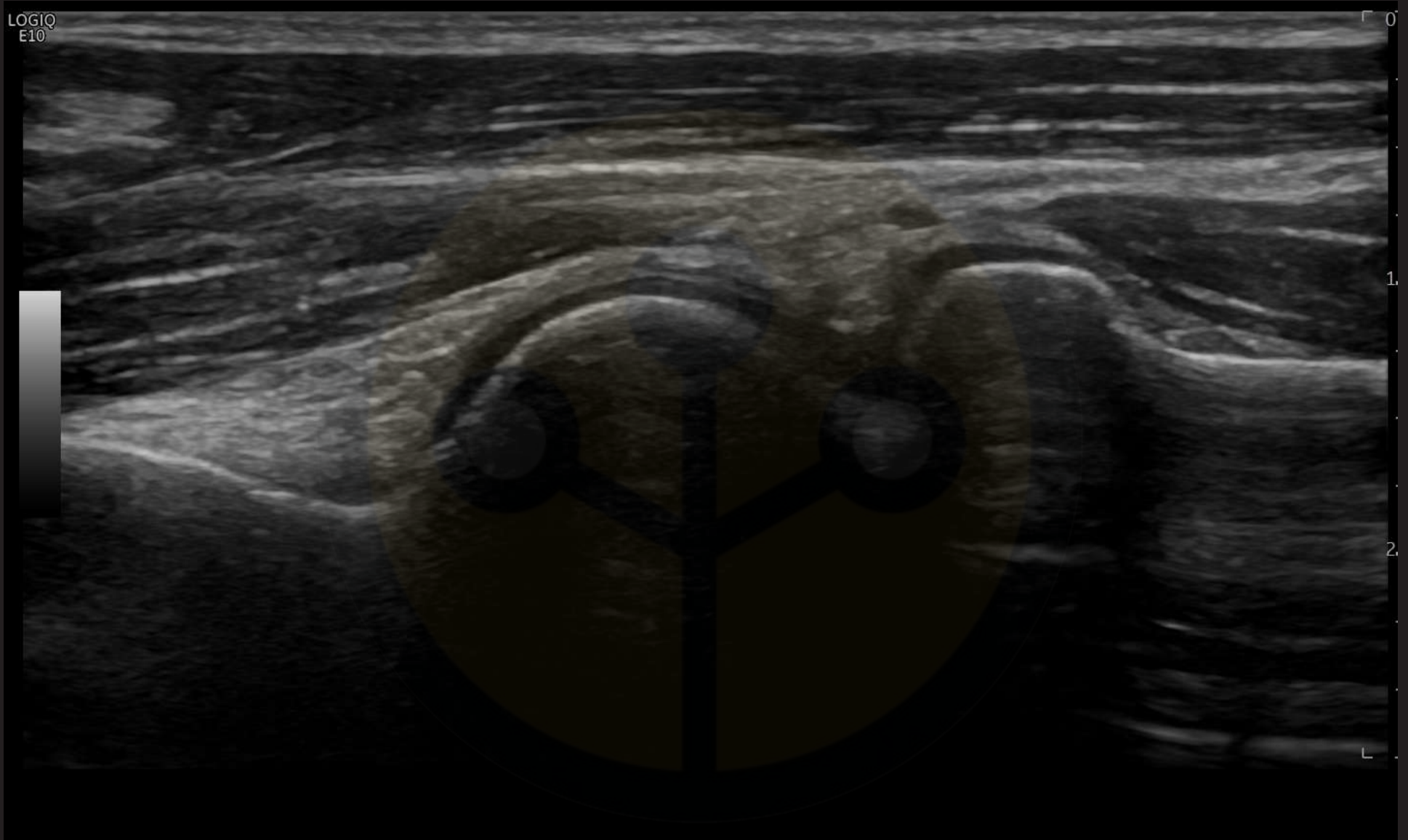

# Corte longitudinal Articulación Húmero-Radial



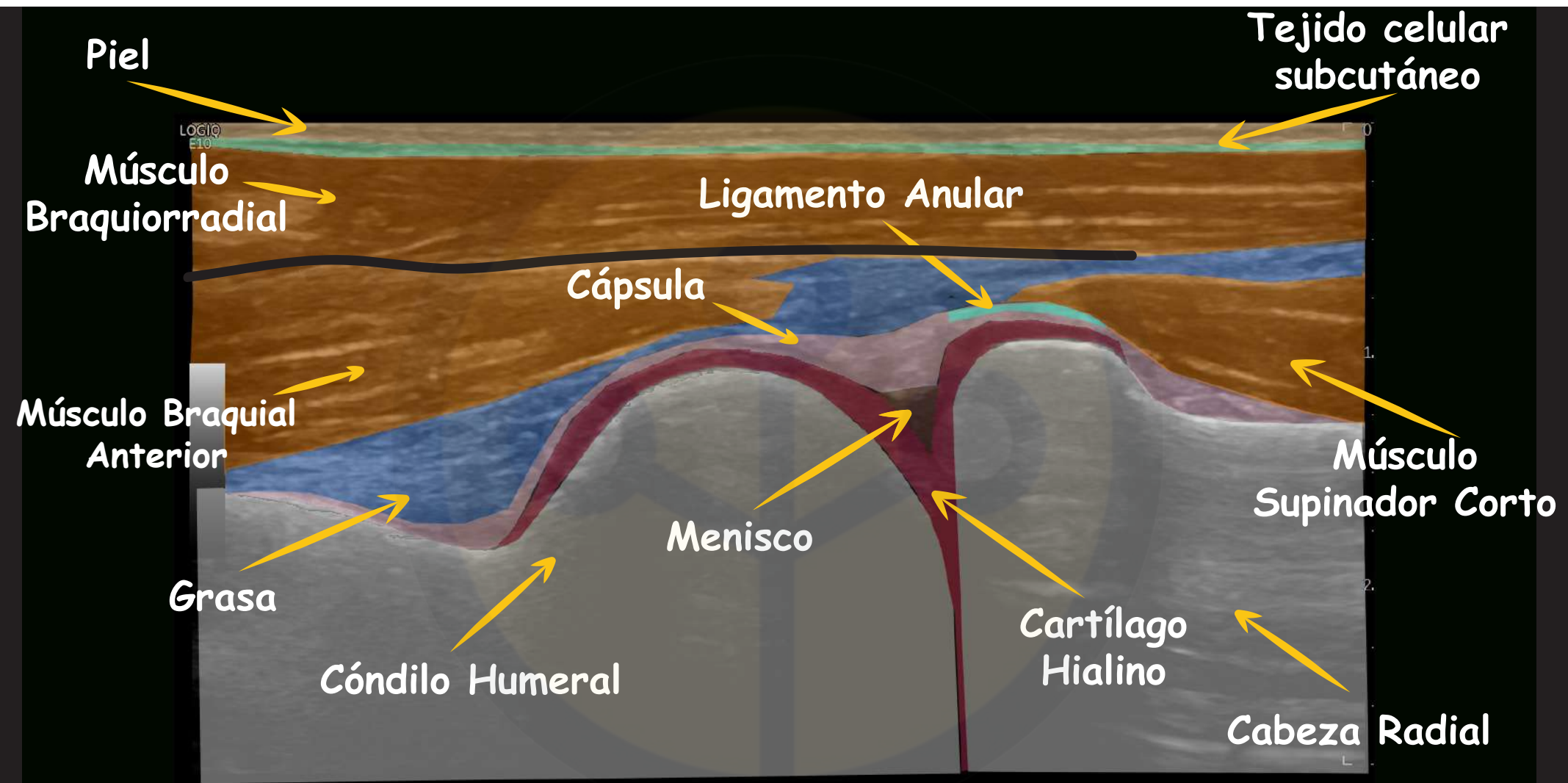

# Corte longitudinal Tríceps

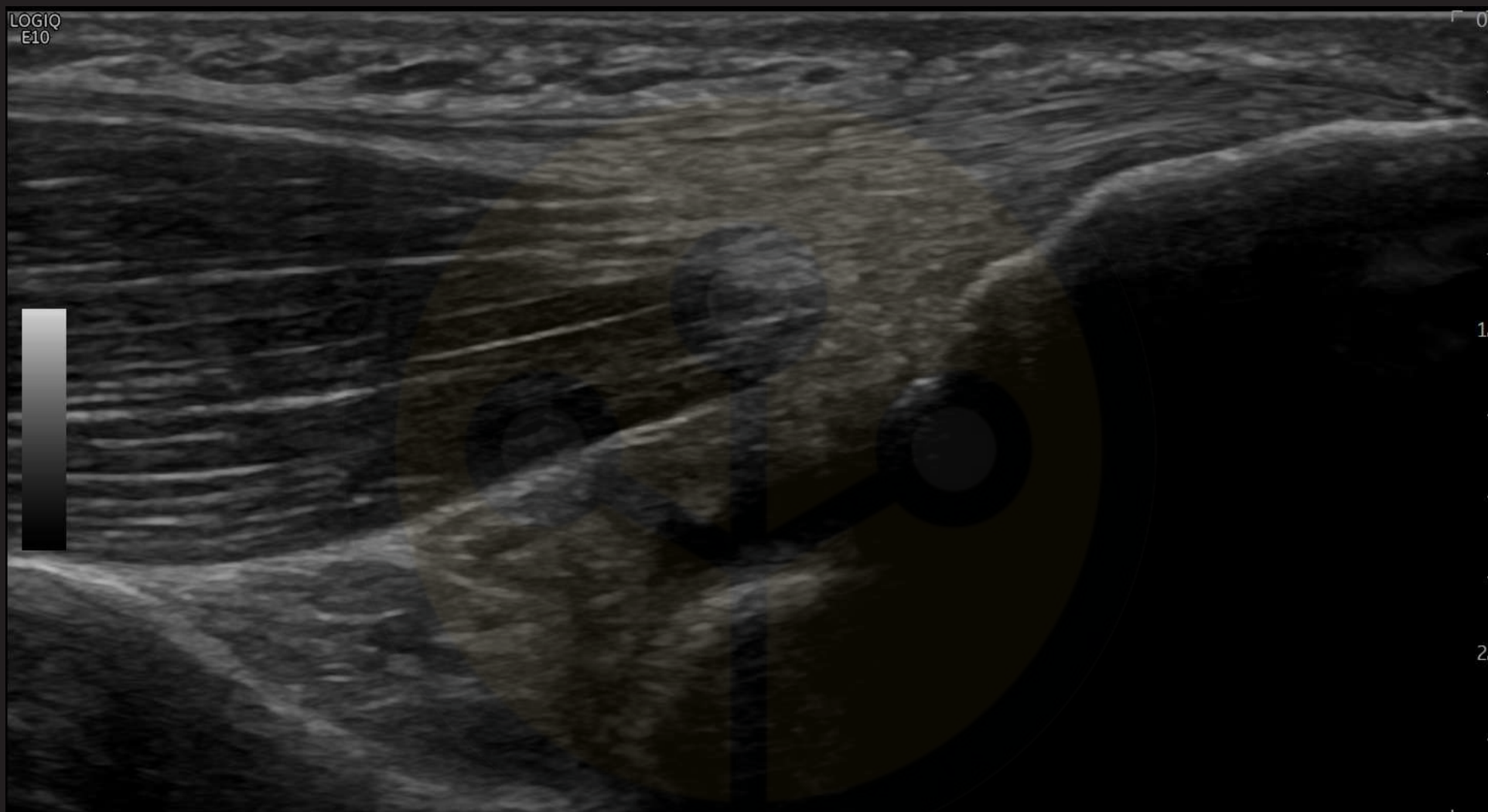

# Corte longitudinal Tríceps



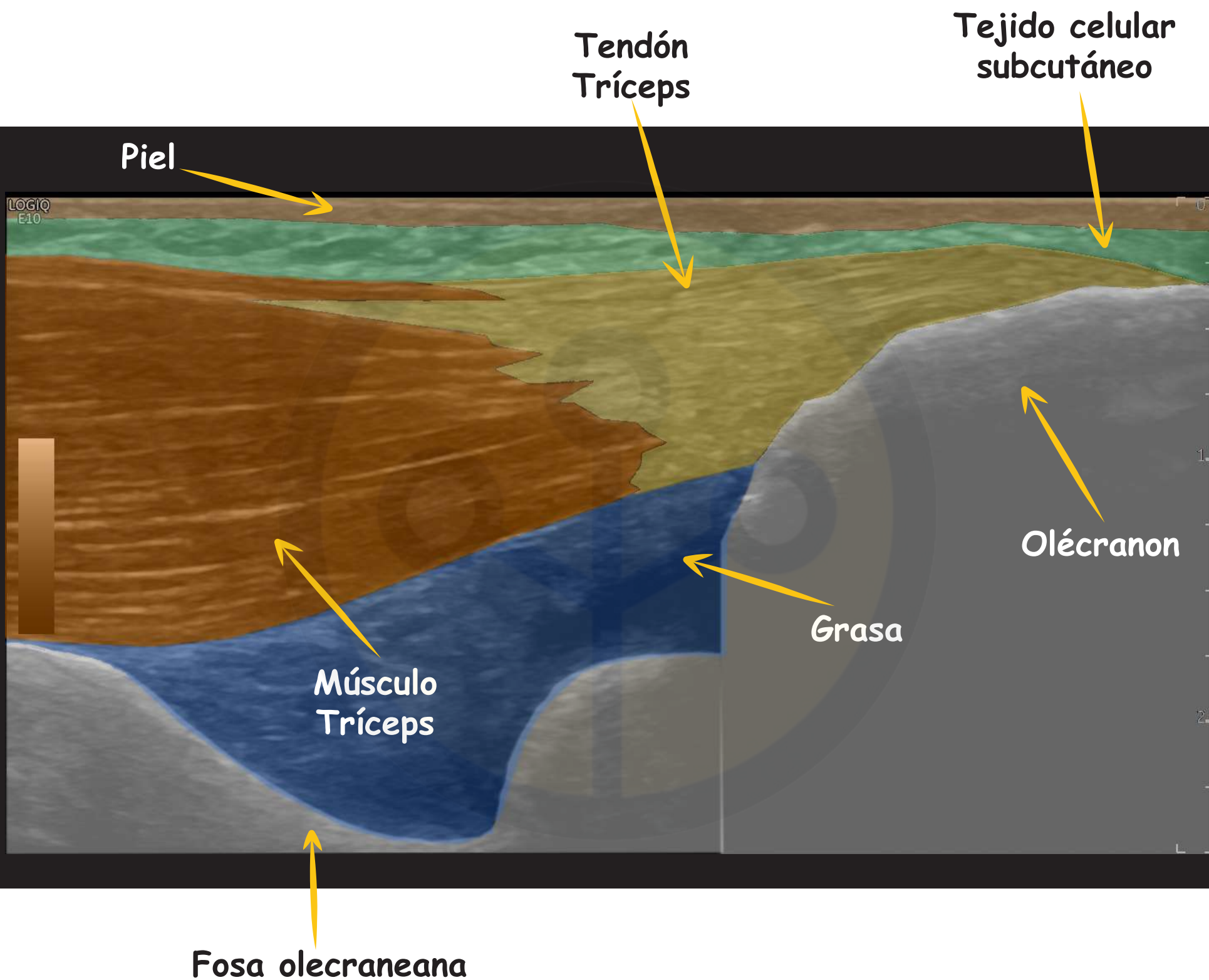

# Corte longitudinal Músculo Supinador Corto



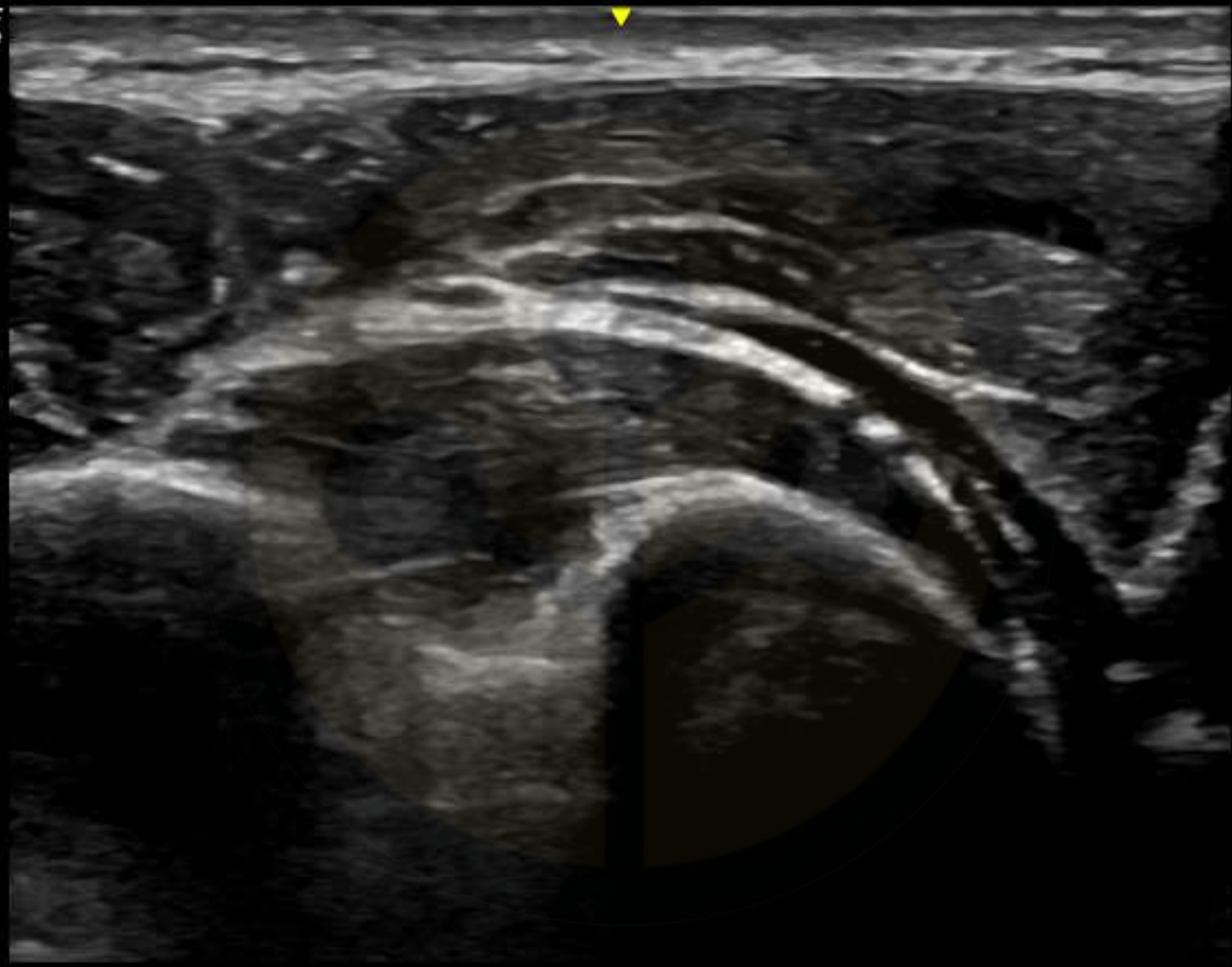

# Corte longitudinal Músculo Supinador Corto

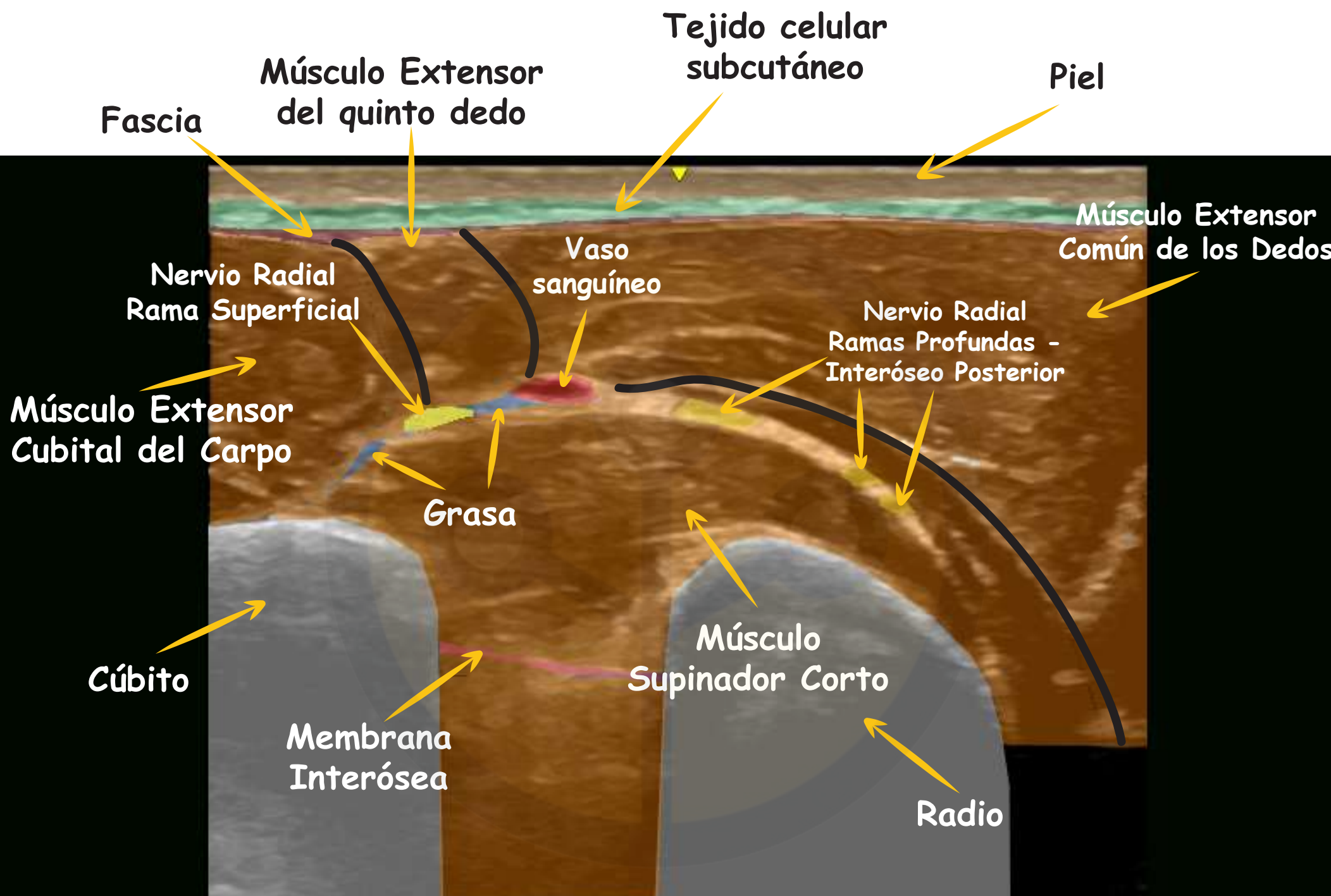

# Corte longitudinal Articulación Húmero Cubital

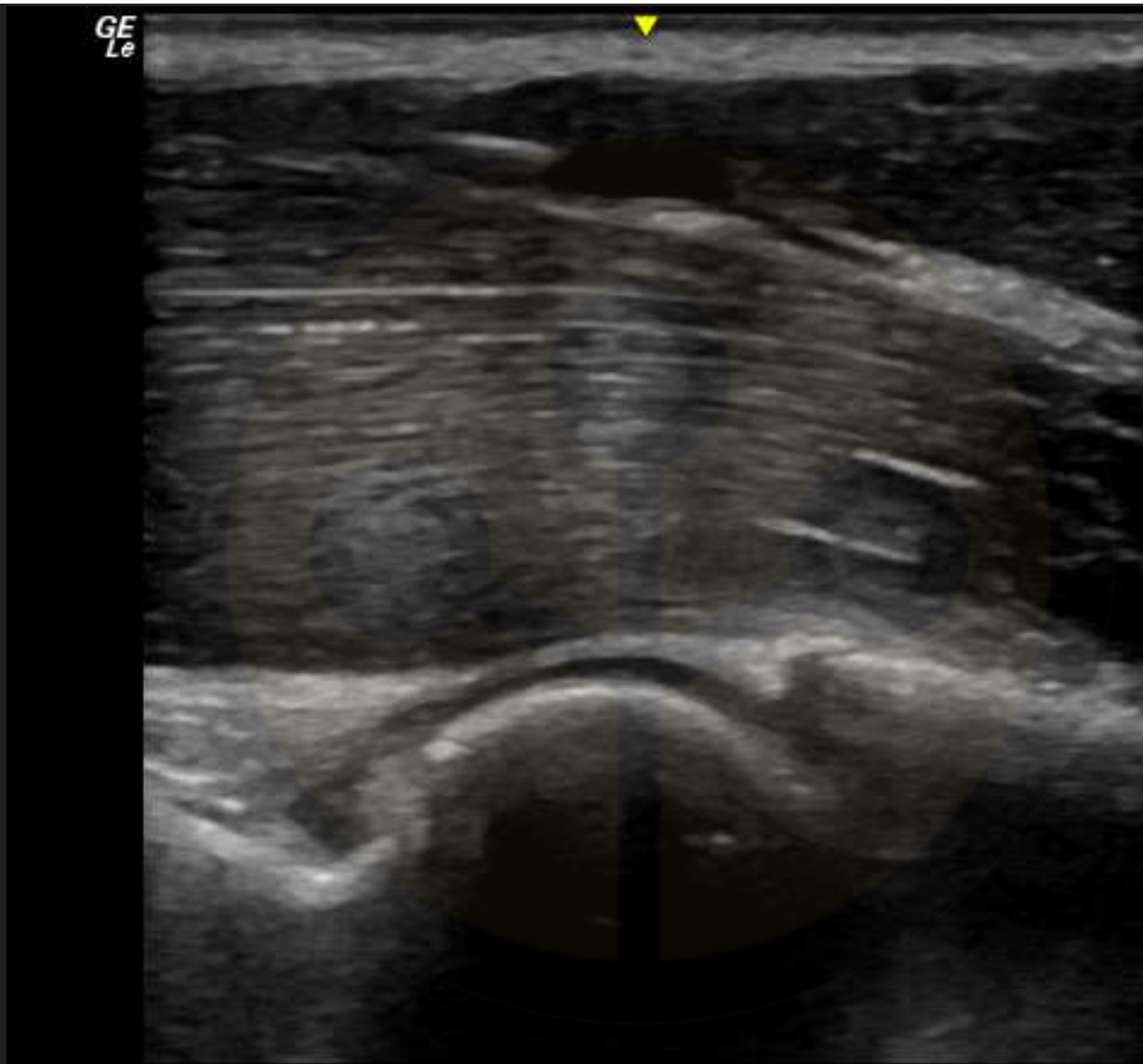

# Corte longitudinal Articulación Húmero-Cubital

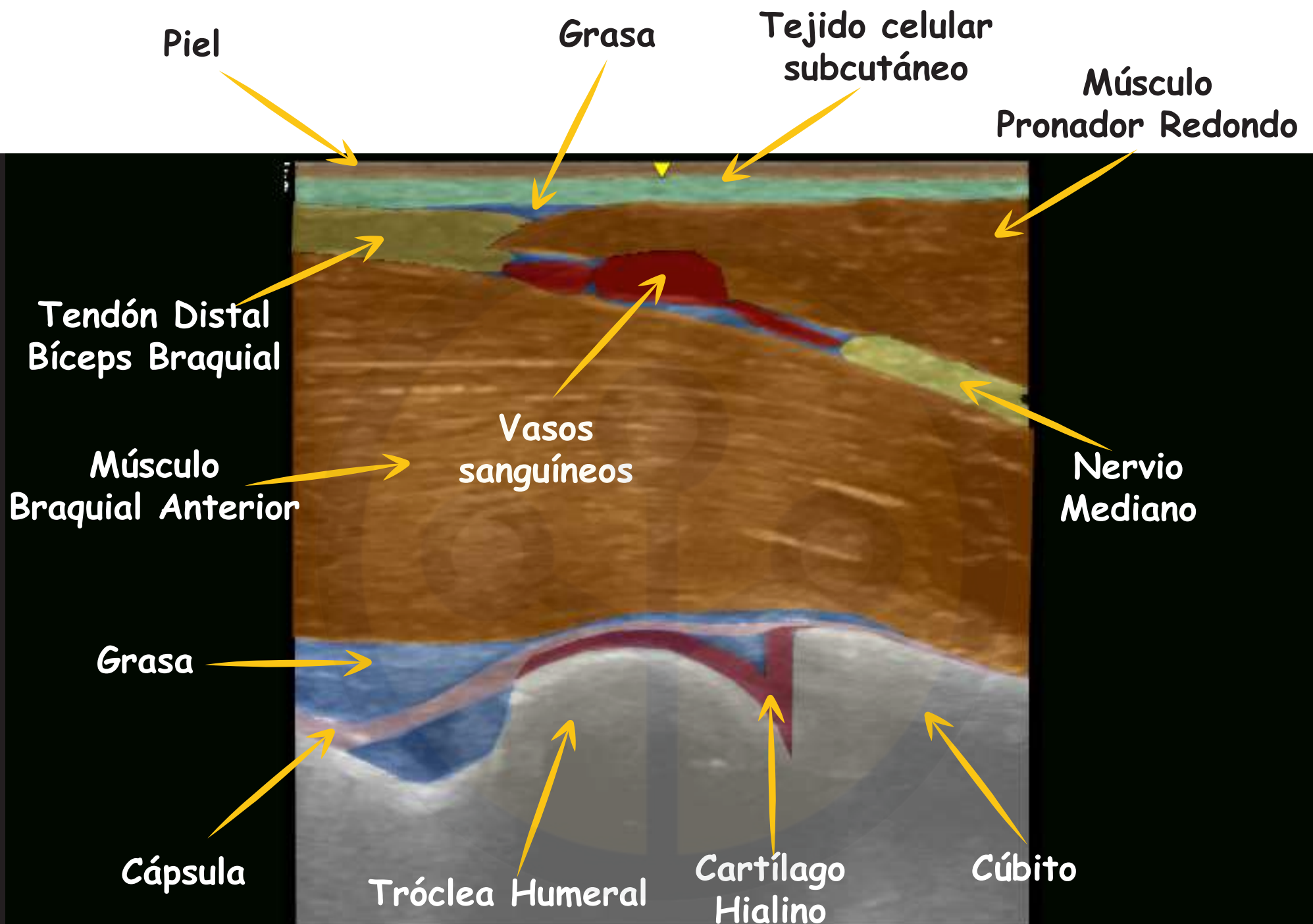

# Corte longitudinal Tendón Inserción Bíceps Braquial





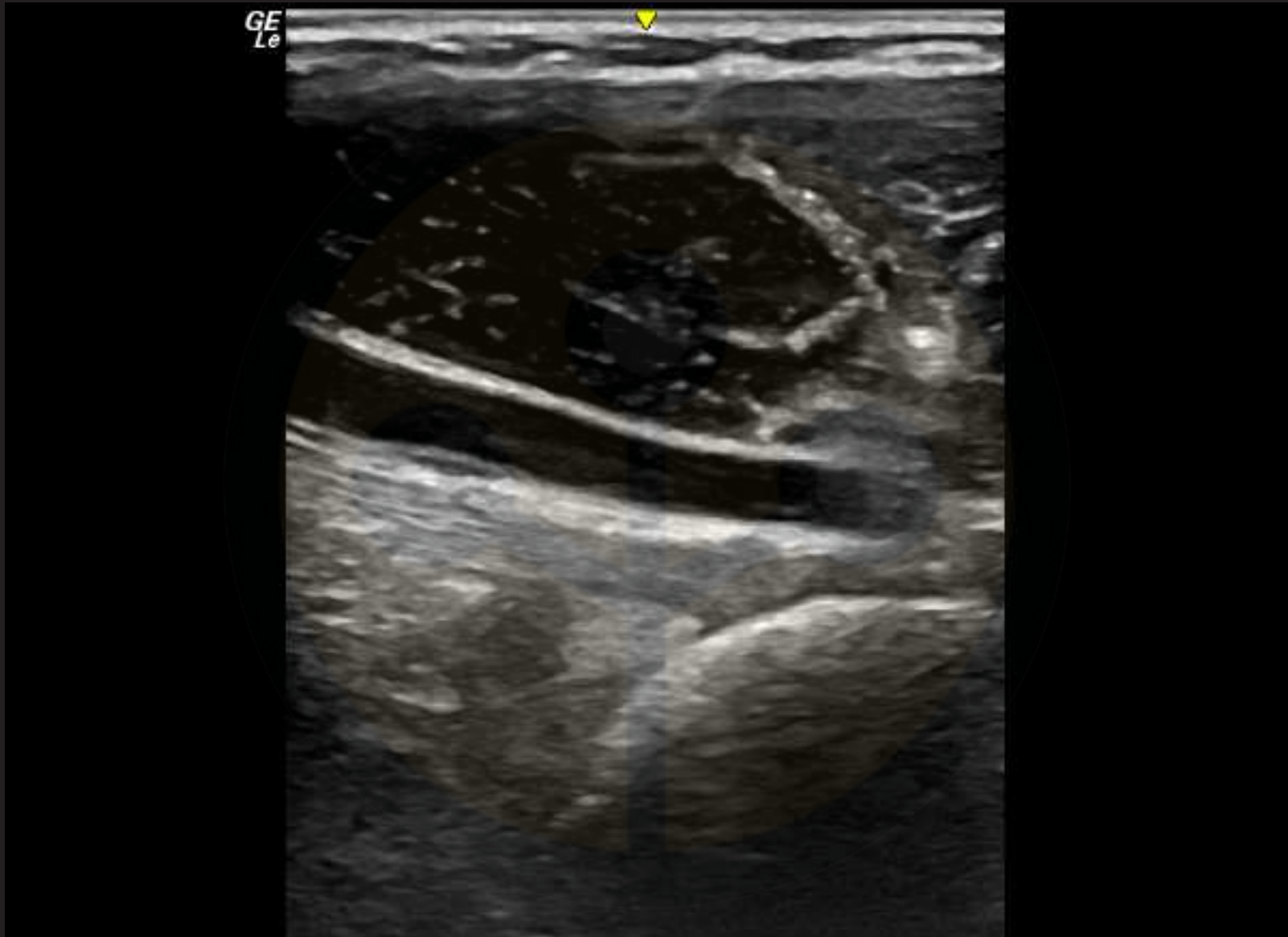

# Corte longitudinal Tendón Inserción Bíceps Braquial





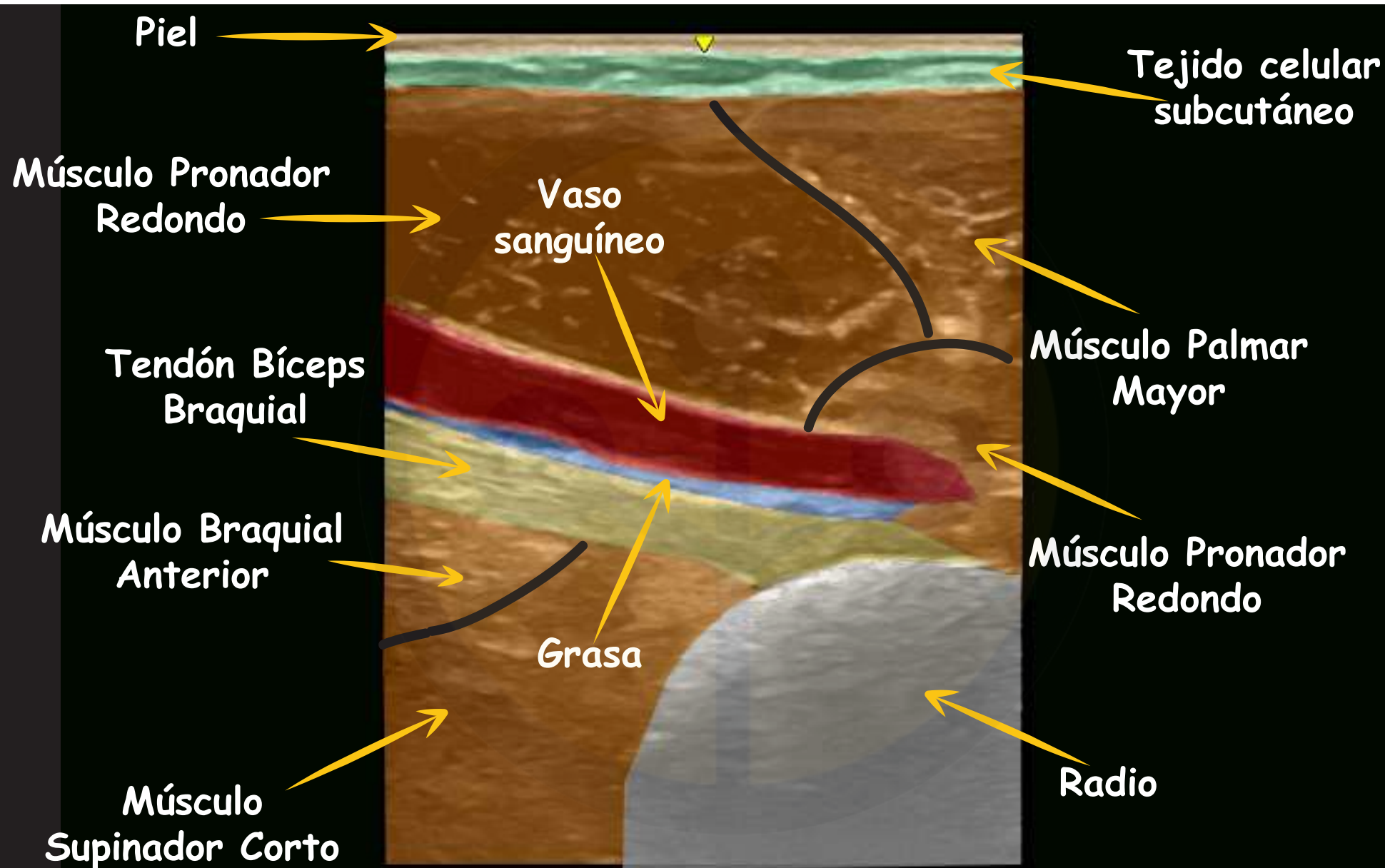

TEMPO  
FORMACIÓN

# Anatomía Ecográfica

Muñeca



# Corte longitudinal Inserción Abductor Primer Dedo



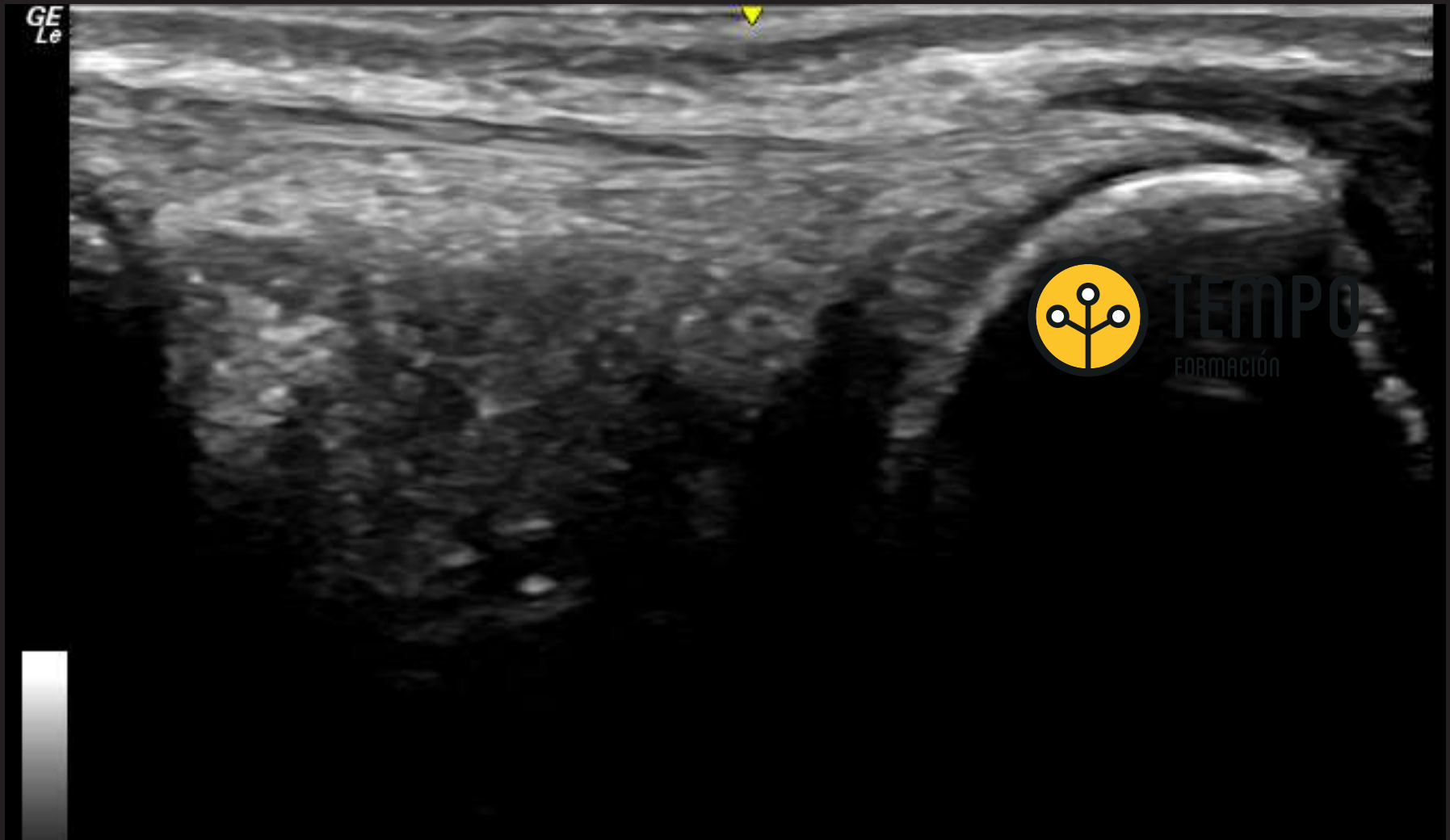

# Corte longitudinal Inserción Abductor Primer Dedo

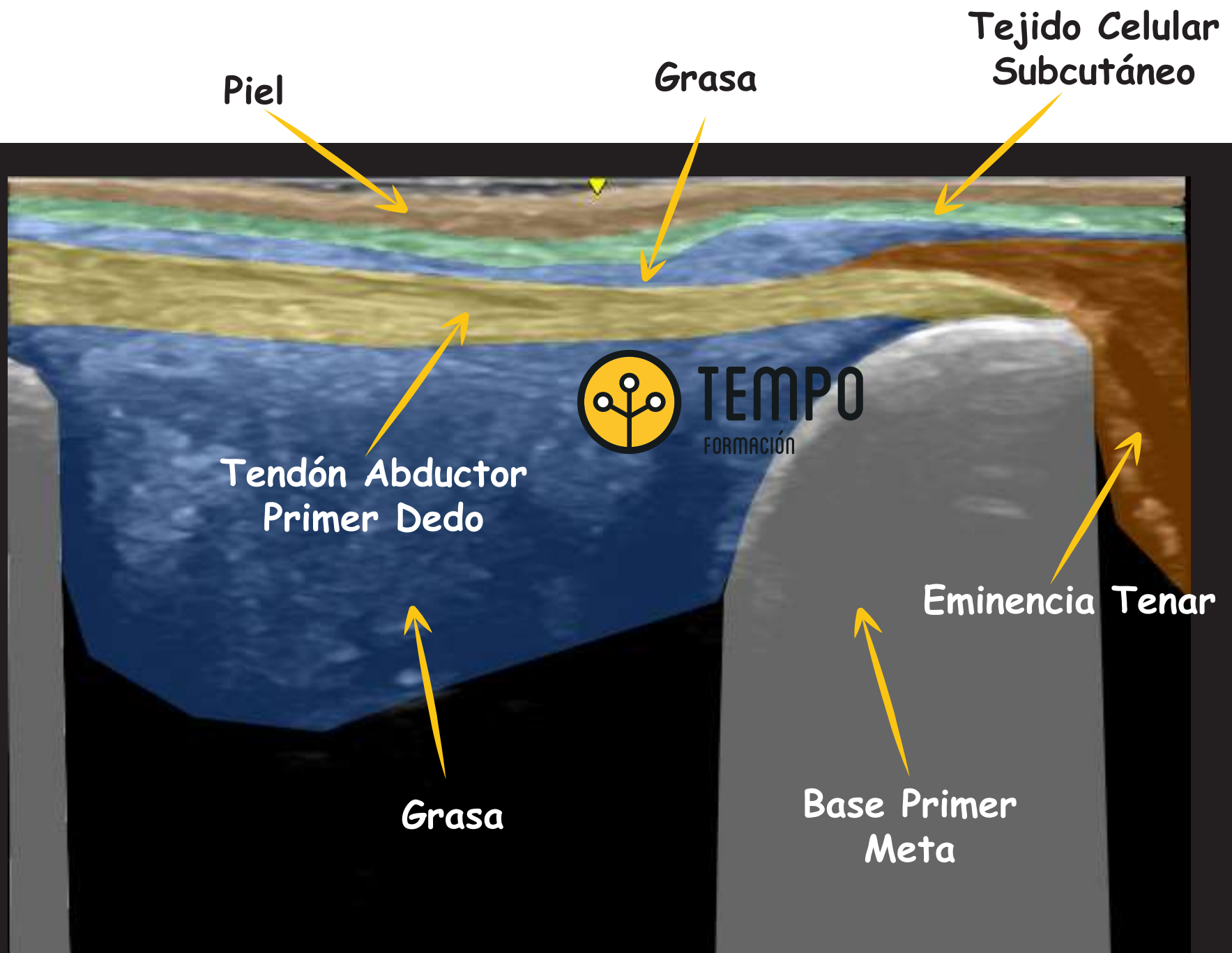

# Corte transversal Tendones Flexores Palmares





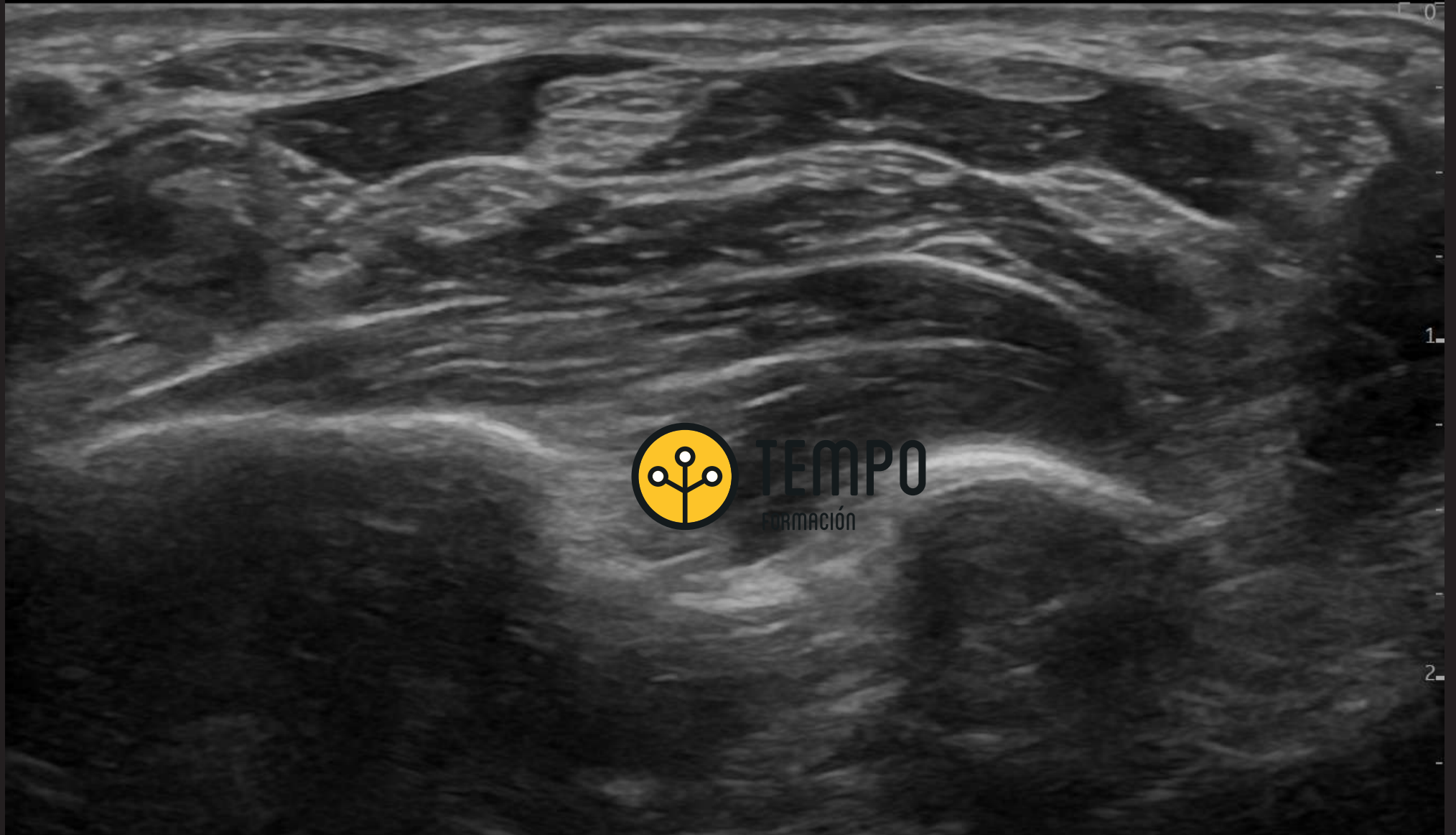

# Corte transversal Tendones Flexores Palmares

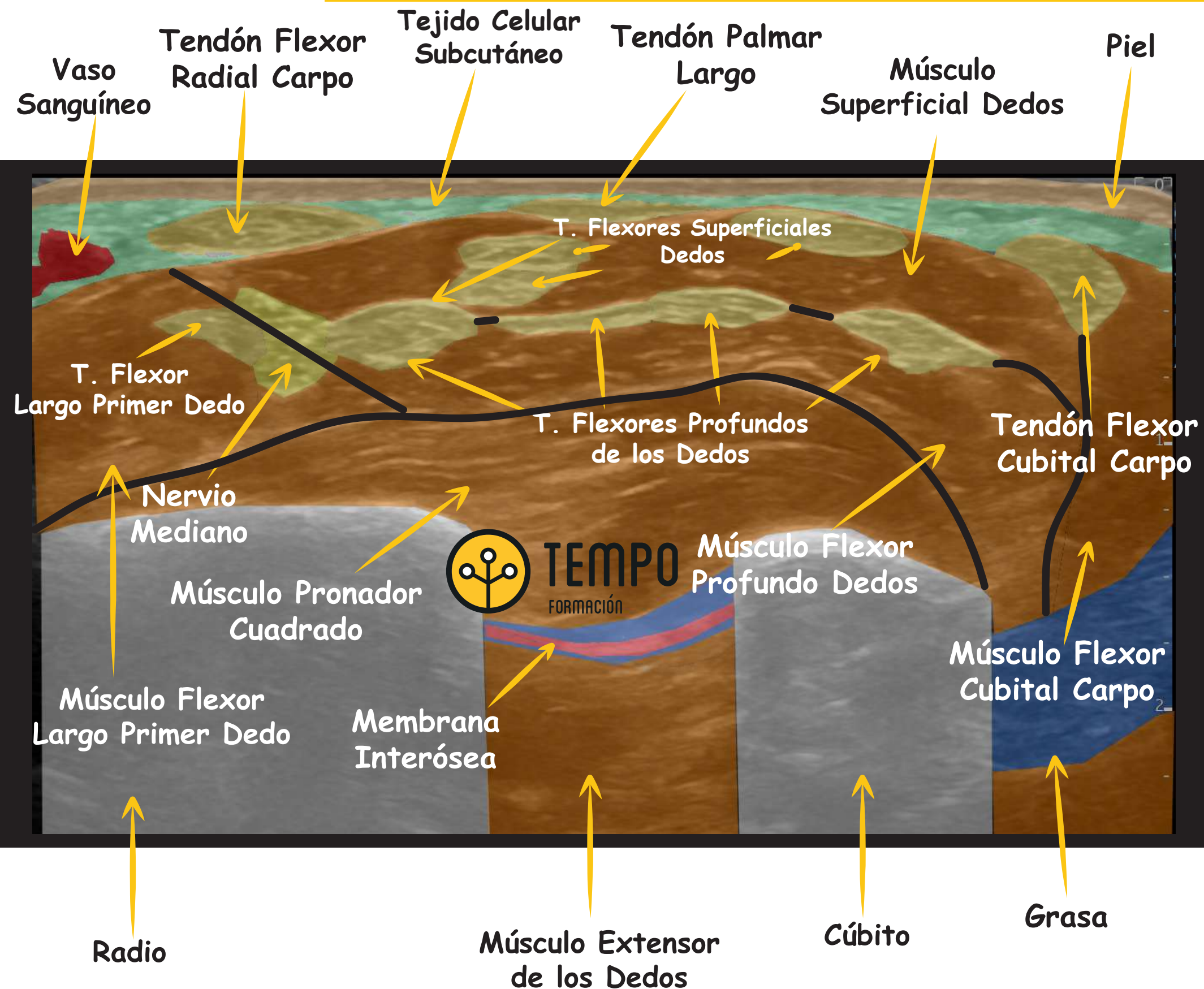

# Corte transversal Canal de Guyon

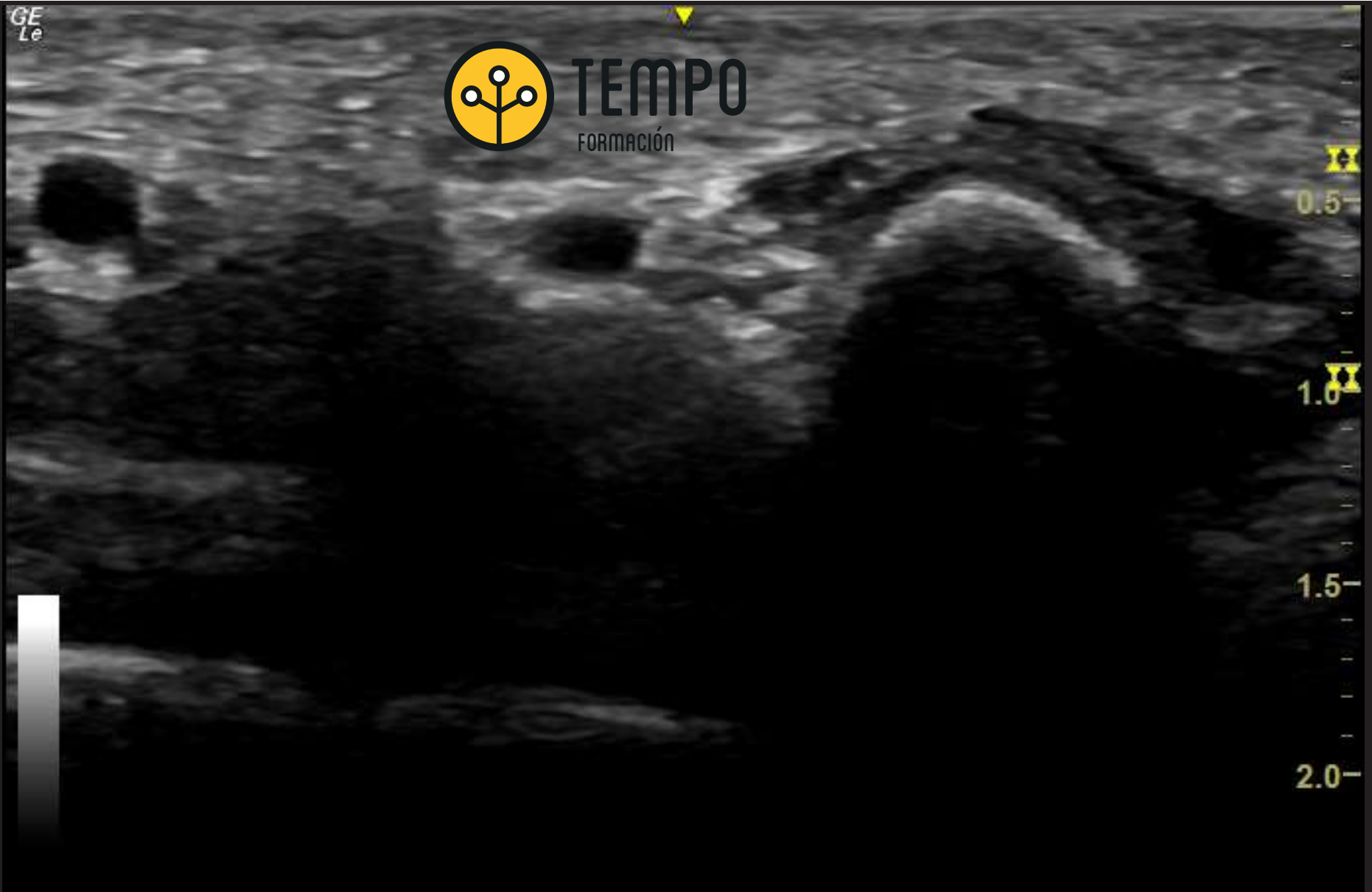

# Corte transversal Canal de Guyon

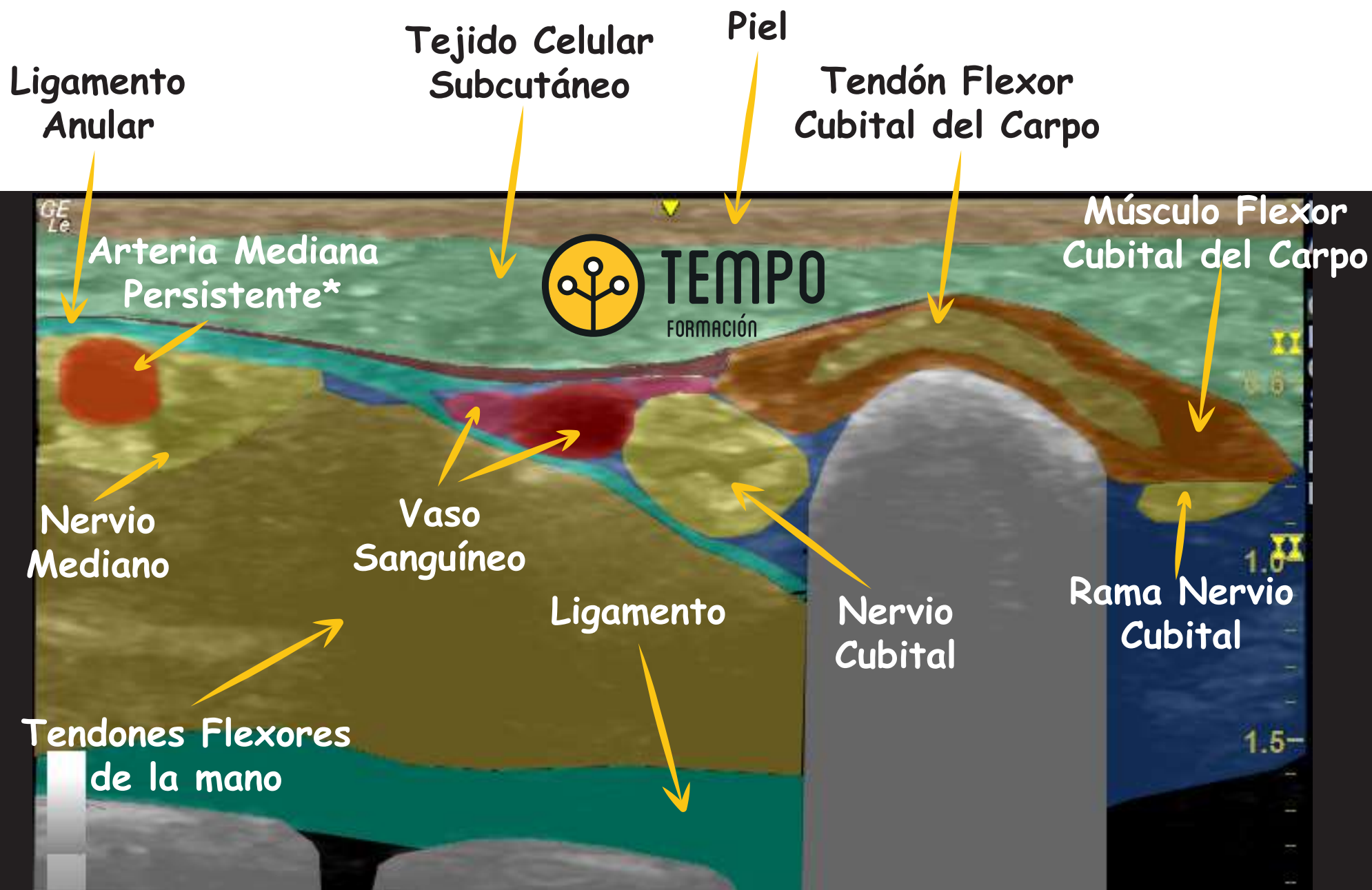

\*Variante anatómica

# Corte longitudinal Ligamento Triangular



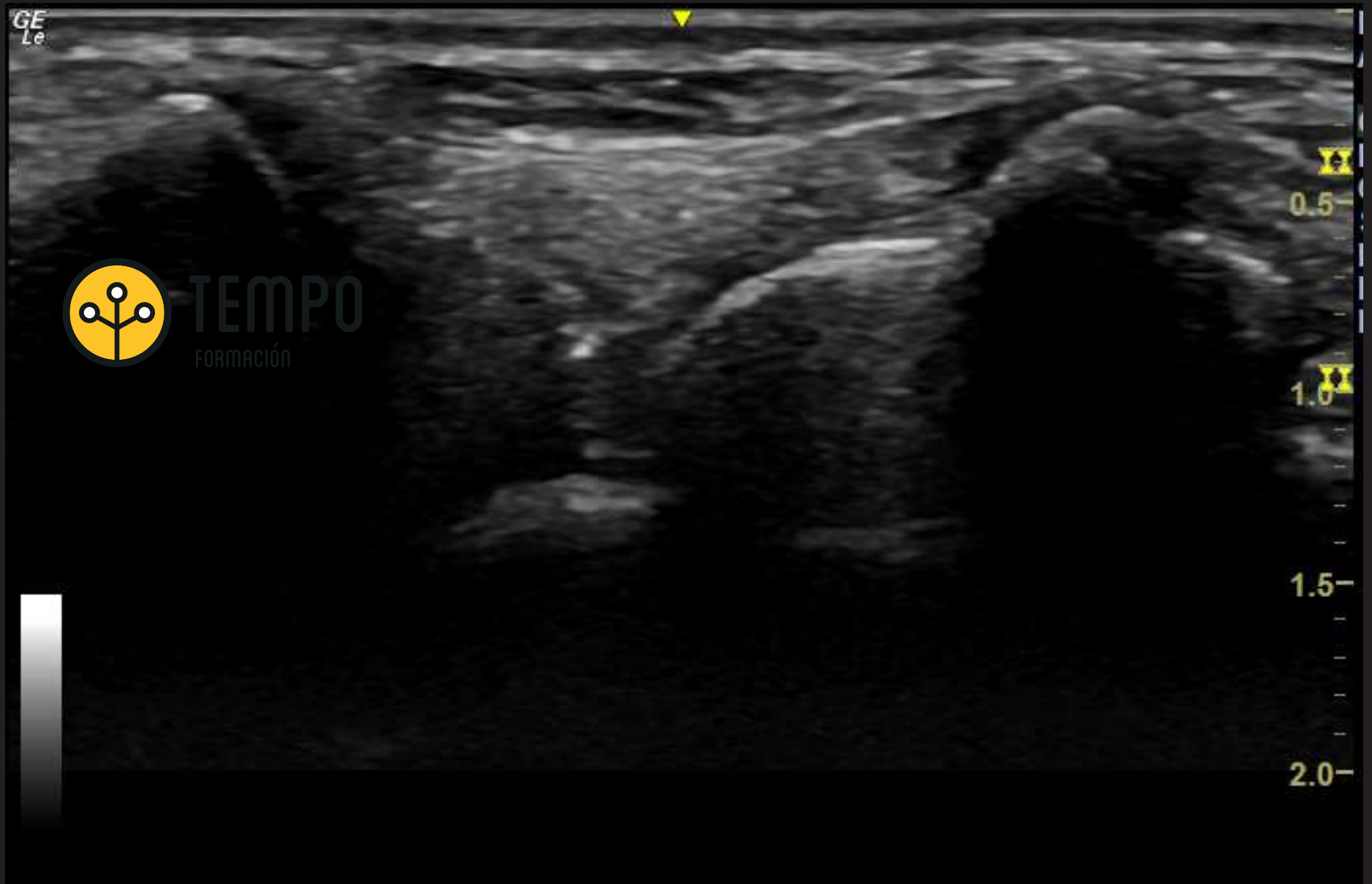

# Corte longitudinal Ligamento Triangular

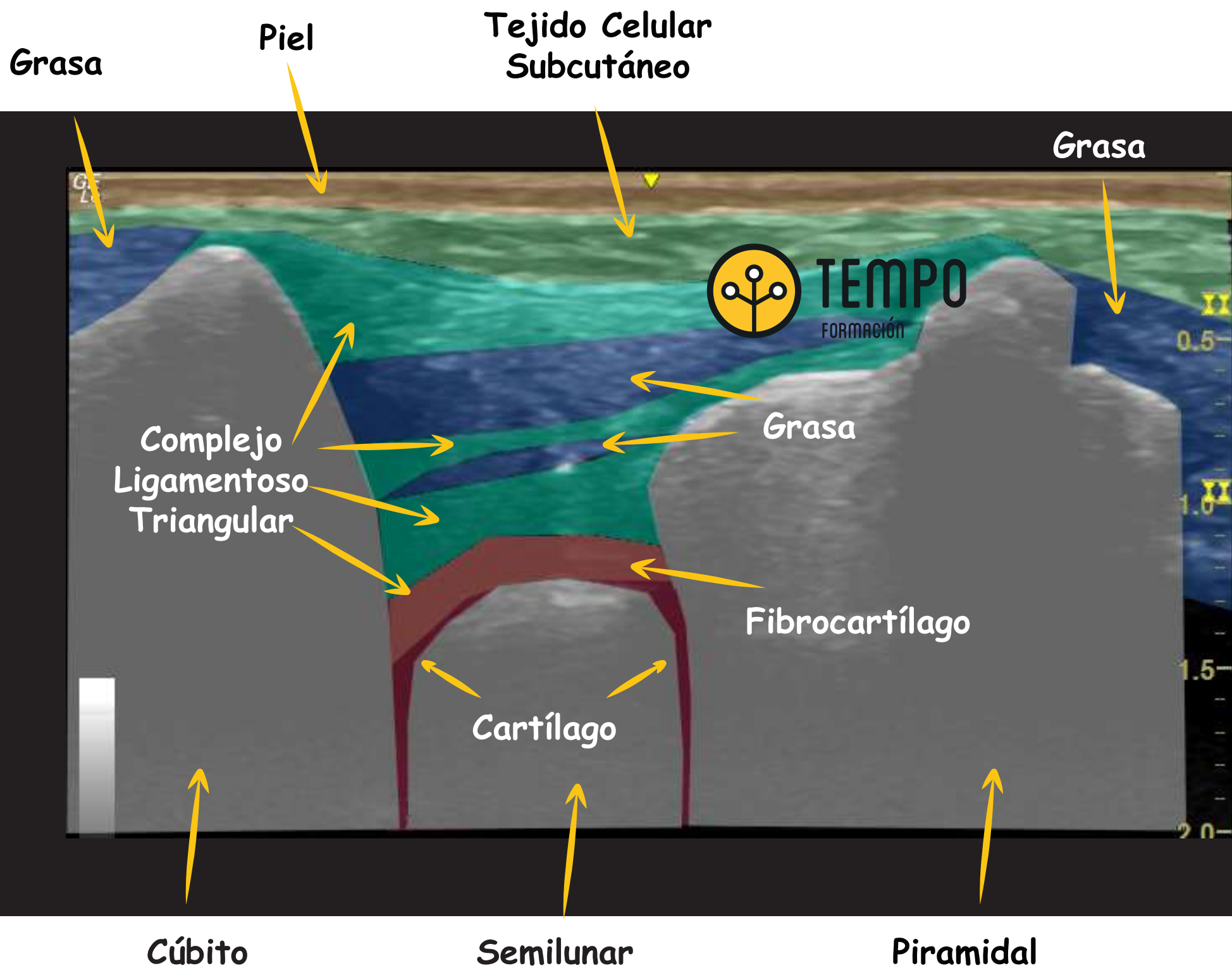

# Corte longitudinal Nervio Mediano y Tendón Flexor Superficial y Profundo en el Túnel del Carpo



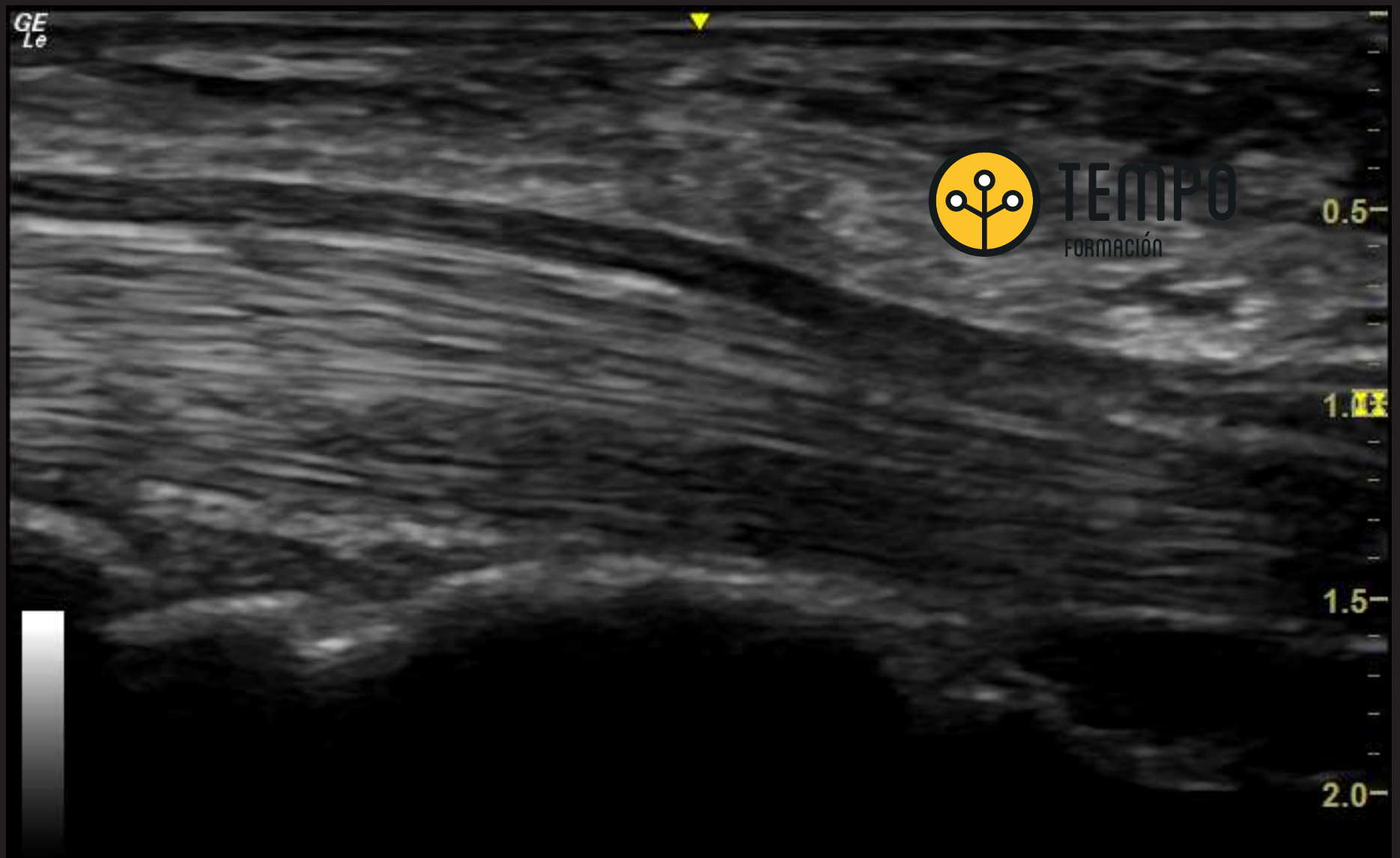

# Corte longitudinal Nervio Mediano y Tendón Flexor Superficial y Profundo en el Túnel del Carpo





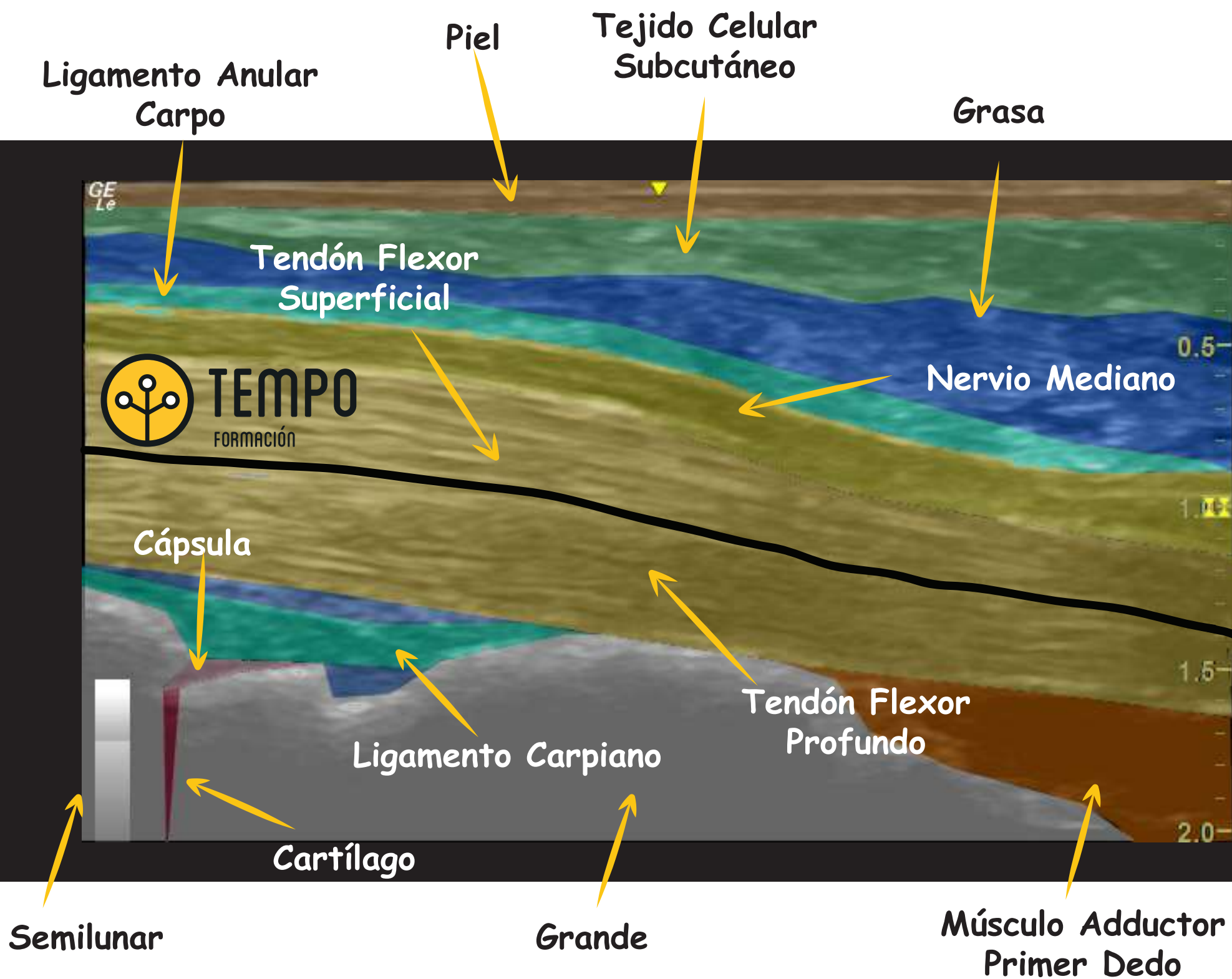

Esperamos que hayas disfrutado y aprendido. La anatomía es fascinante y variable y puede cambiar en cada persona. Si te ha parecido interesante, estamos encantados de preparar más material :)

¿Te puedo pedir un favor?

¿Nos dejarías una Reseña en **Google** y/o **Facebook** para que la gente conozca la Comunidad de Tempo Formación? ¡Tan sólo tienes que pinchar en el botón!

**Facebook**

**Google**